ANATOMIE : GÉNÉRALITÉ ET VOCABULAIRE

MARLÈNE GONZALEZ SANCES 2023-2024



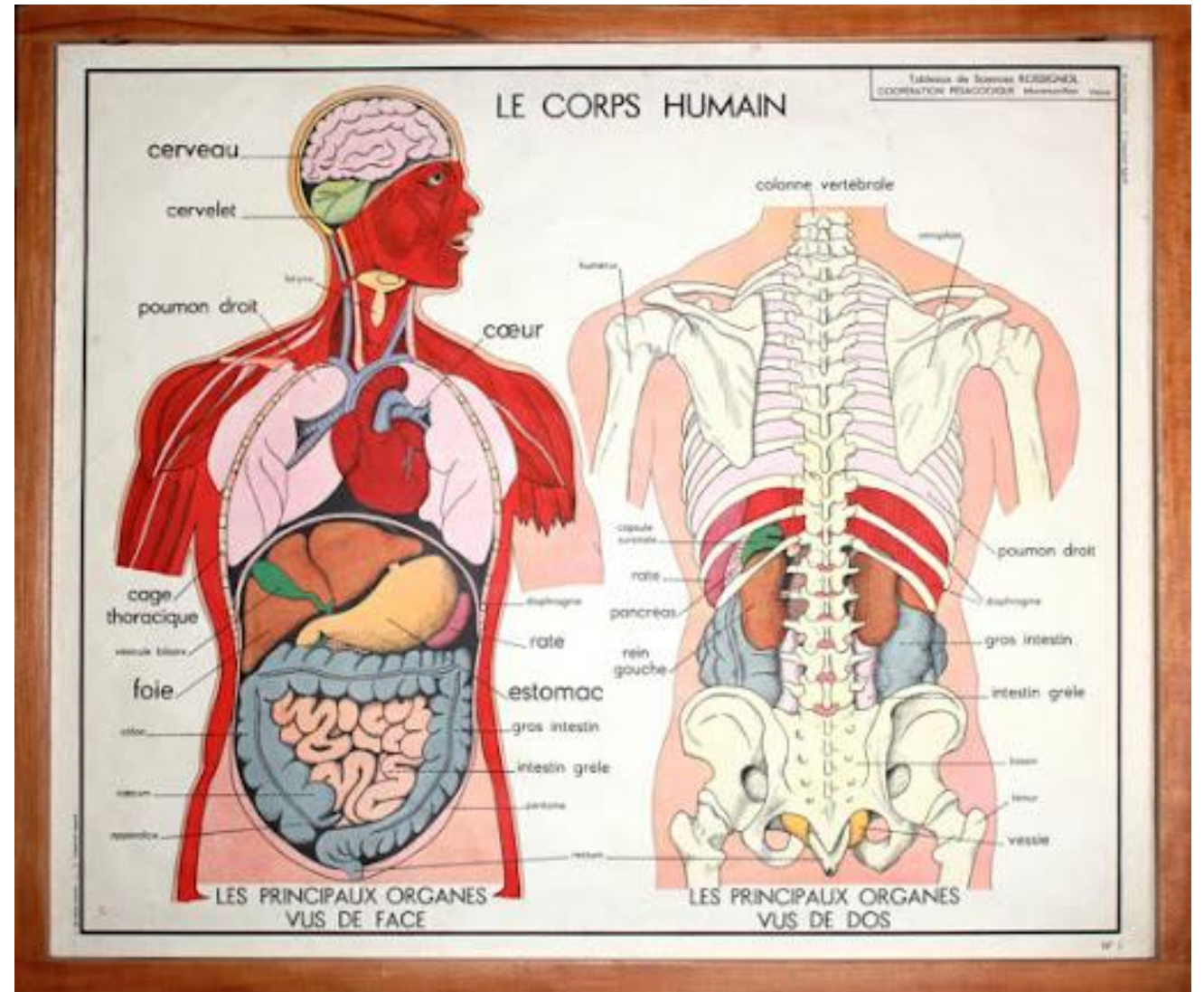

Partie 1 : La position anatomique de référence

La position anatomique de référence



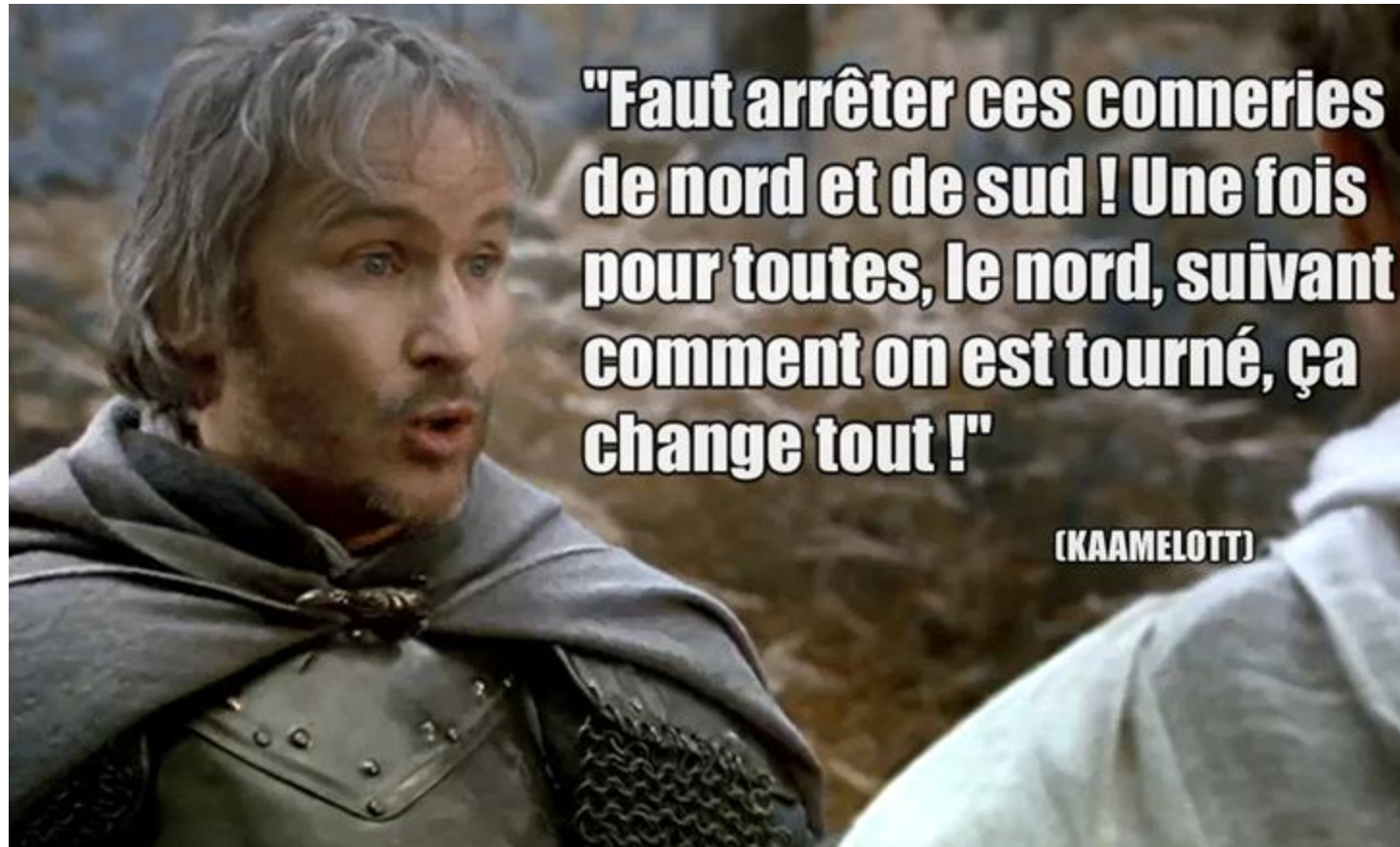

- *Besoin référentiel et vocabulaire précis et commun*
- *Pour tous les corps de métiers*

Exemple : Description d'une main



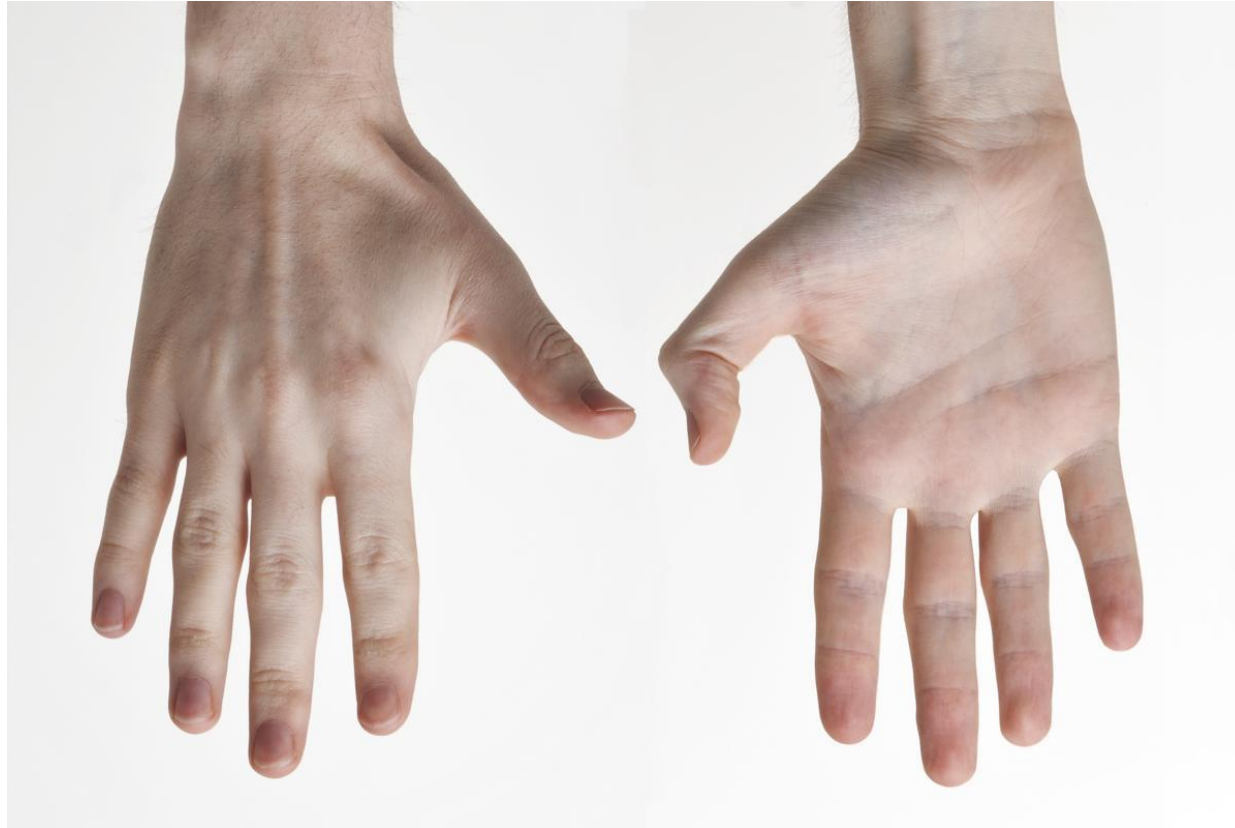

À gauche : ongles apparents pouce à droite

À droite : face palmaire pouce à gauche formant un angle à 90 degrés

La position anatomique de référence

- Description anatomique universelle

→ **Bien retenir cette position et s'y référer systématiquement**

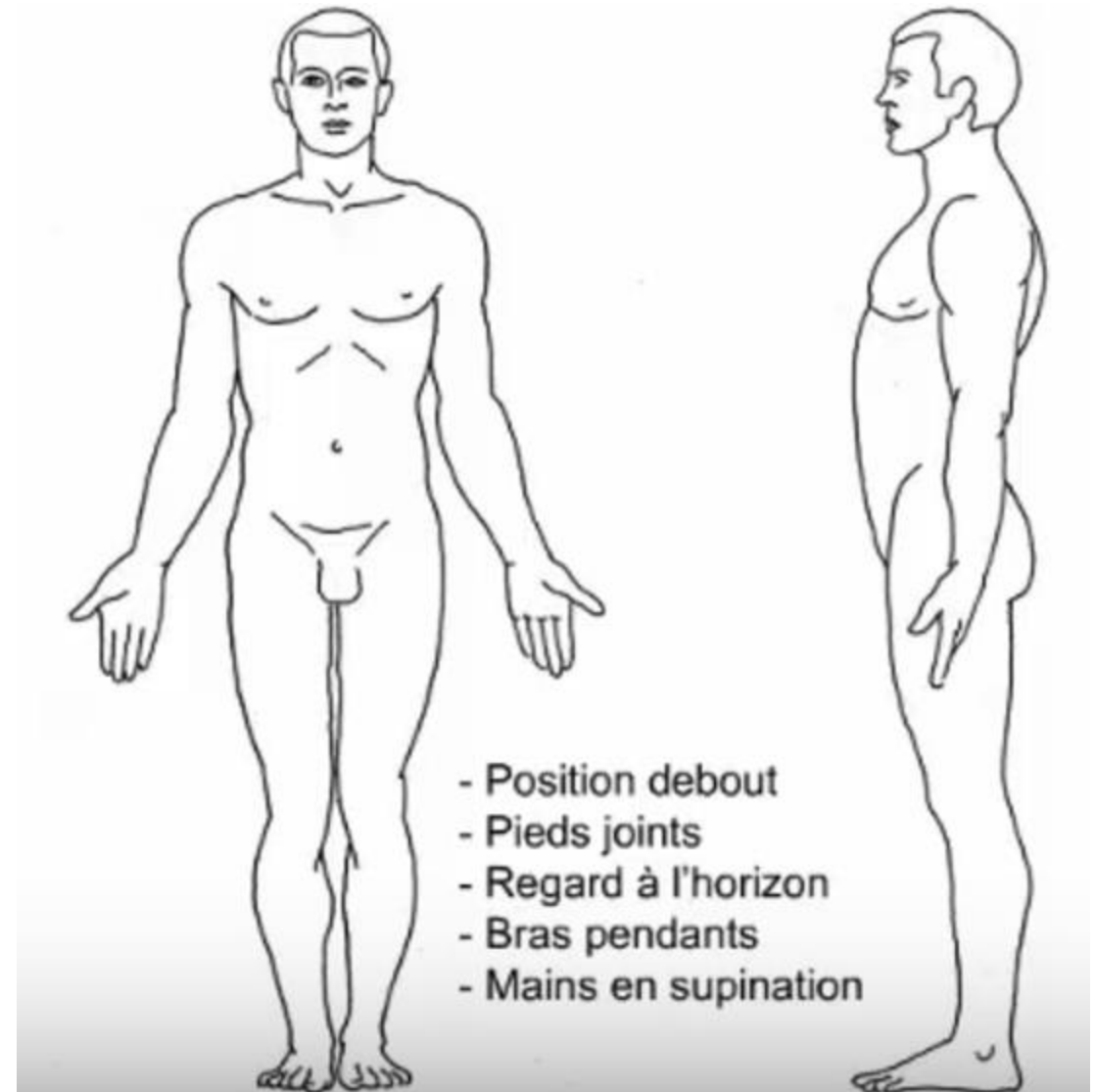

1. AXES ANATOMIQUES DE RÉFÉRENCE

1- Les axes anatomiques de référence

AXE DE RÉFÉRENCE

- axe vertical
- cranio-caudal
- de la tête aux pieds par le milieu du corps



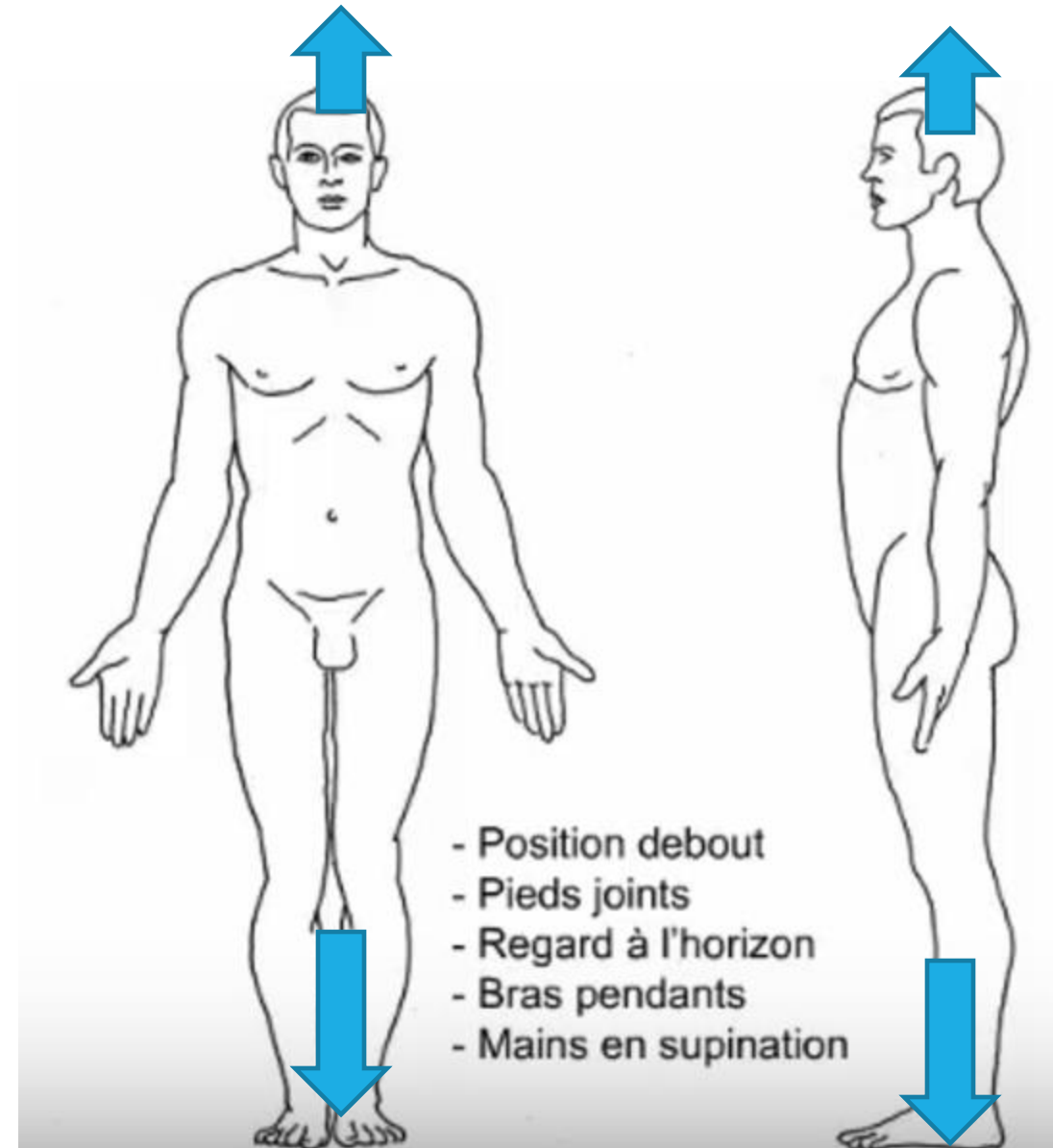

1- Les axes anatomiques de référence

AXE TRANSVERSAL

- De gauche à droite



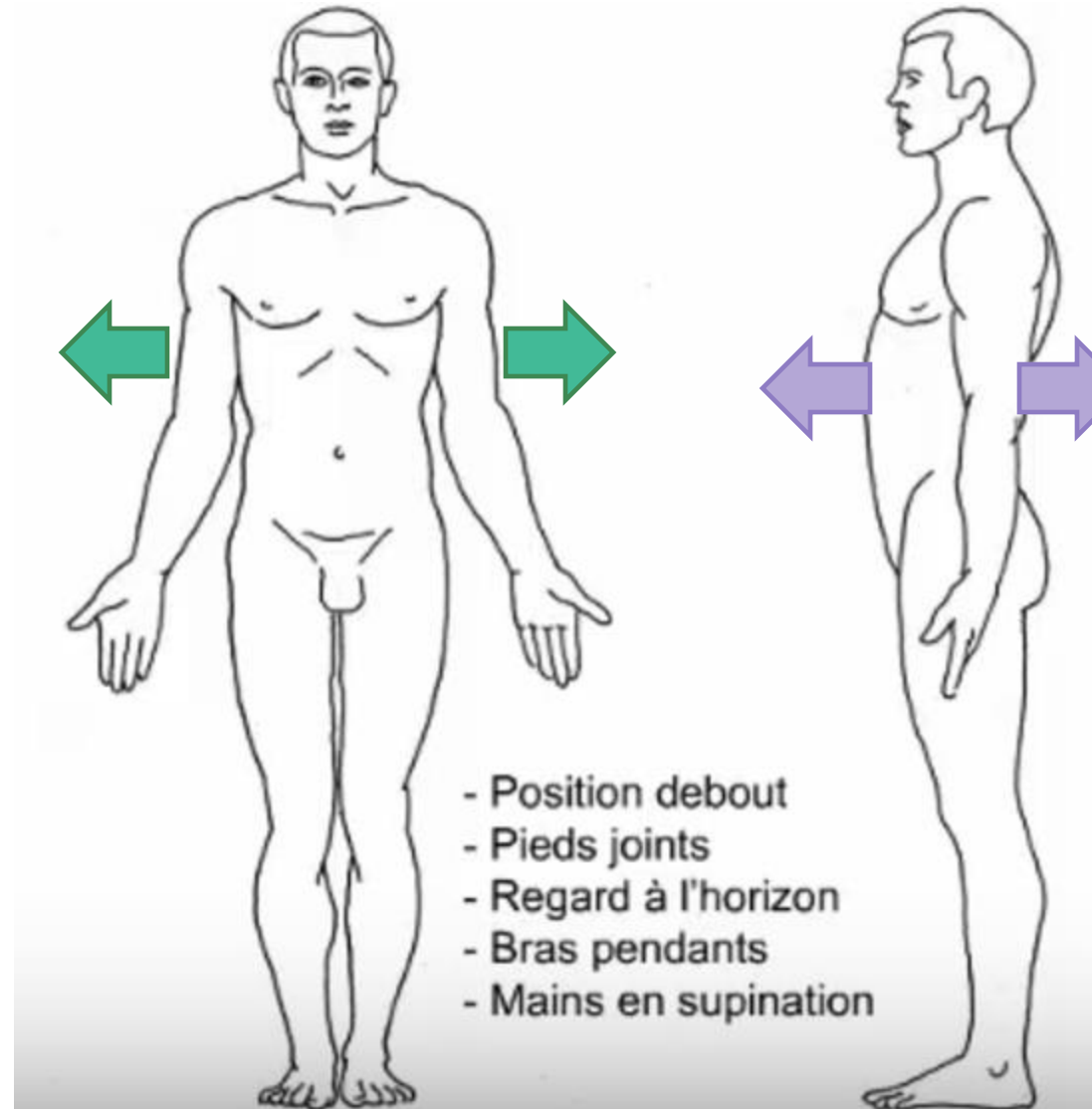

AXE SAGITTAL

(du latin sagitta : la flèche)

- transfixiant
- du ventre vers le dos

2. PLANS ANATOMIQUES

2- Plans anatomiques

Le plan frontal

- plan vertical
- partie antérieure (ventrale)
- partie postérieure (dorsale)

Le plan sagittal

- plan verticale
- sépare la droite de la gauche.



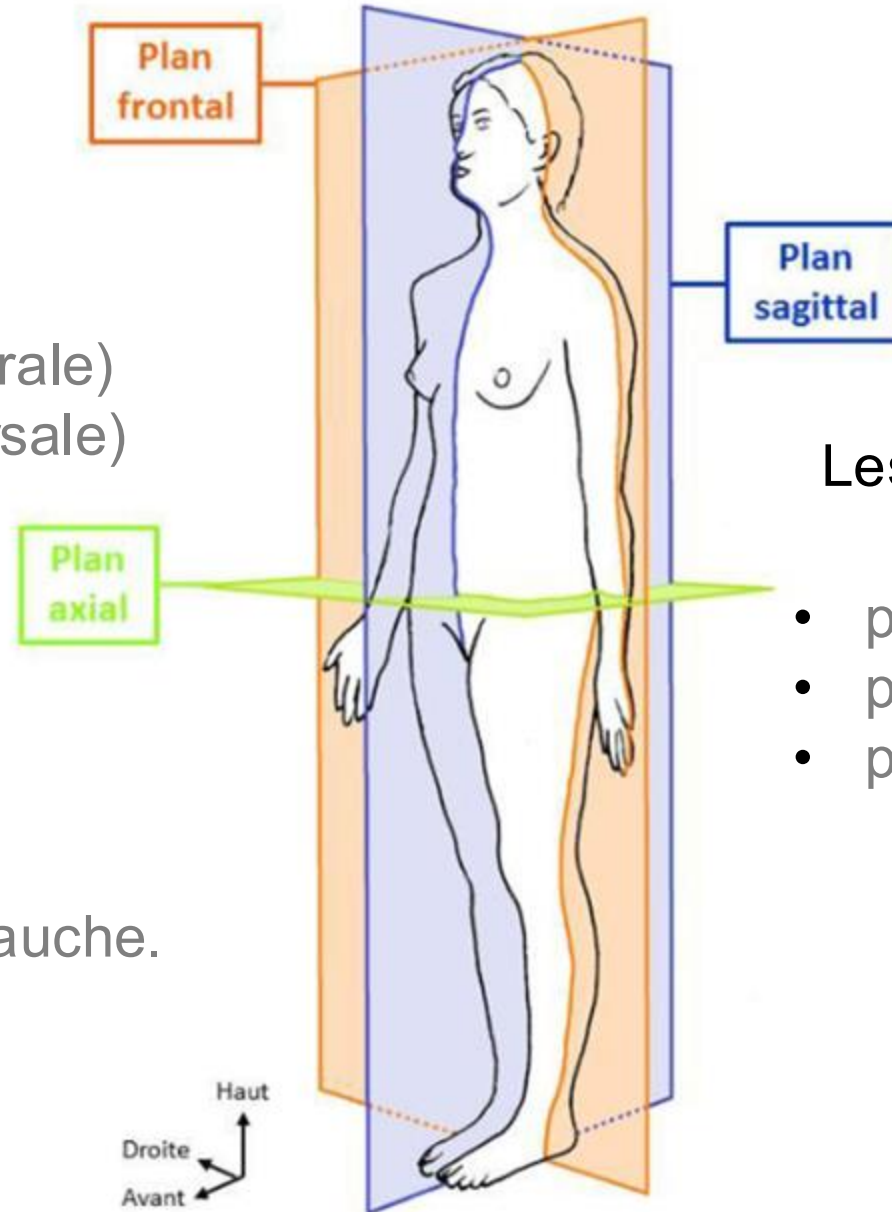

Les plans axiaux (ou transversaux)

- plan horizontal
- partie supérieure (crâniale)
- partie inférieure (caudale).

2- Plans anatomiques



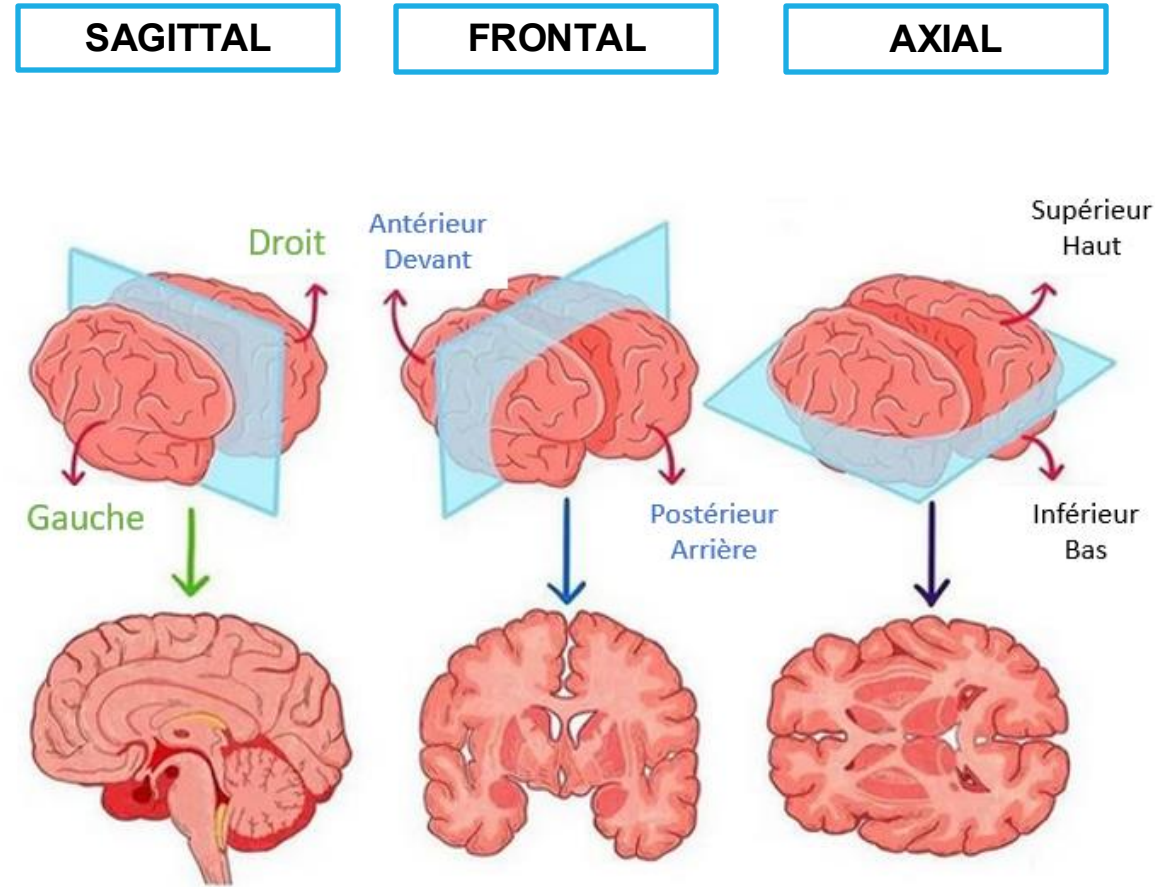

3. QUALIFICATIFS D'ORIENTATION - RAPPORT ANATOMIQUE

3 QUALIFICATIFS D'ORIENTATION - RAPPORT ANATOMIQUE

Un rapport anatomique est une relation entre deux tissus ou organes qui décrit leur positionnement relatif l'un par rapport à l'autre.

Médial (vers axe de référence = centre) / Medulla
Latéral (éloigné axe de référence) / Cortex

Ventral (devant plan frontal)
Dorsal (derrière plan frontal)

Pour le tronc : Crânial (vers tête) - Caudal (vers pieds)

Membres sup inf : Proximal (vers tronc) Distal (vers doigts)

Superficiel (vers extérieur organisme/peau) - Profond (vers l'intérieur du corps)

Homolatéral (même côté axe) - Controlatéral (côté opposé de l'axe de référence)

