PHYSIOLOGIE ŒSOPHAGIENNE – DÉGLUTITION

- Les différentes phases de la déglutition
 - Phase orale
 - Phase pharyngée
 - Phase œsophagienne

PHASE ORALE



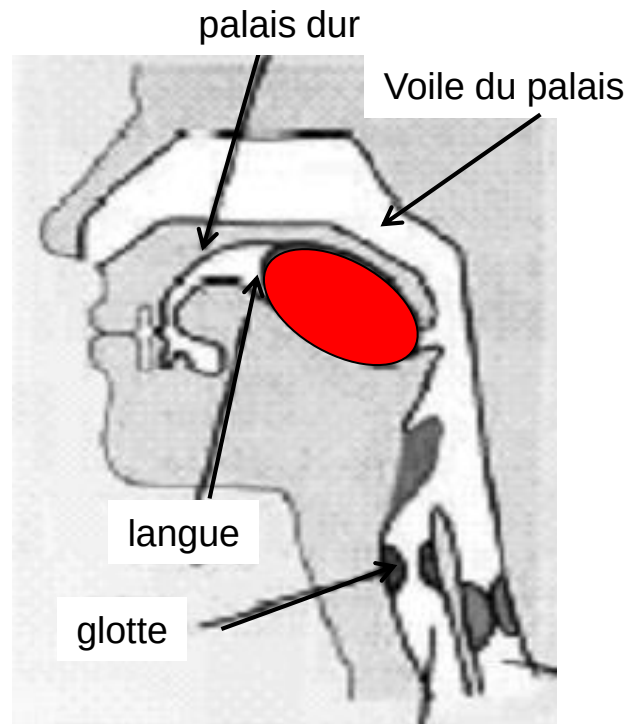

- Phase préparatoire
 - Mastication
 - Salivation
 - Collection dans la chambre de propulsion de la langue



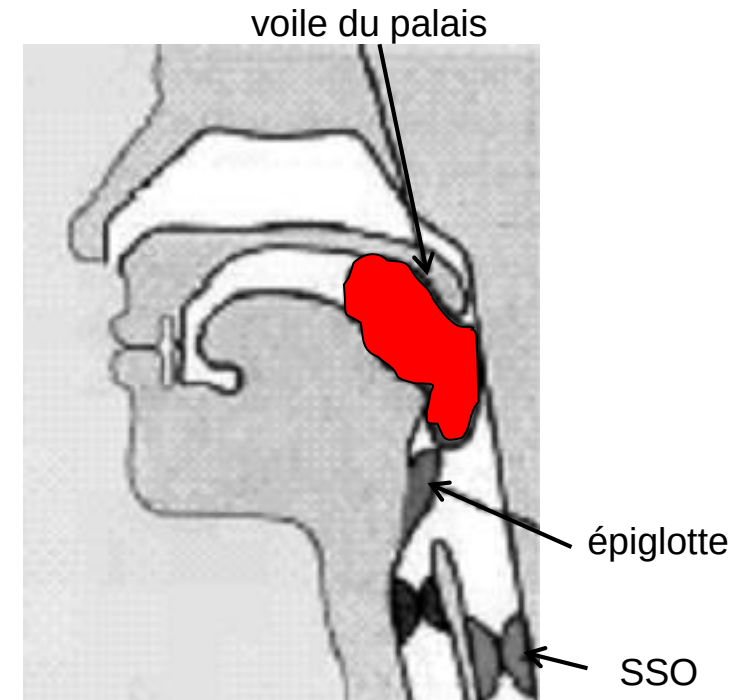

- Phase orale proprement dite
 - Contraction linguale
 - Fermeture des fosses nasales (voile du palais)

PHASE PHARYNGÉE

- Phase réflexe
- Configuration du pharynx en tractus alimentaire
- Propulsion du bol alimentaire par onde de contraction pharyngée
- Puis reconfiguration du pharynx en tractus respiratoire



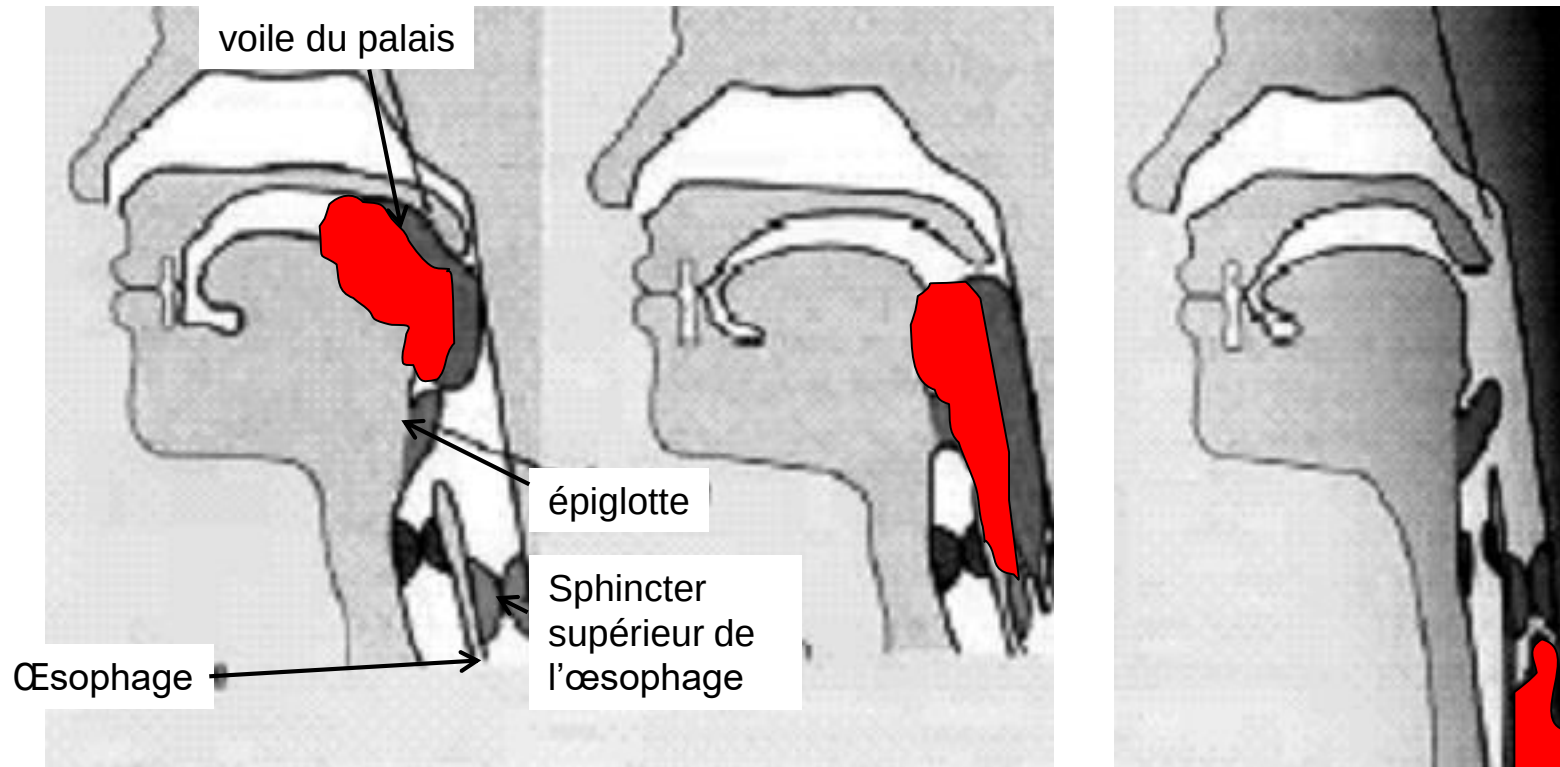

PHASE ŒSOPHAGIENNE

- Pas d'activité motrice spontanée dans l'œsophage
- Contractions œsophagiennes péristaltiques
 - Initiées par la déglutition
 - Secondaires à une distension œsophagienne

PHASE ŒSOPHAGIENNE



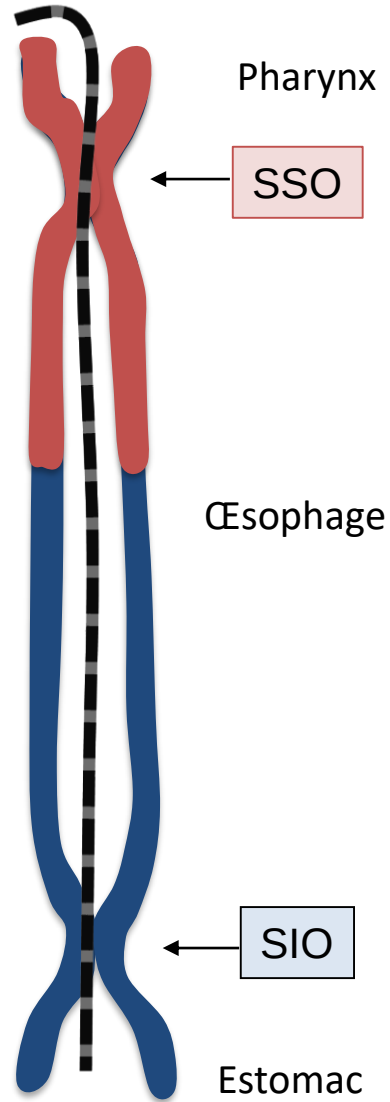

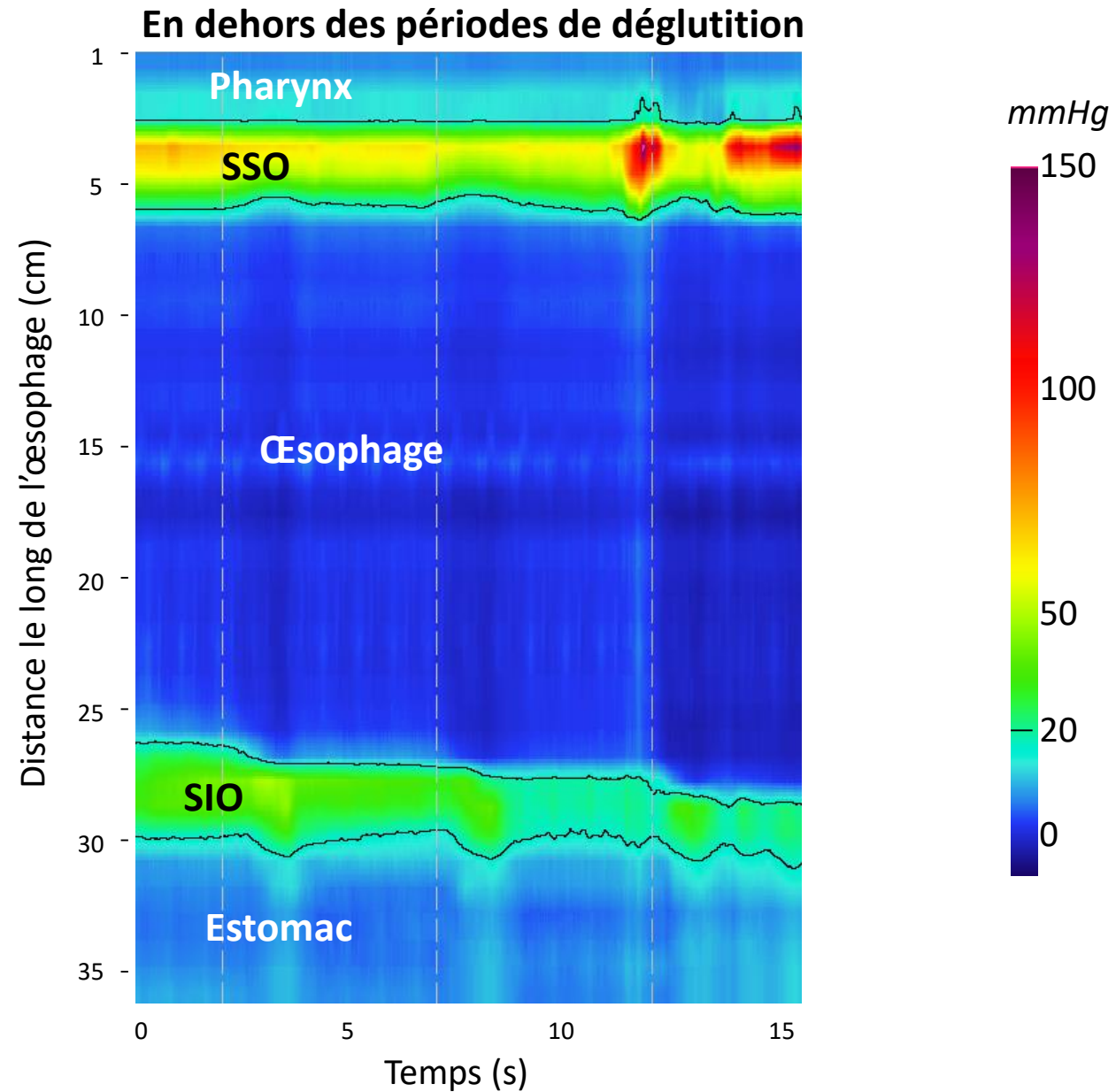

PHASE ŒSOPHAGIENNE



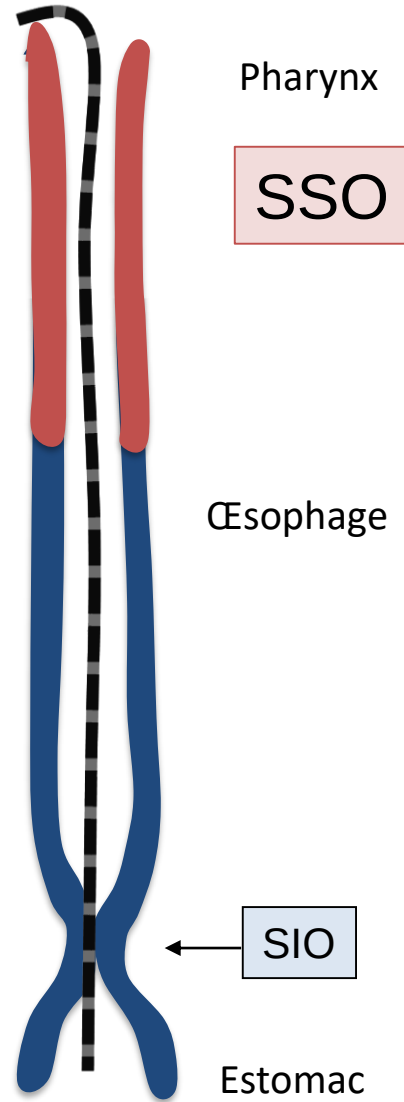

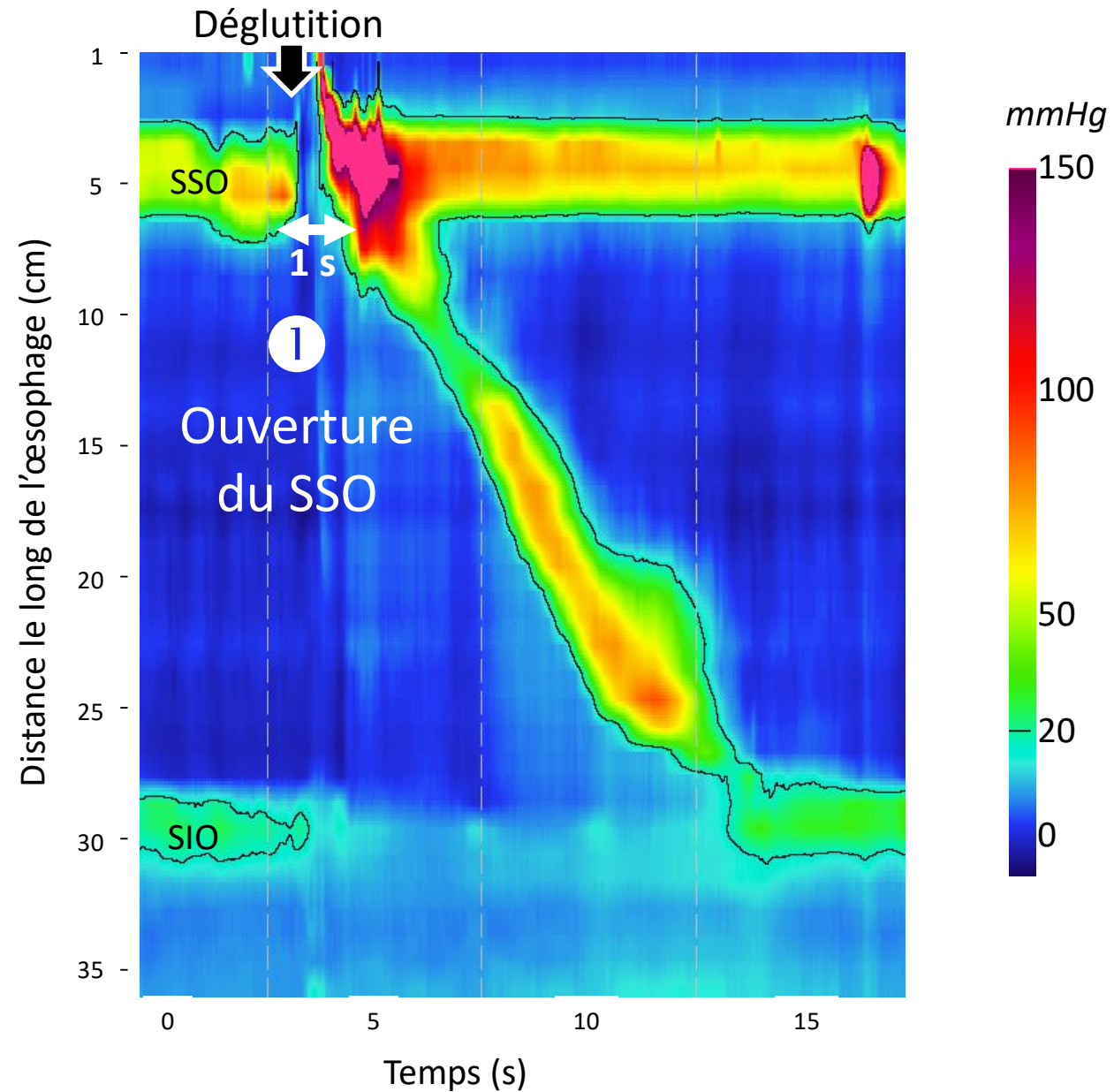

2025



2025



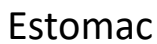

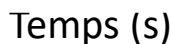

PHASE ŒSOPHAGIENNE



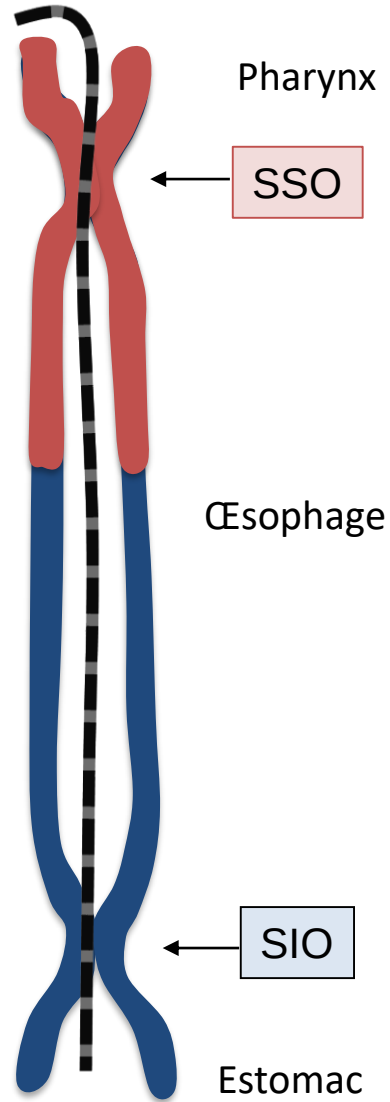

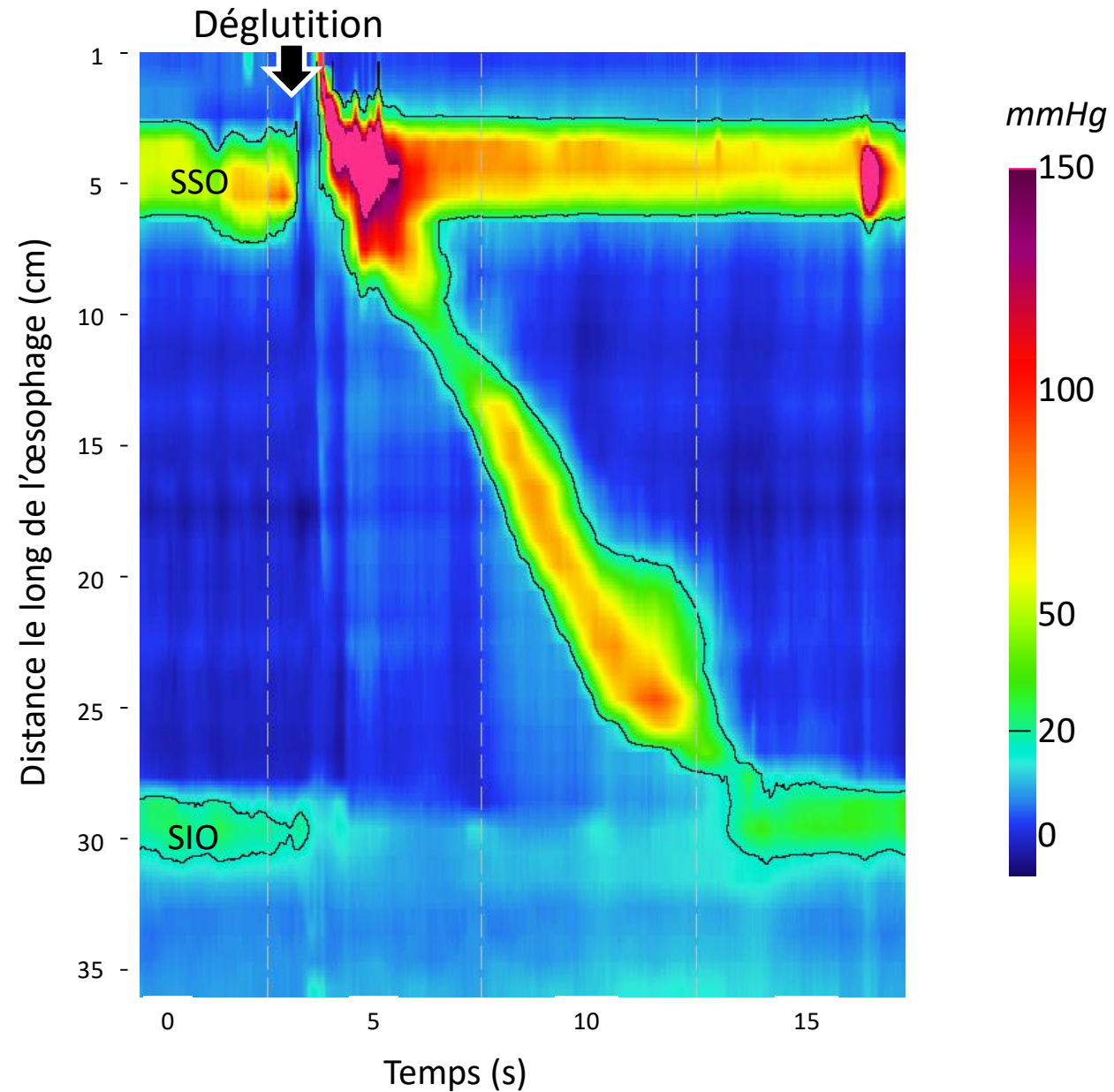

CONTRÔLE DE LA MOTRICITÉ ŒSOPHAGIENNE



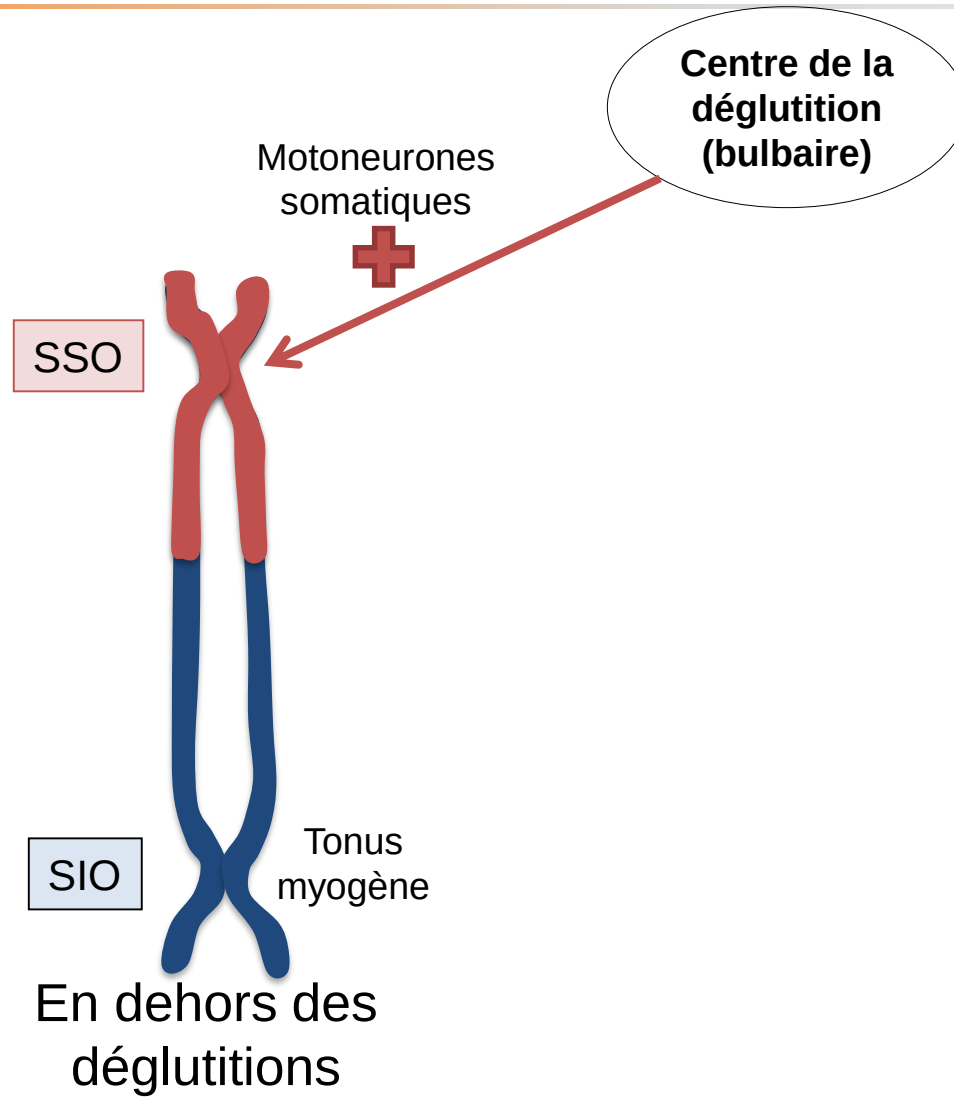

CONTRÔLE DE LA MOTRICITÉ ŒSOPHAGIENNE



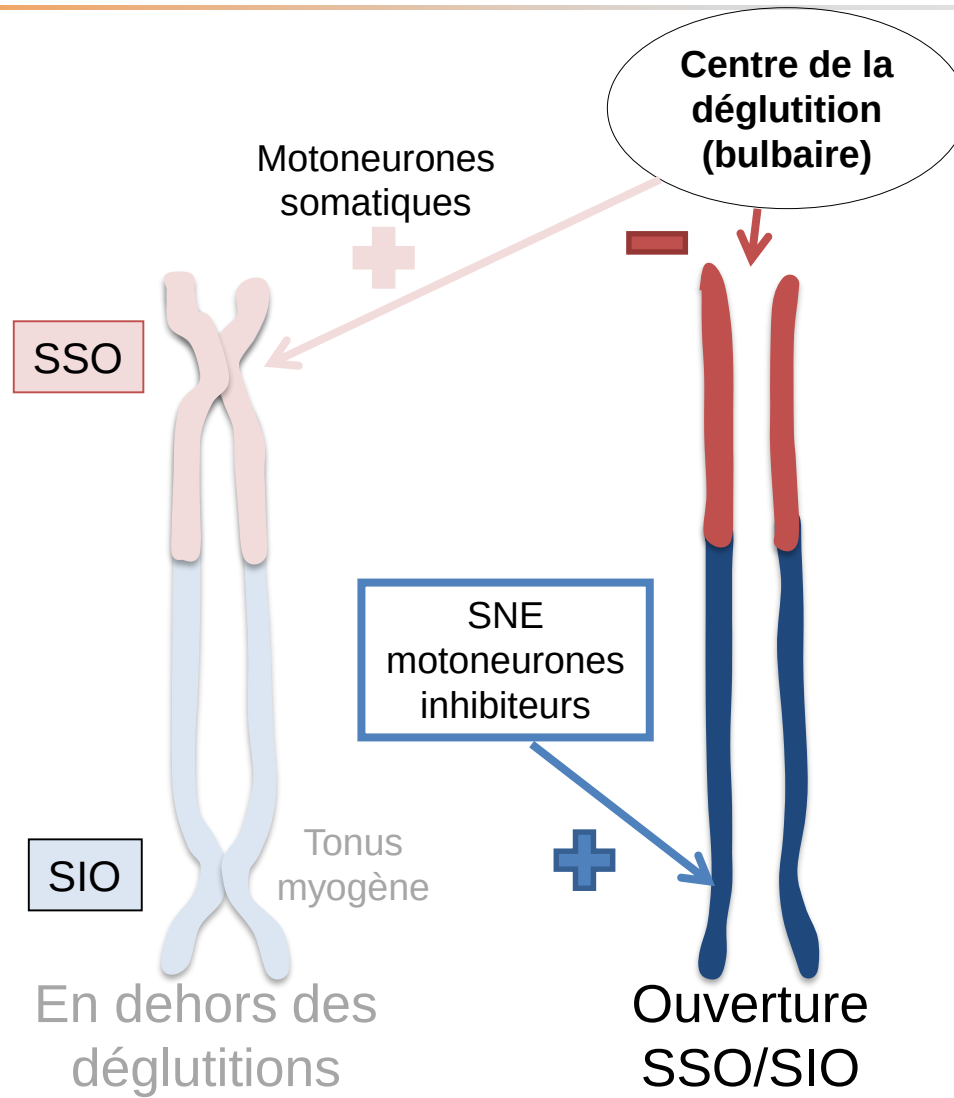

CONTRÔLE DE LA MOTRICITÉ ŒSOPHAGIENNE



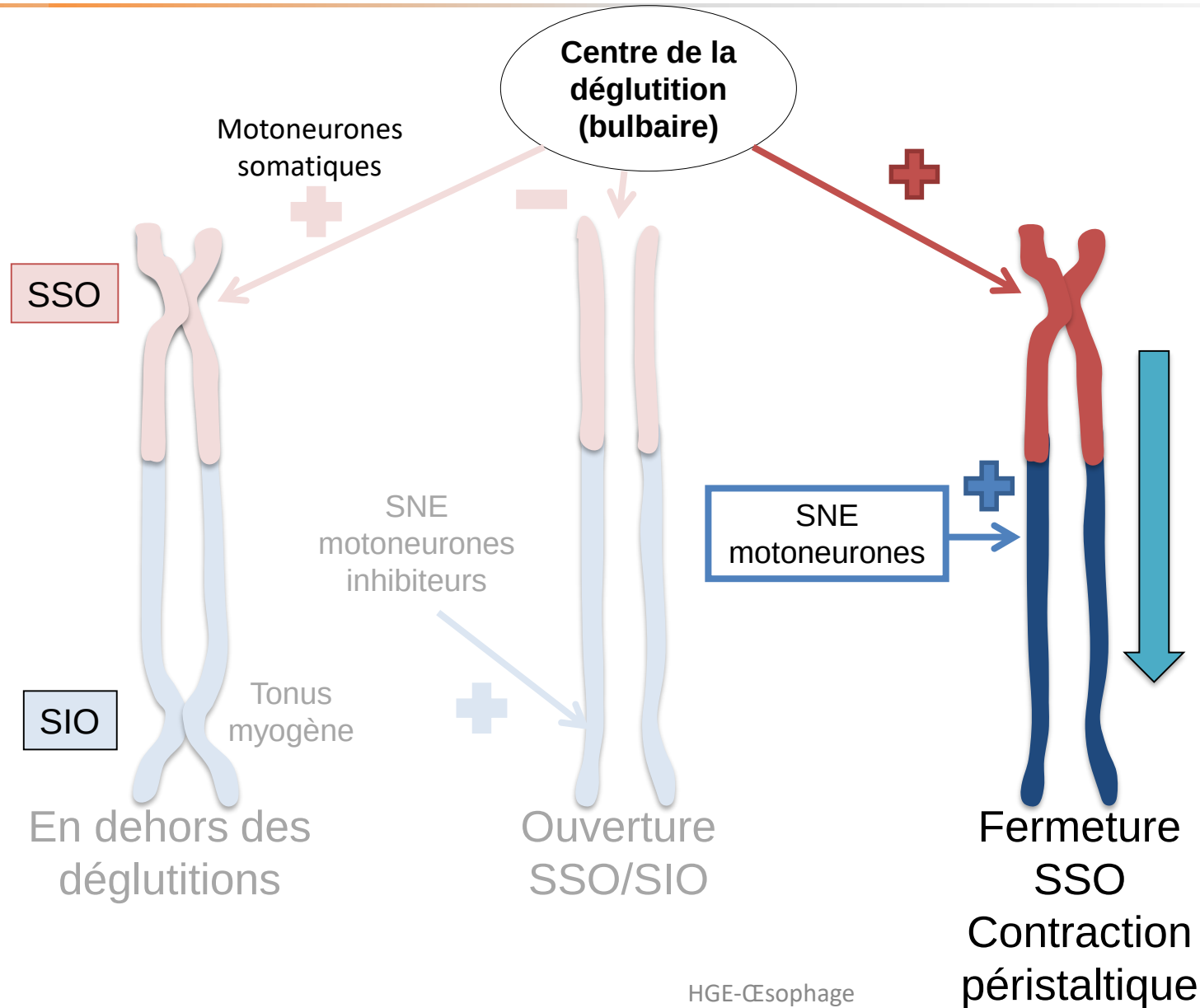

CONTRÔLE DE LA MOTRICITÉ ŒSOPHAGIENNE



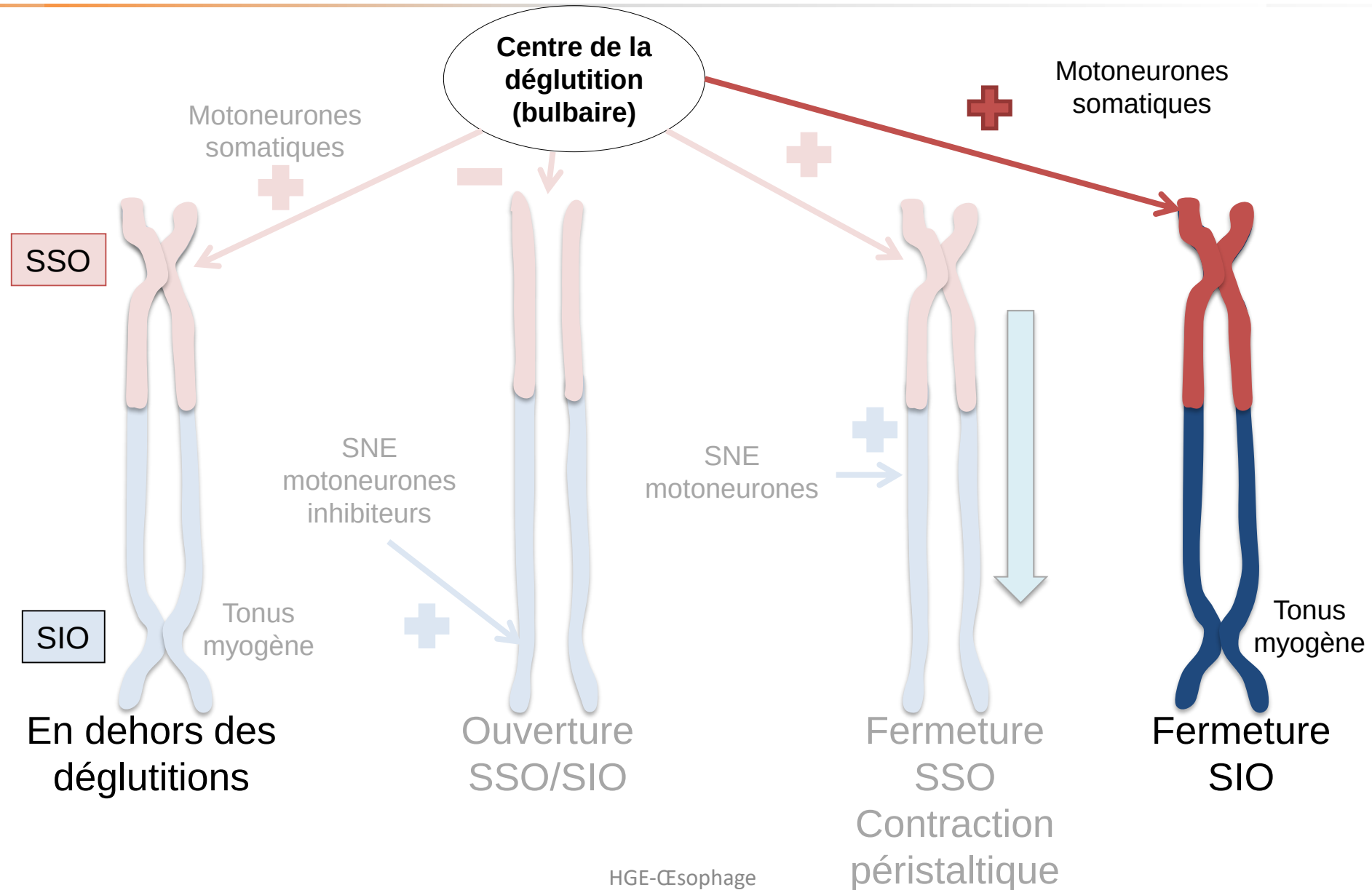

CONTRÔLE DE LA MOTRICITÉ ŒSOPHAGIENNE

