Grande et petite circulation



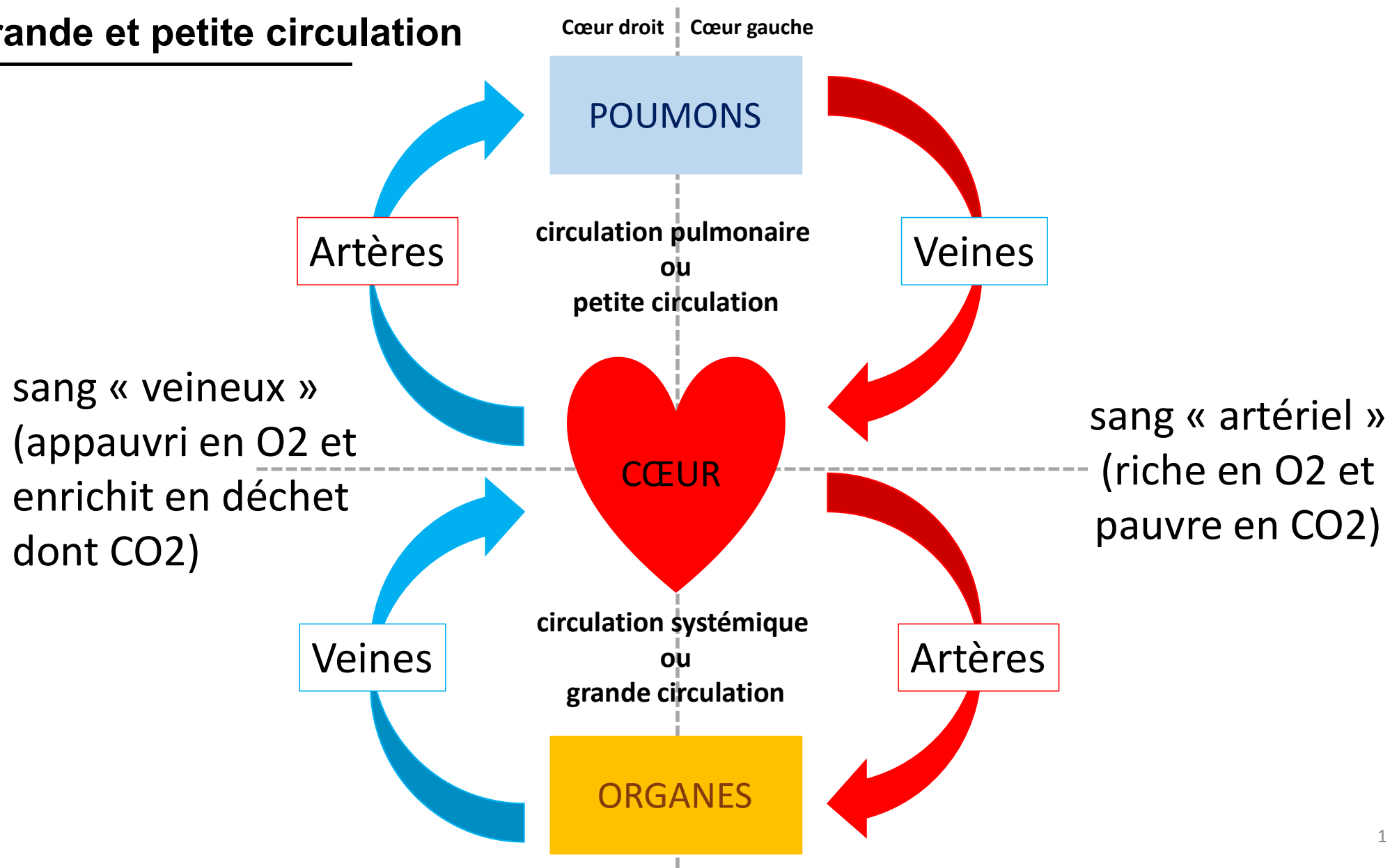

Anatomie du cœur.

Oreille = atrium

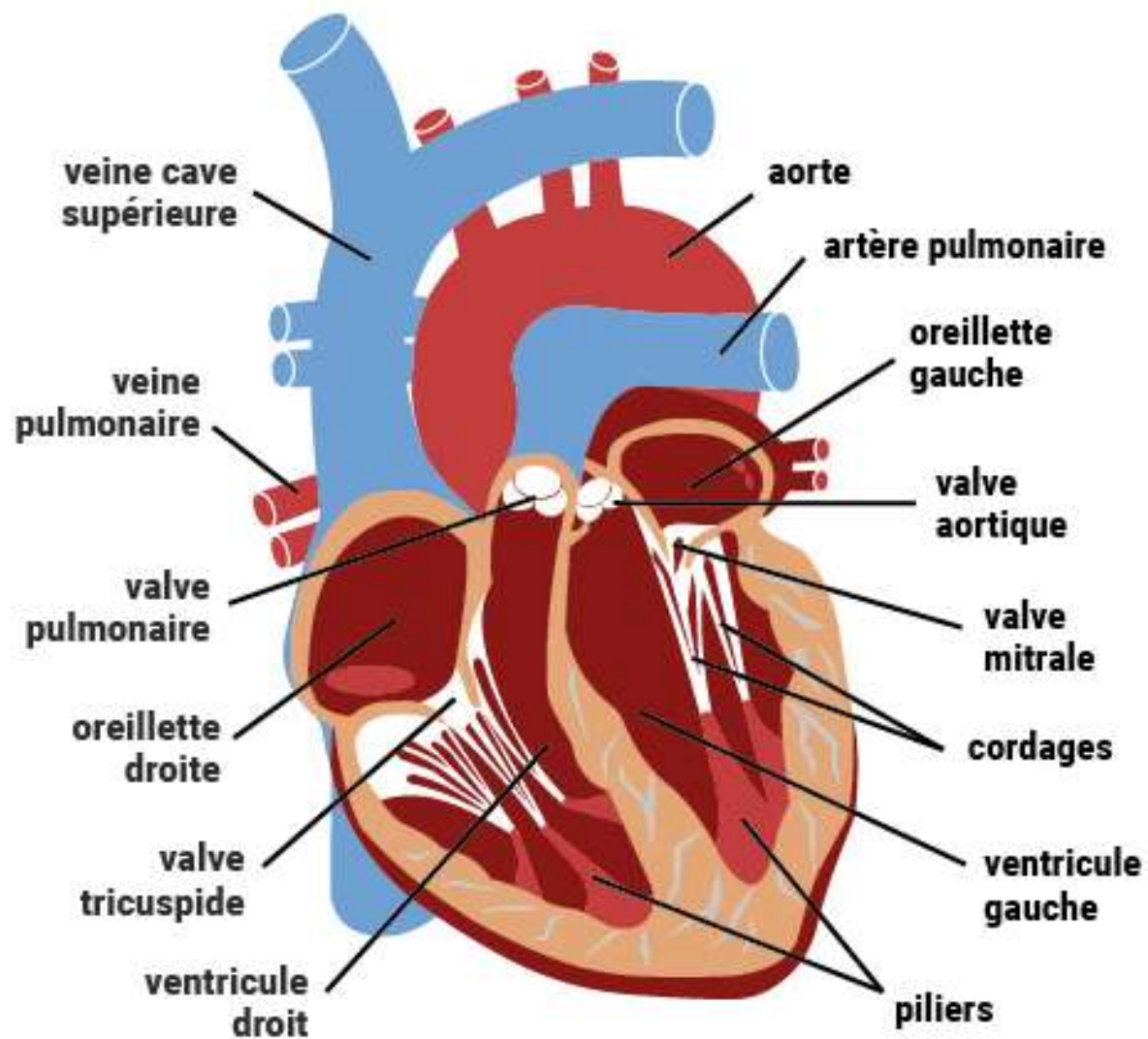

Anatomie du cœur : le tissu cardionecteur (innervation intrinsèque).

Oreille = atrium



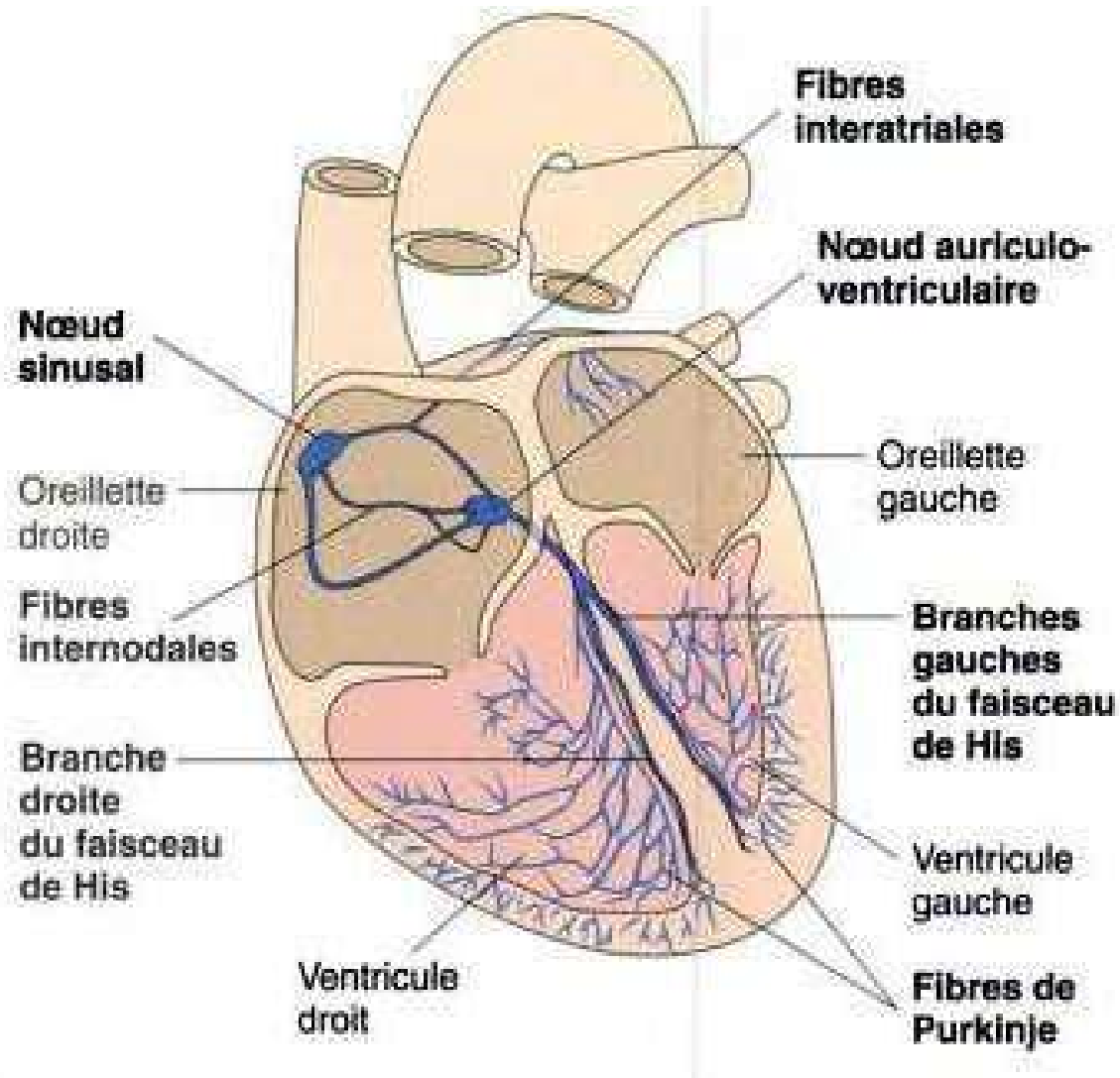

Le cycle cardiaque.



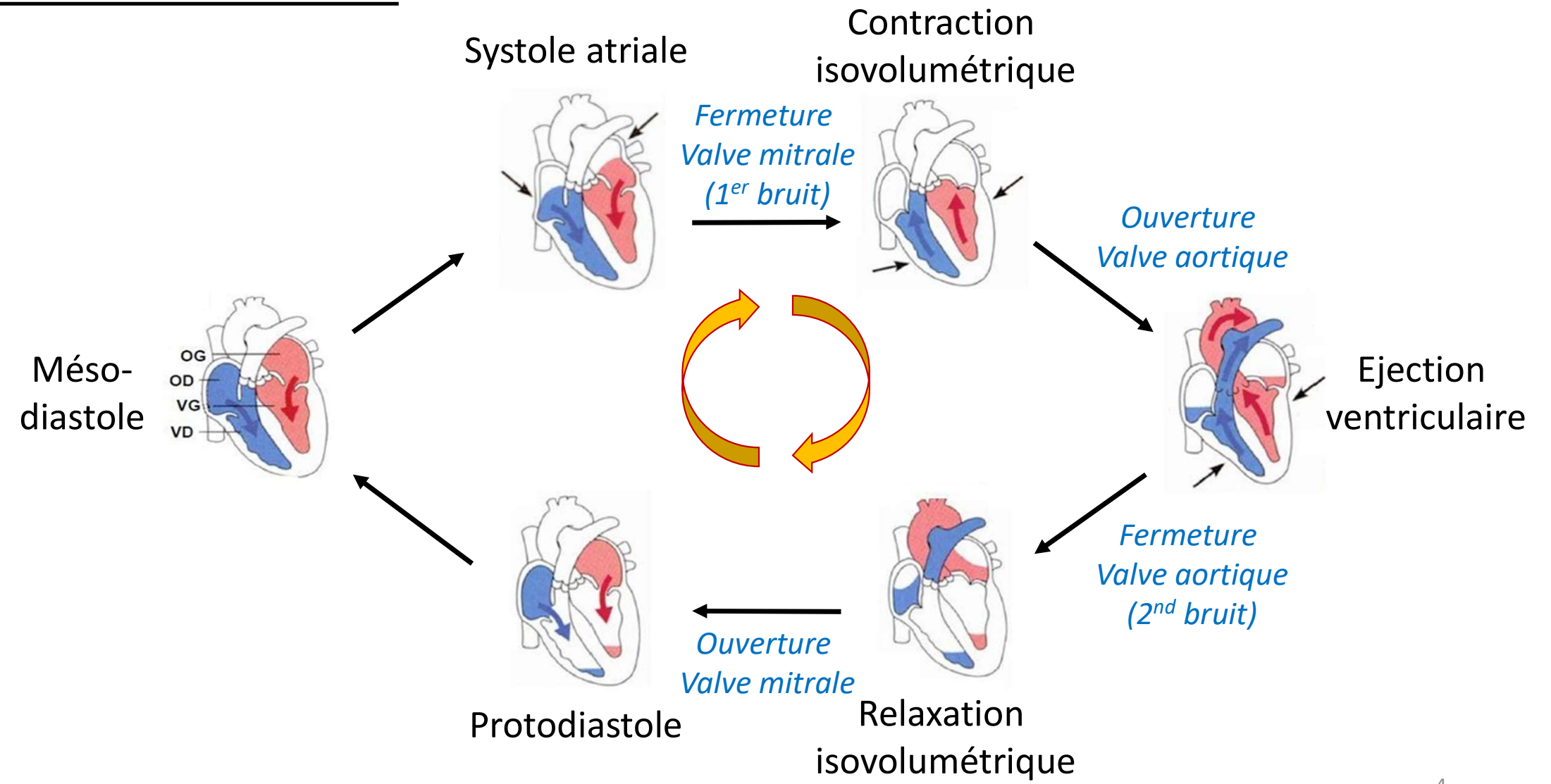

L'innervation extrinsèque.

Les nerfs cardiaques sympathiques : augmentation FC et force du cœur.

Le nerf vague (parasympathique) : diminution FC.
Xième paire de nerf cranien

