

Orthèse du membre inférieur chez le patient neurologique central : cas clinique fréquent en petit appareillage de série

Dr Dorian Roussel

CMPR neurologique Lay St Christophe

17 janvier 2025

Contexte

- H 35 ans
- Hémiplégie droite post TC
- Marche avec canne tripode
- Parésie des releveurs + spasticité des fléchisseurs plantaires MAS 1 S et GN (vs 2 avant toxines)



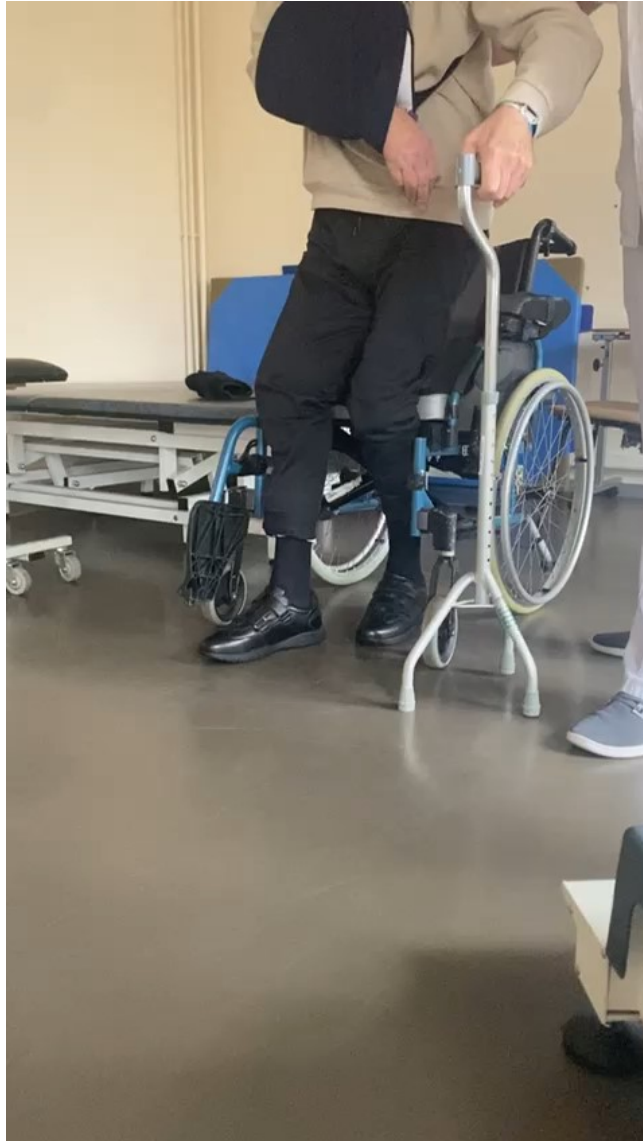

Description

Equin de cheville avec varus en phase oscillante

- Fauchage
- Attaque du pas par le bord externe
- Demi tour très décomposé

Quel releveur en première intention ?

Releveur liberté



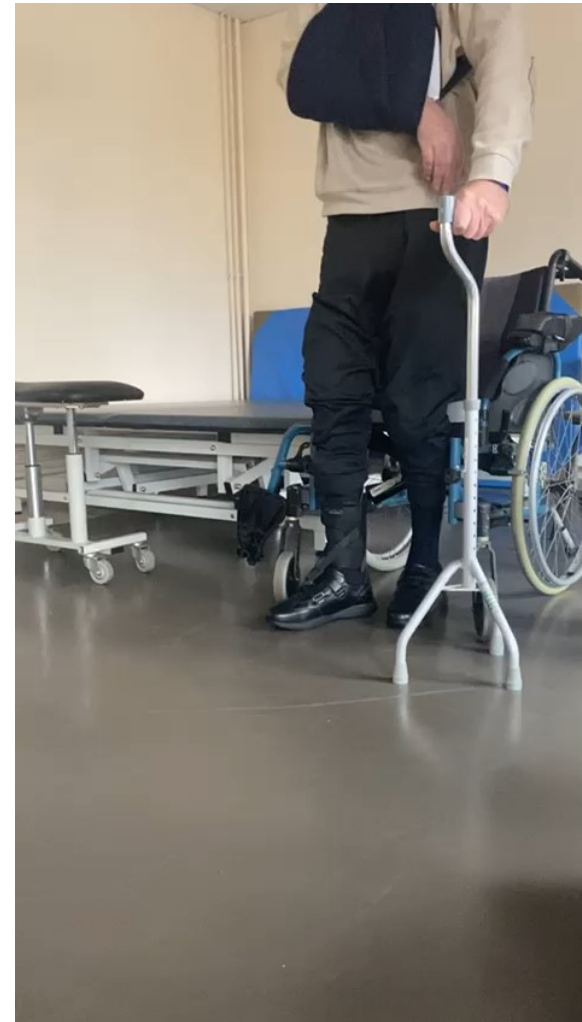

Releveur postérieur américain



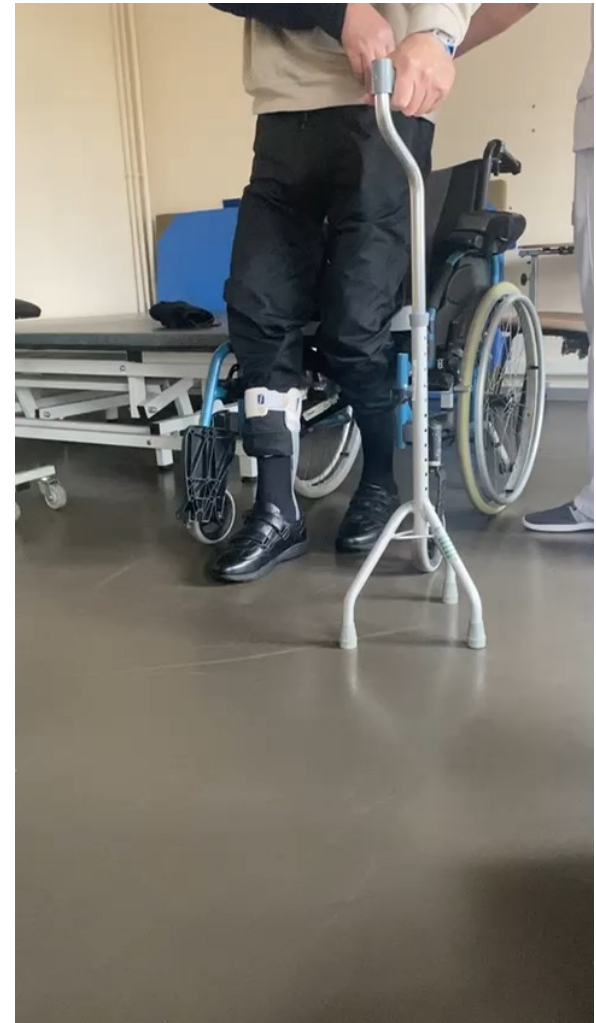

Discussion

- Ressenti patient a préféré releveur américain car se sentait « plus dans l'axe »
- Différences releveur liberté / américain chez ce patient
 - Liberté : diminution du varus au détriment d'une RE du pied en phase oscillante
 - Américain : 'moins valgisant', équin résiduel limite chez ce patient après toxines (attention mise en récurvatum de genou)
- Prescription facile sur ordonnance simple