Anatomie générale de l'appareil urinaire

Pr C. Haegelen
Professeure en Anatomie et Neurochirurgie



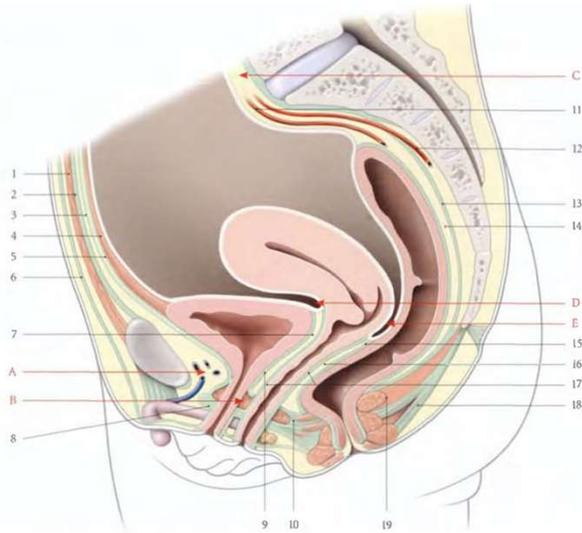

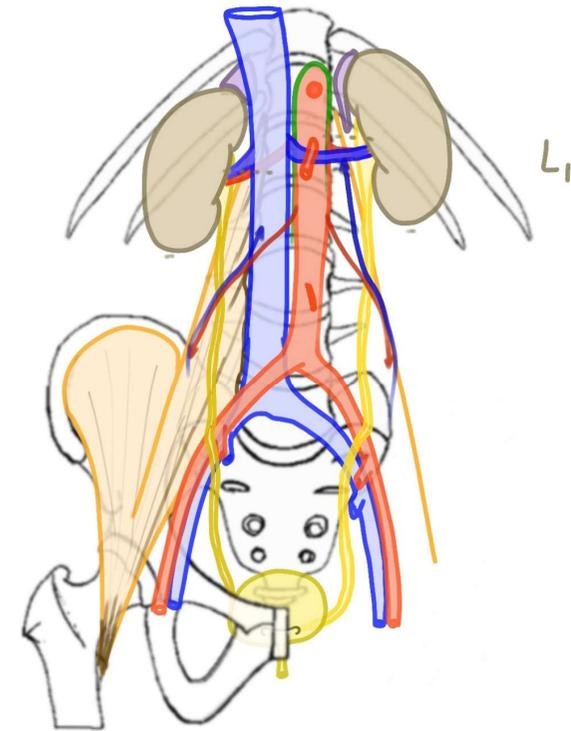

Références

- Anatomie clinique. Tome 3: Thorax, abdomen, 4^{ème} ed. Kamina, éditions Maloine.
- Le tronc – anatomie clinique. Chevrel, édition Springer.
- Manuel pratique d'anatomie. Baqué, édition ellipses
- Dessins personnels

Plan Appareil Urinaire

Fonctions

Production, stockage
Evacuation de l'urine

Haut appareil urinaire

- Reins
- Uretères
- Glandes supra-rénales

Bas appareil urinaire

- La vessie
- L'urètre chez la femme
- L'urètre chez l'homme



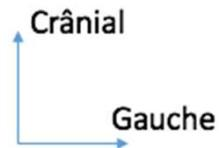

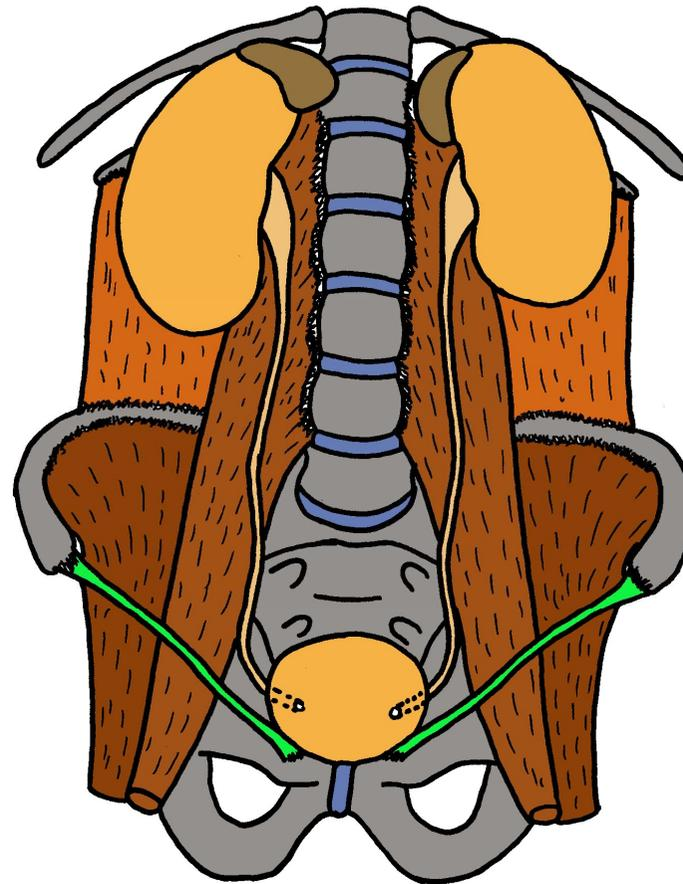

1. Haut appareil urinaire : Reins

Organe glandulaire

Fonctions

- 1/ Sécrétion et excrétion d'urine (urée et créatinine)
 - 2/ Endocrine :
 - régulation de la tension artérielle (rénine, érythropoïétine)
 - régulation de l'hématopoïèse
 - Vitamine D
- **Homéostasie hydro-électrolytique**

Organes pairs et asymétriques, palpables, rétro-péritonéaux
Dans la loge rénale, dans les fosses lombaires (ou lombales)



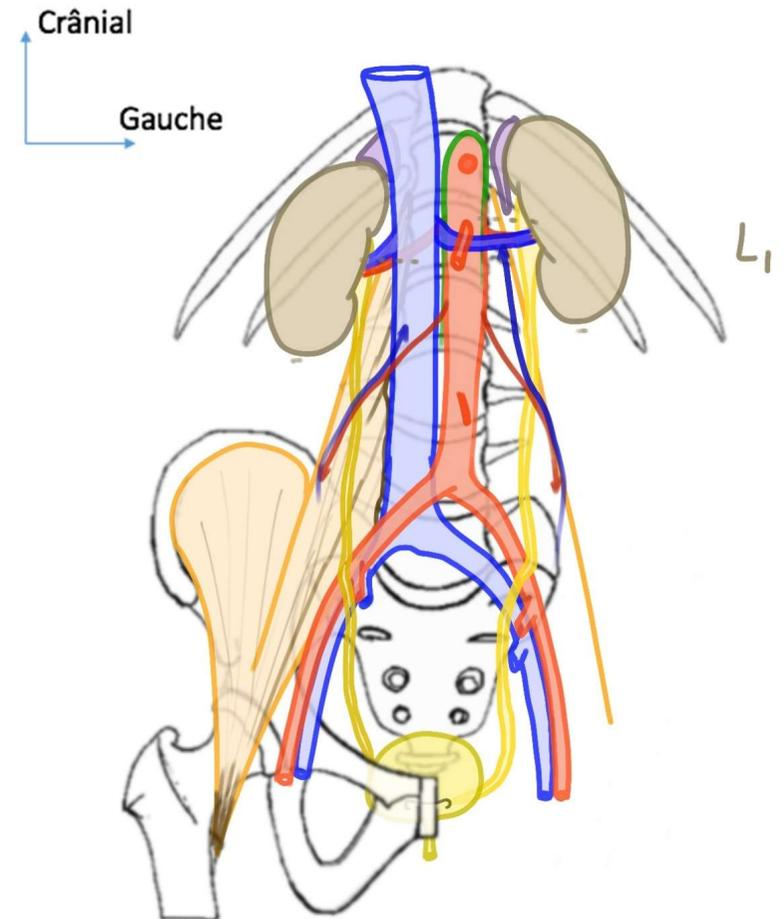

1. Haut appareil urinaire : Reins



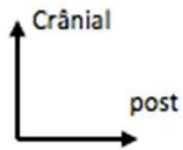

Focus sur l'espace extra-péritonéal



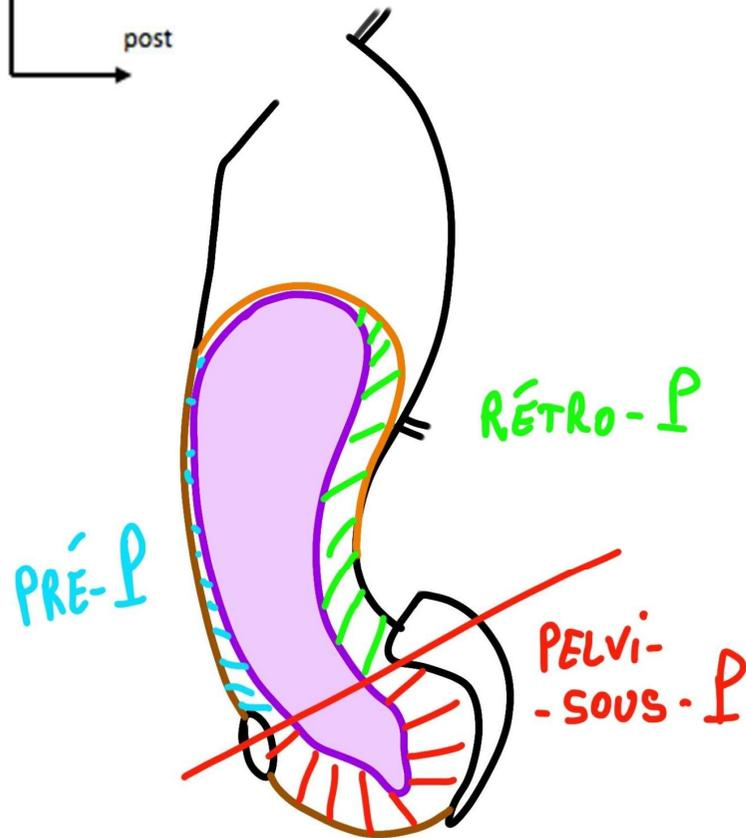

Trois espaces extra-péritonéaux

- Pré-péritonéal
- Rétro-péritonéal
- Pelvi-sous péritonéal

1. Haut appareil urinaire : Reins



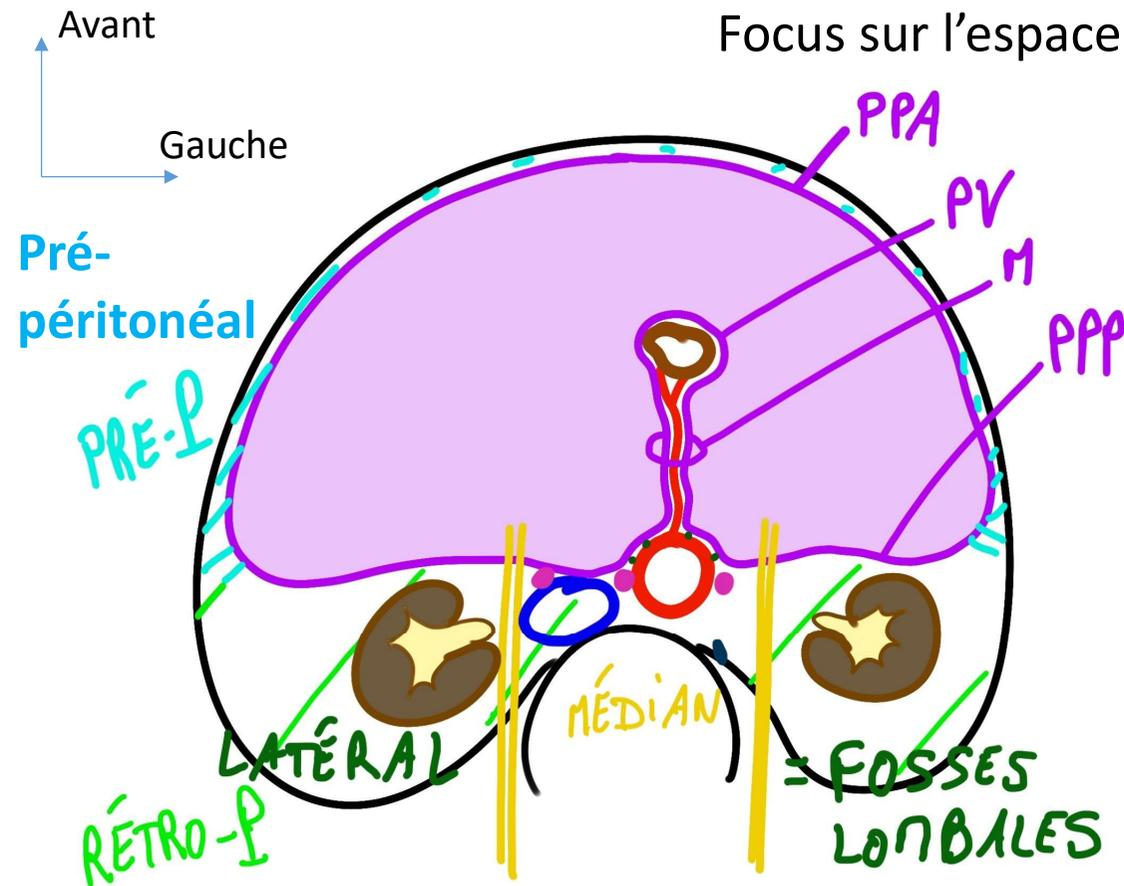

PPA : Péritoine Pariétal Antérieur
PV : Péritoine Viscéral
PPP: Péritoine Pariétal Postérieur
M : Méso

Rétro-péritonéal
Une zone rétro-péritonéale médiane
Une zone rétro-péritonéale latérale

1. Haut appareil urinaire : Reins

Configuration externe et situation

Surface lisse, couleur brune, forme de haricot

Consistance ferme, grand axe oblique

2 faces: ventrale et dorsale

1 bord latéral convexe

1 bord médial concave : hile

- entre T11 et L1-L2, obliques en bas et latéralement
- rein droit plus bas : atteint le disque L2-L3
- Au dessus : glande supra-rénale

Poids : 140g

12 x 6 x 3 cm

Variation avec la taille, l'âge et le sexe



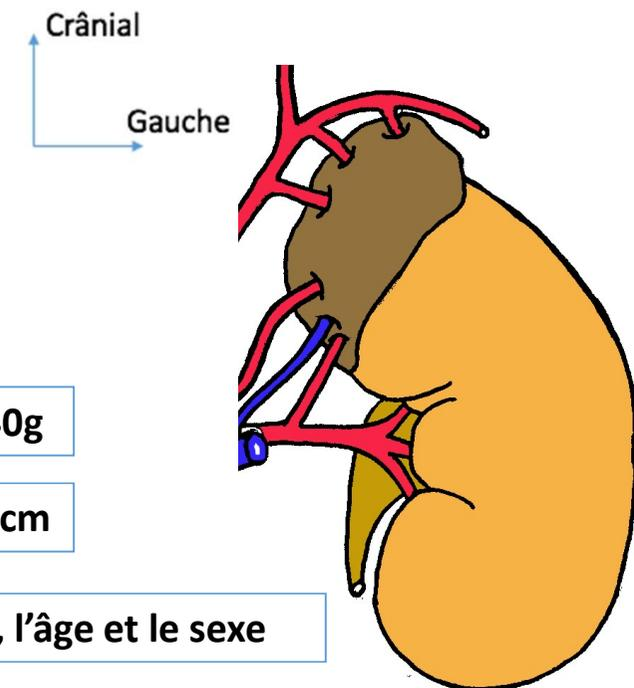

1. Haut appareil urinaire : Reins

Configuration interne

Le rein est constitué du parenchyme rénal entouré d'une capsule fibreuse et est creusé du sinus rénal

Capsule fibreuse

Cortex

Zone externe périphérique: partie radiée

Zone interne juxta-médullaire: partie contournée (colonnes rénales)

Médullaire

Pyramides (8-10), base externe, sommet médial (papill)

Sinus D Dépression intra-rénale (vaisseaux, voies excrétrices, graisse)



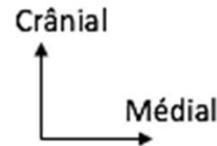

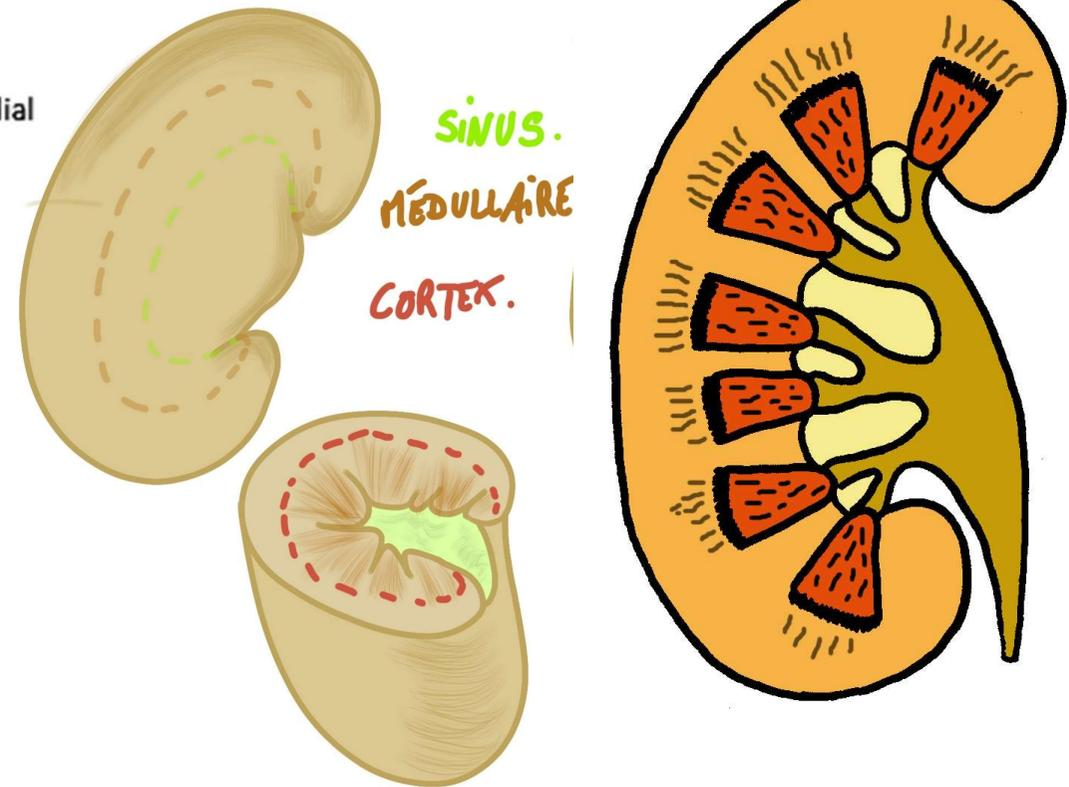

Parenchyme rénal = cortex et médullaire

1. Haut appareil urinaire : Reins

Configuration interne

Voies excrétrices

- **Calices mineurs (9-12)**
moulés sur les papilles
- **Calices majeurs (3)**
confluence de calices mineurs
habituellement 3
- **Pelvis rénal**
convexe médialement
entonnoir
10-15 mm antéro-postérieur
situation postérieure
- **Uretère**



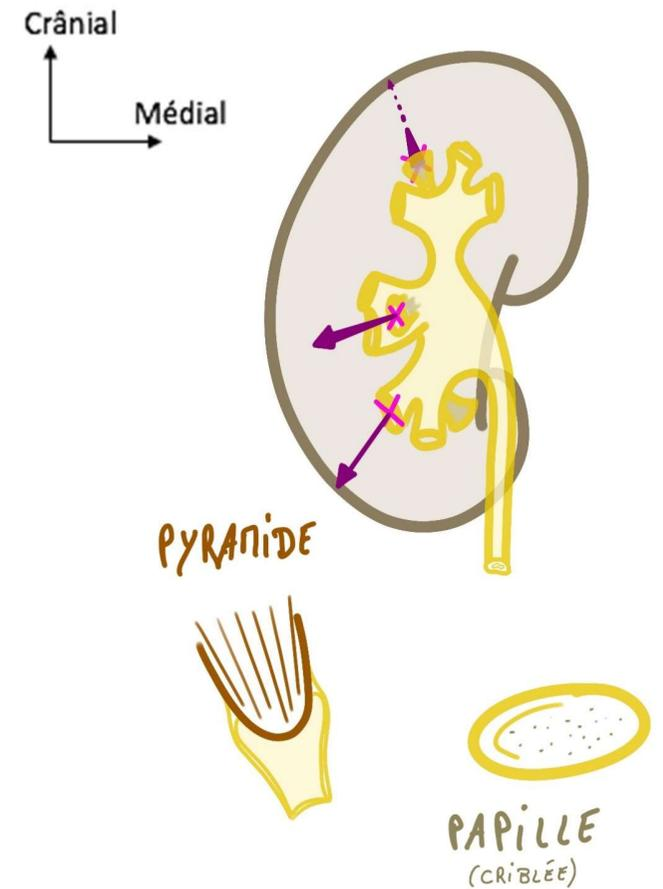

1. Haut appareil urinaire : Reins

Morphologie interne

Lobe rénal

pyramide
cortex correspondant

Structure

médullaire : tubes collecteurs
cortex : corpuscules rénaux
(radiée : tubes collecteurs)

Unité structurelle du rein : le néphron



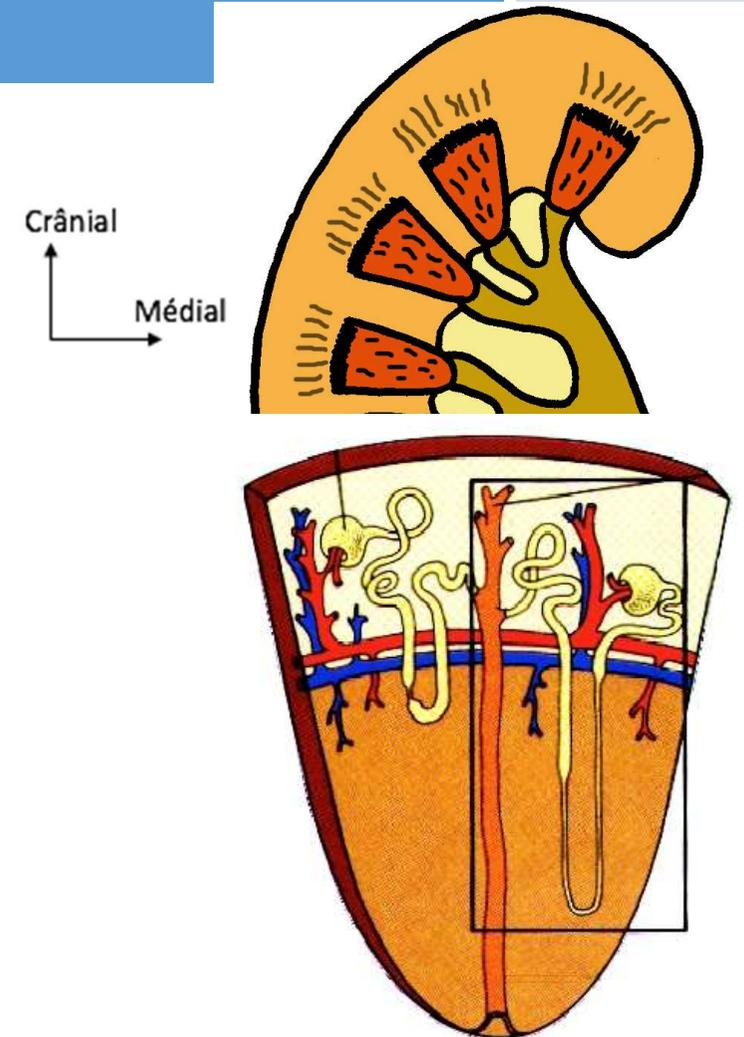

1. Haut appareil urinaire : Reins

Vascularisation

Vascularisation de type terminale

niveau L1-L2

Artère : Origine aortique

- Artère rénale droite: longue, rétro-cave
- collatérales : uretère, surrénale

Veines : Se jettent dans la veine cave inférieure

- Veine rénale gauche longue, pré-aortique
- Reçoit la veine génitale gauche, la veine surrénalienne principale gauche



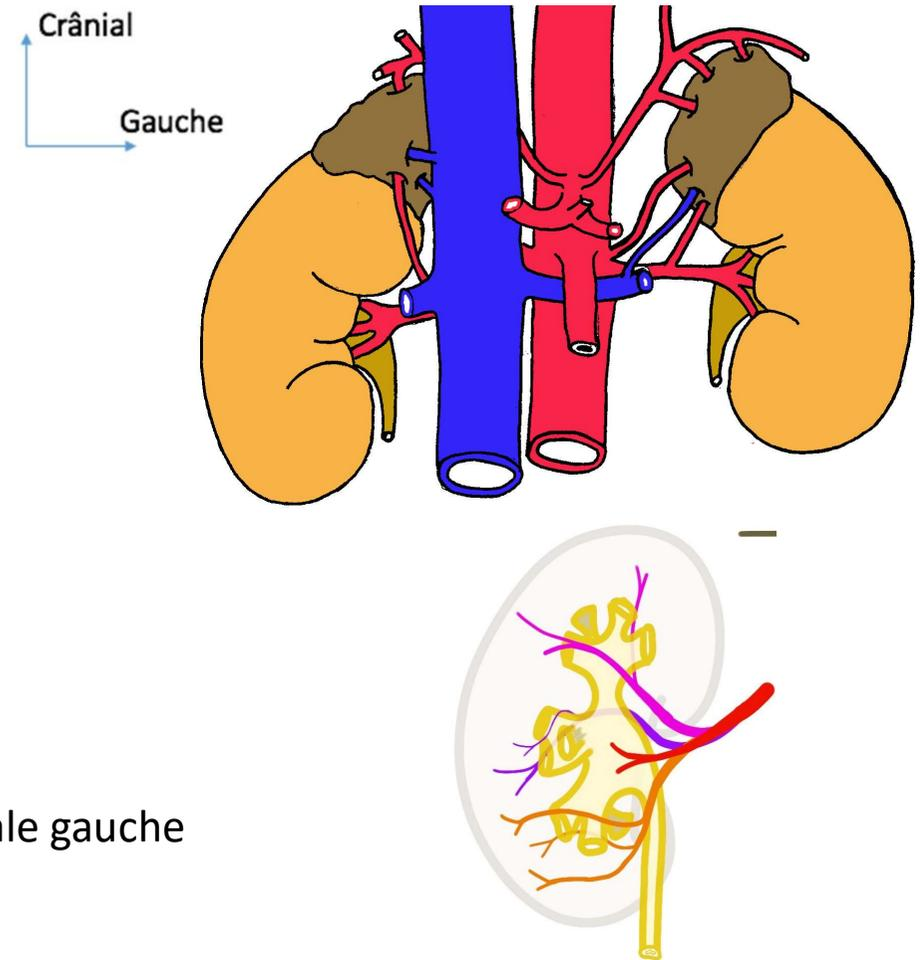

1. Haut appareil urinaire : Reins

Vascularisation

Vascularisation de type terminale

niveau L1-L2

Artère : Origine aortique

- Artère rénale droite: longue, rétro-cave
- collatérales : uretère, surrénale

Veines : Se jettent dans la veine cave inférieure

- Veine rénale gauche longue, pré-aortique
- Anastomoses (veine azygos)



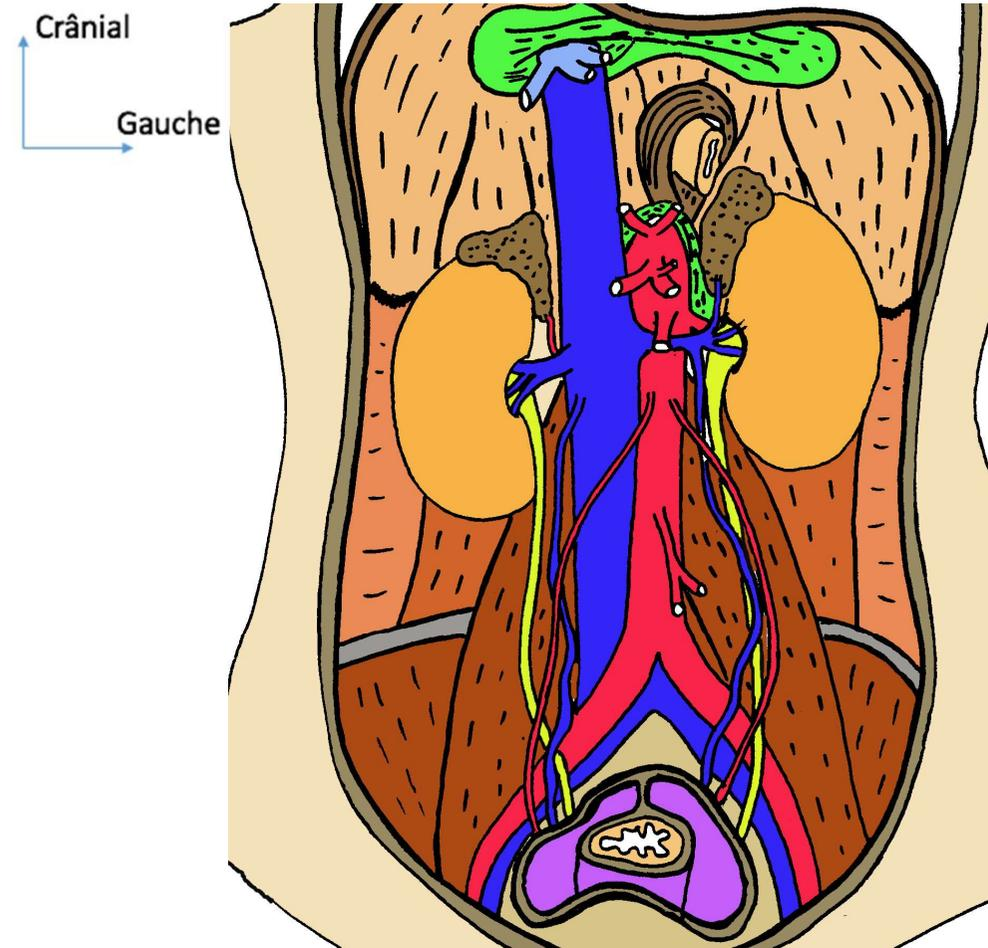

1. Haut appareil urinaire : Reins

Loge rénale

Graisse péri-rénale

Fascia pré-rénal

adhère au péritoine

Fascia rétro-rénal ++

séparé du plan post. (graisse para-rénale)



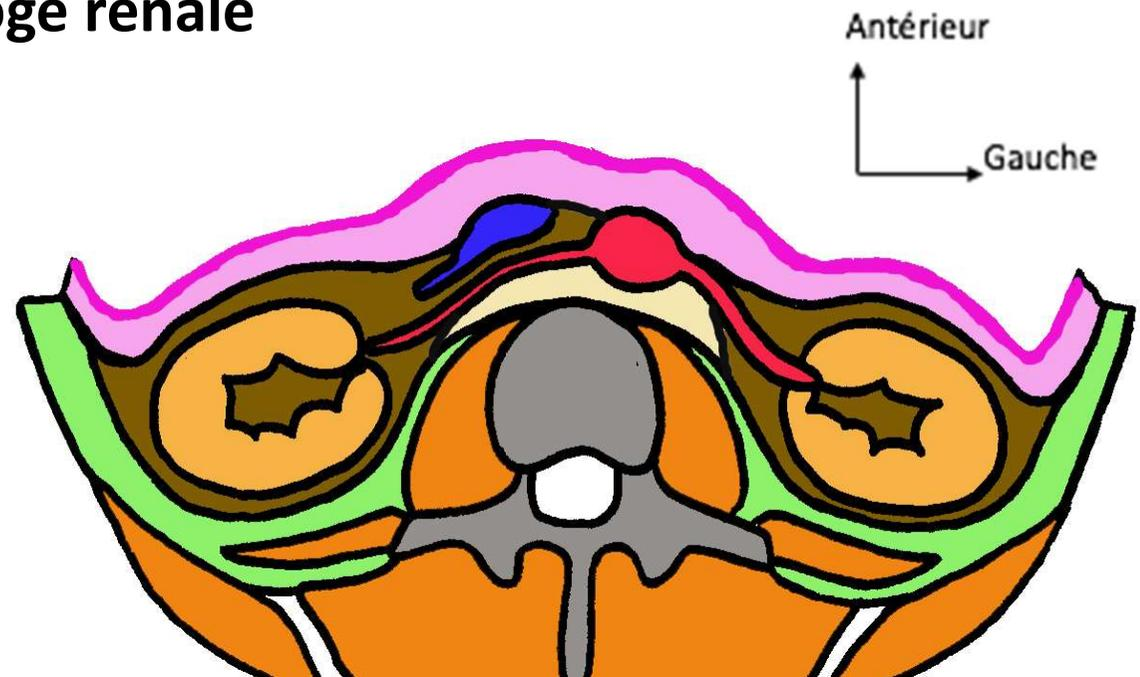

1. Haut appareil urinaire : Reins



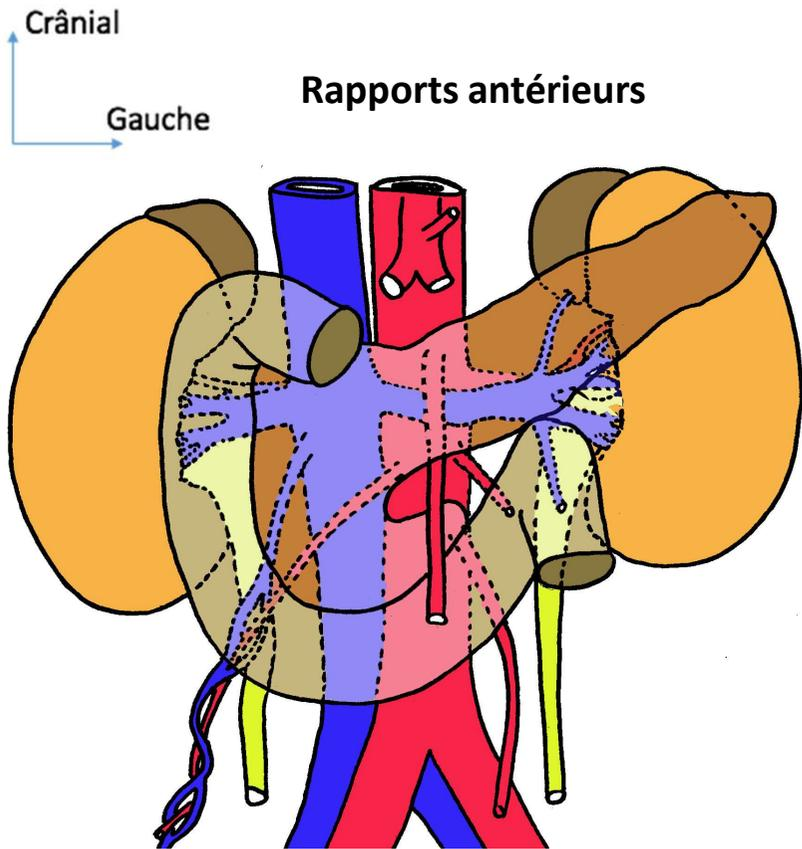

Rapports



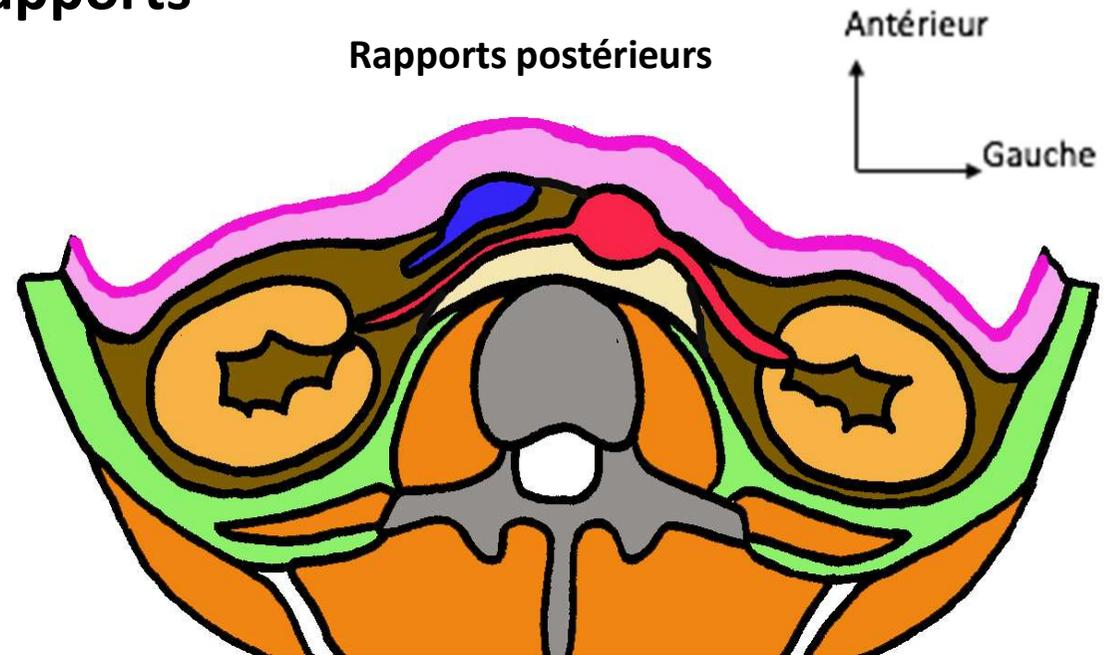

1. Haut appareil urinaire : Reins

Rapports

Rapports postérieurs

Paroi musculaire thoraco-lombale

Partie supérieure

ligaments arqués médial et latéral

Diaphragme

Partie inférieure

Muscle psoas

Muscle carré des lombes



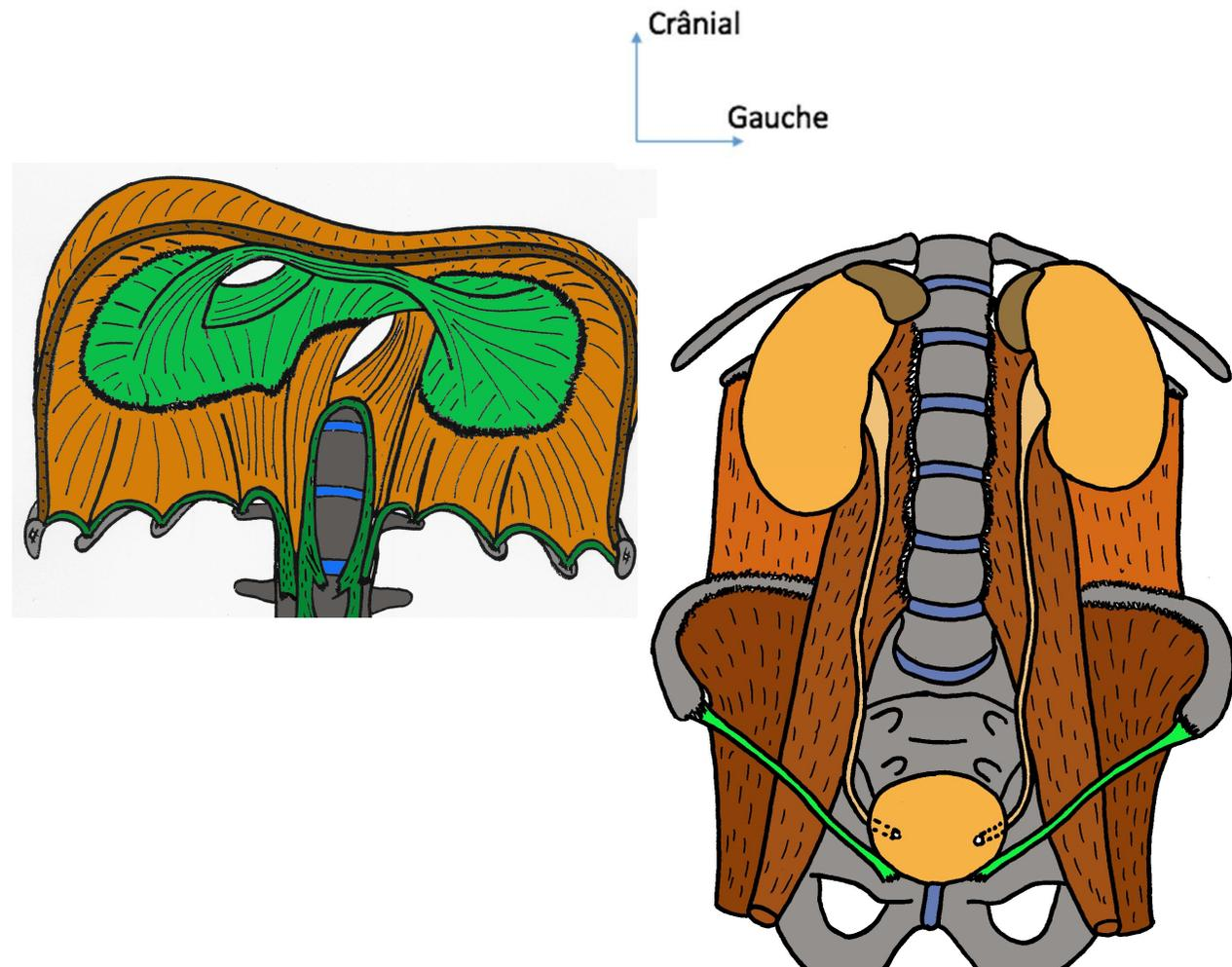

1. Haut appareil urinaire : Reins

Rapports

Rapports postérieurs

Partie supérieure en vue parasagittale

- récessus pleural costo-diaphragmatique
- bord inférieur du poumon + crânial
- 11^{ème} et 12^{ème} espaces intercostaux

= organe thoraco-abdominal



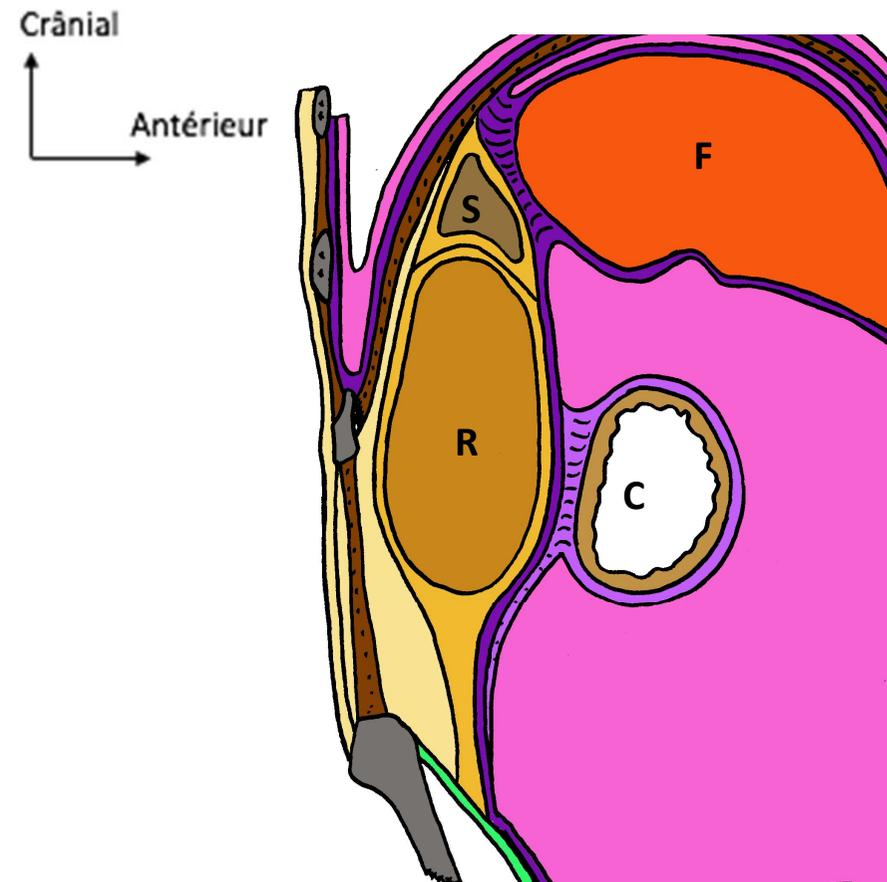

1. Haut appareil urinaire : Reins

Rapports

Rapports antérieurs

Pancréas

- A droite et médialement, duodéno-pancréas
- A gauche, pancréas caudal

Droite

- Face inférieure du foie
- Courbure colique droite

Gauche

- Rate
- Mésocolon G et courbure colique G
- Estomac et bourse omentale
- Intestin grêle (inférieur)



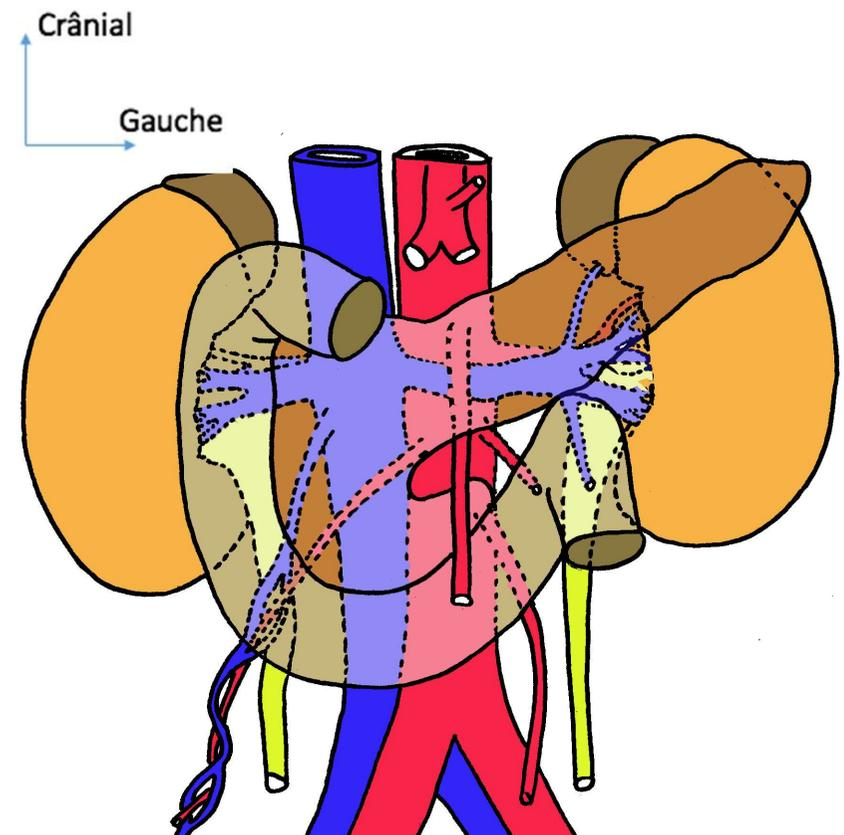

1. Haut appareil urinaire : Uretère

Situation générale

Conduit musculo-membraneux

Origine

- pelvis rénal
- Processus transverse de L2

Trajet : rétro puis sous-péritonéal, adhérent au péritoine

Terminaison : trajet vésical transpariétal



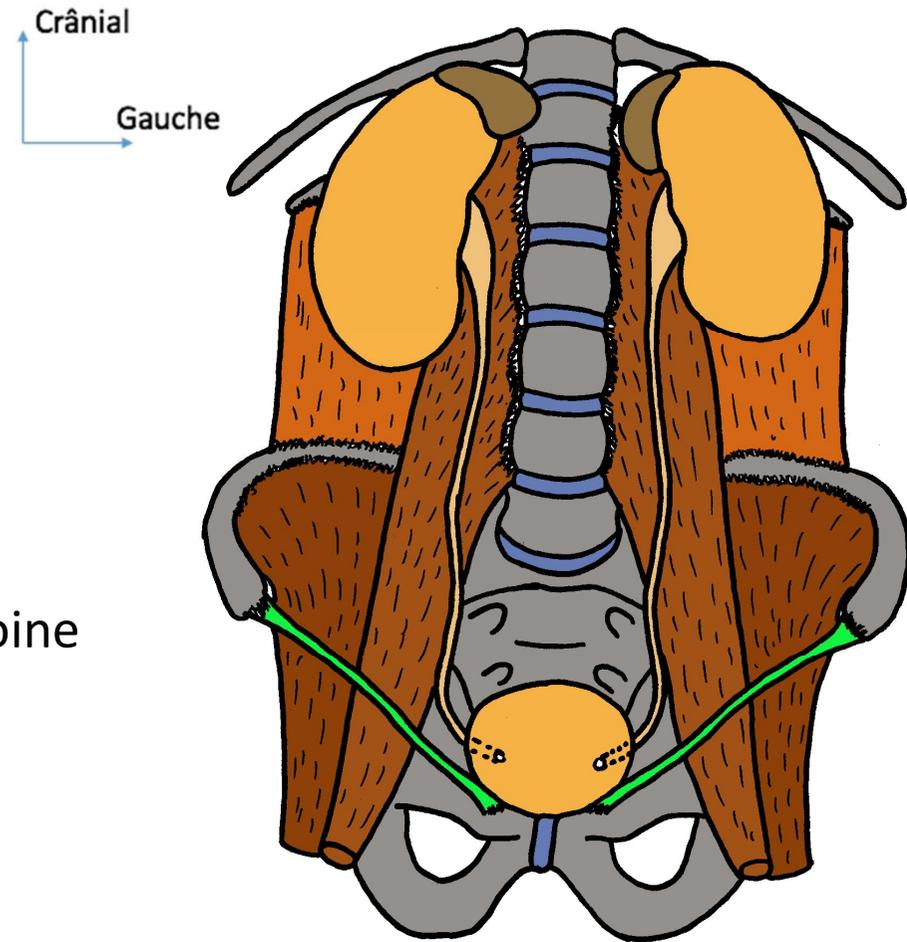

1. Haut appareil urinaire : Uretère

3 segments

Segment lombaire : à partir de la jonction pyélo-urétérale

Segment iliaque : croisement avec les vaisseaux iliaques

Segment pelvien : jusqu'à la jonction urétéro-vésicale



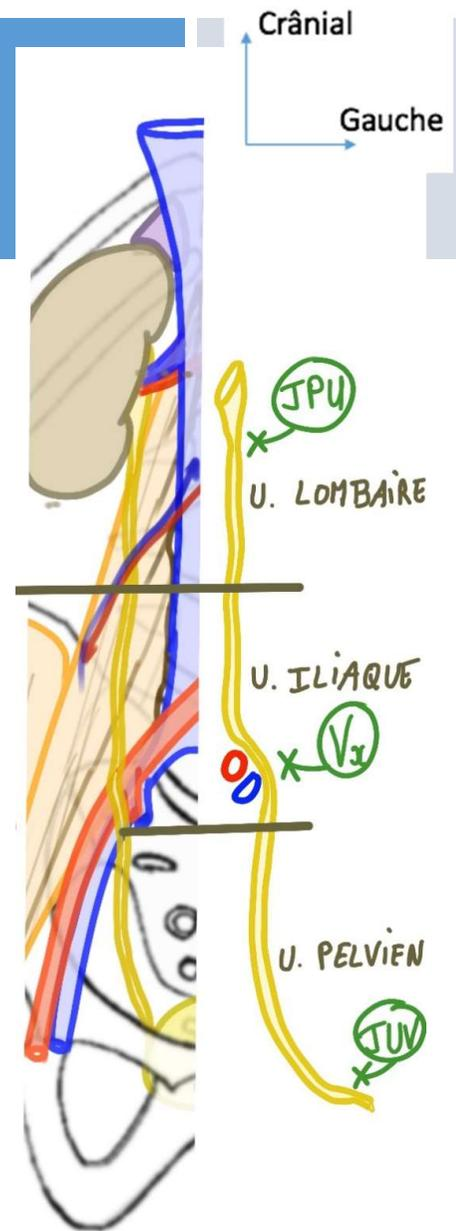

1. Haut appareil urinaire : Uretère

Configuration externe et interne

Calibre régulier 4 mm

Ondes péristaltiques

Rétrécissements aux extrémités

Ouverture Crânial du bassin

Longueur: 25-30 cm

Structure: adventice, couche musculaire spiroïde, urothélium



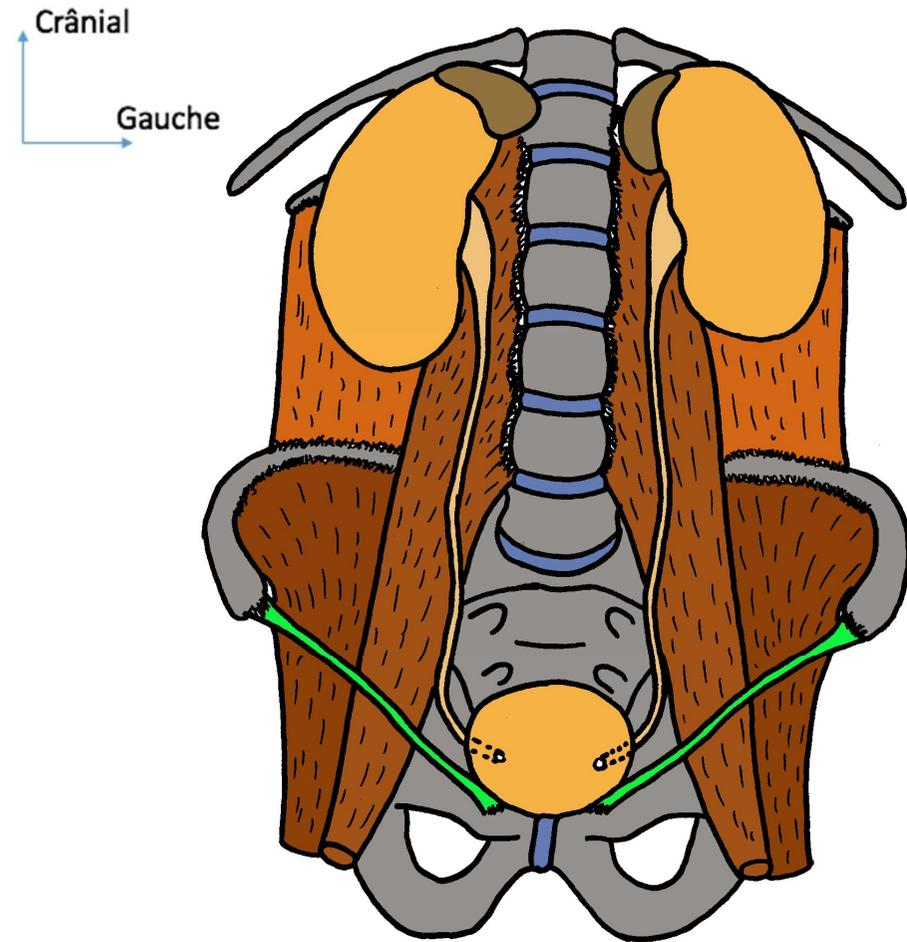

1. Haut appareil urinaire : Uretère

Rapports

Segment lombo-iliaque

- **AR:** muscle psoas et nerfs, vx iliaques commun ou externe
- **DD:** « gros vaisseaux », lymphatiques, vaisseaux génitaux
- **AV:** duodéno-pancréas à droite, grêle et racine du mésentère, caeco-appendice à droite, colon sigmoïde à gauche

Segment pelvien

cf vessie et organes génitaux

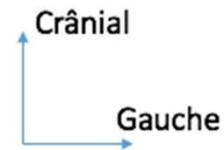

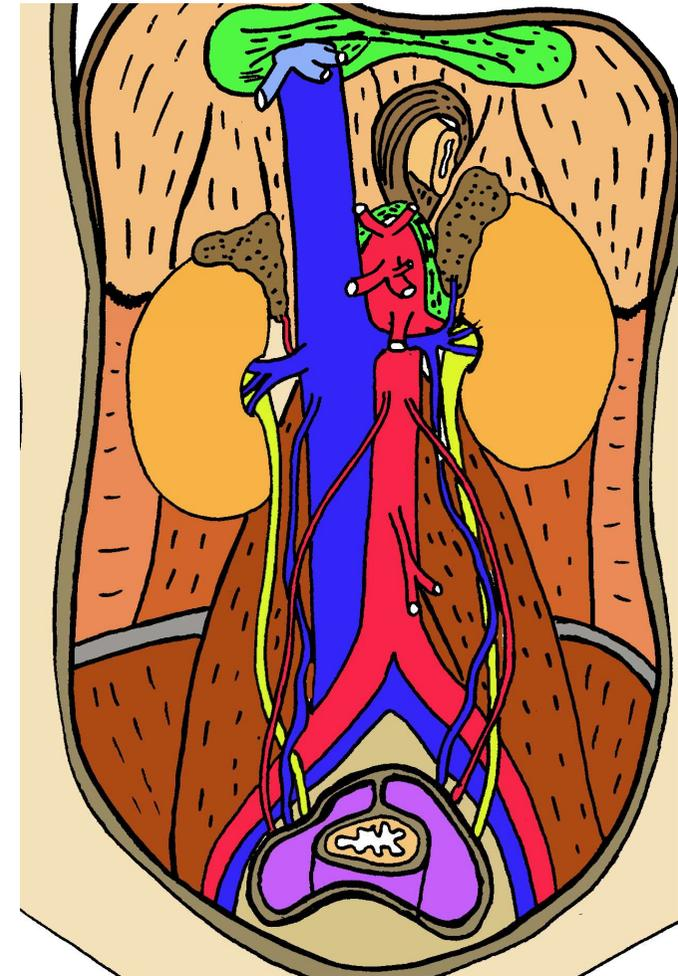

1. Haut appareil urinaire : Glandes supra-rénales

- glandes endocrines, paires et non symétriques
- sur l'extrémité supérieure des reins
- rétro-péritonéales
- contenues dans le fascia rénal

• Fonction

- Cortico-surrénale: Minéralo-Corticoides / Gluco-Corticoides / Androgènes
- Médullo-surrénale: adrénaline et noradrénaline



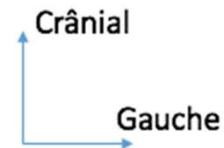

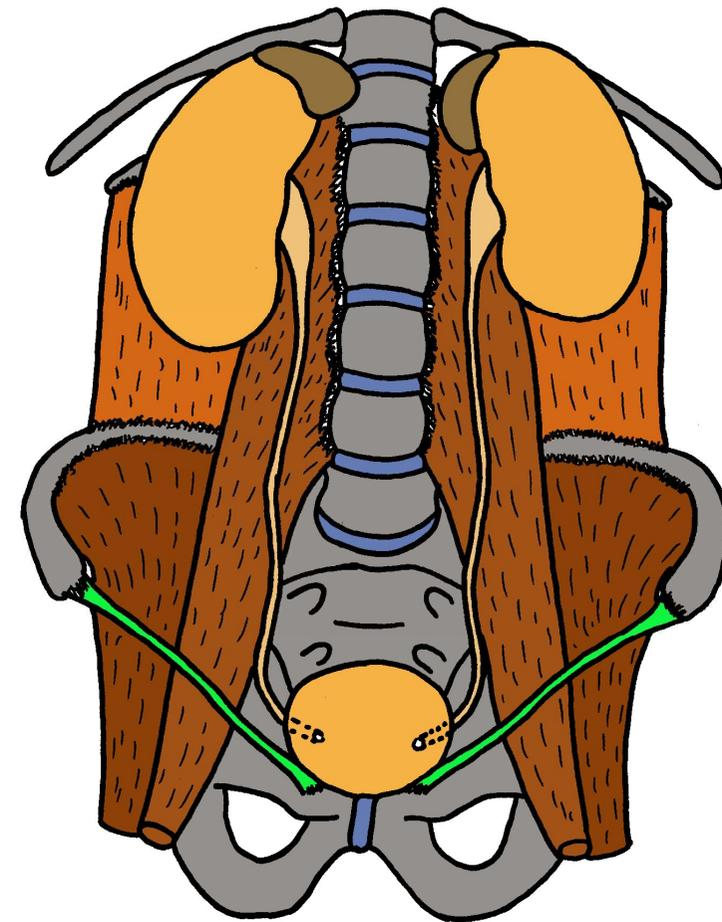

1. Haut appareil urinaire : Glandes supra-rénales

- Droite : forme triangulaire / rétro-cave
- Gauche : forme de virgule / para-aortique

Poids : 5g



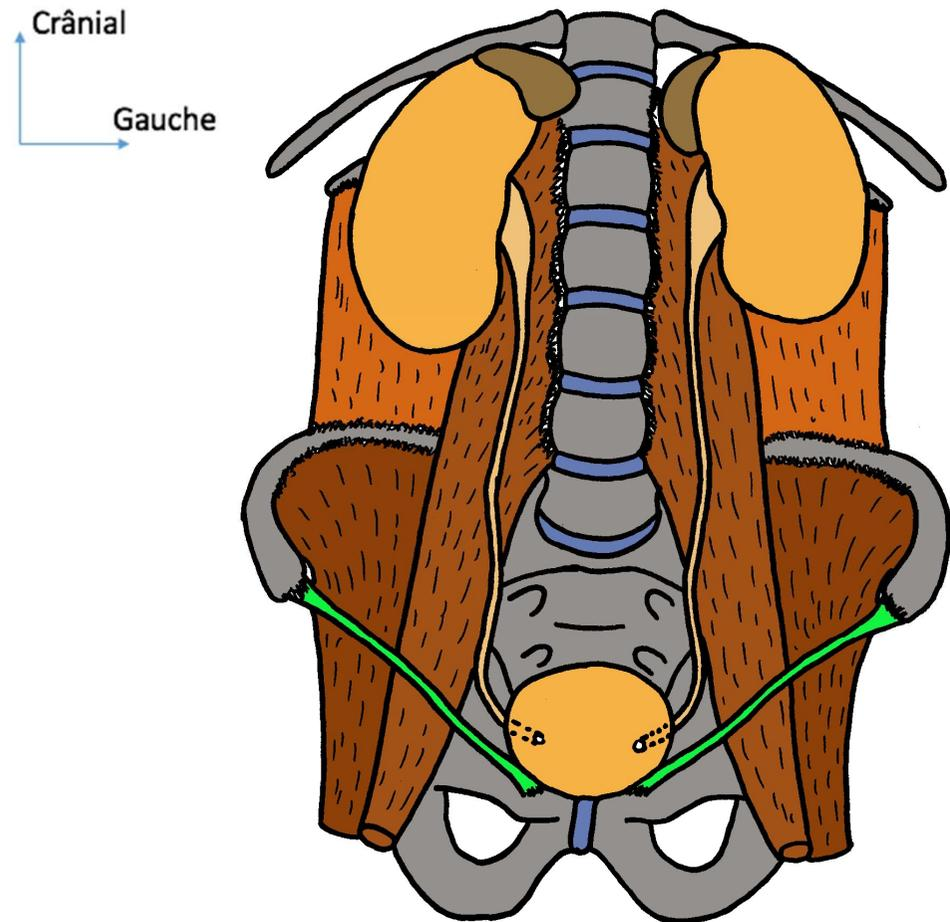

1. Haut appareil urinaire : Glandes supra-rénales

- **Vascularisation artérielle**

- Artère surrénale supérieure :

- O : artère phrénique inférieure

- Artère surrénale moyenne :

- O : aorte abdominale

- Artère surrénale inférieure

- O : collatérale de l'artère rénale

- **Vascularisation veineuse**

- Veine surrénale droite : rejoint la VCI

- Veine surrénale gauche : rejoint la veine rénale gauche



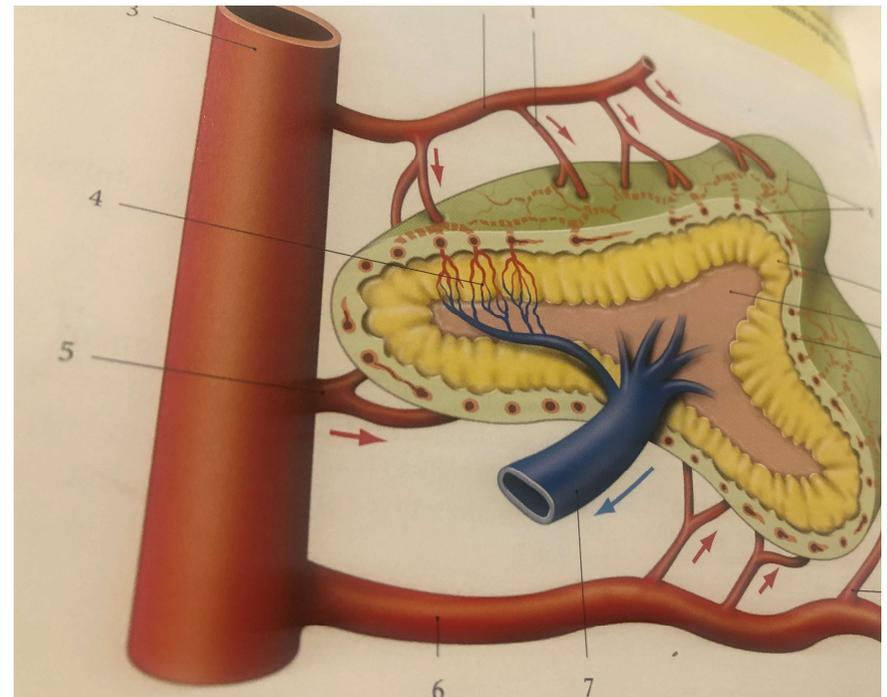

Généralités sur le pelvis minor

- PELVIS FEMININ

D'avant en arrière

- Vessie et urètre
- Utérus et Vagin
- Rectum et anus



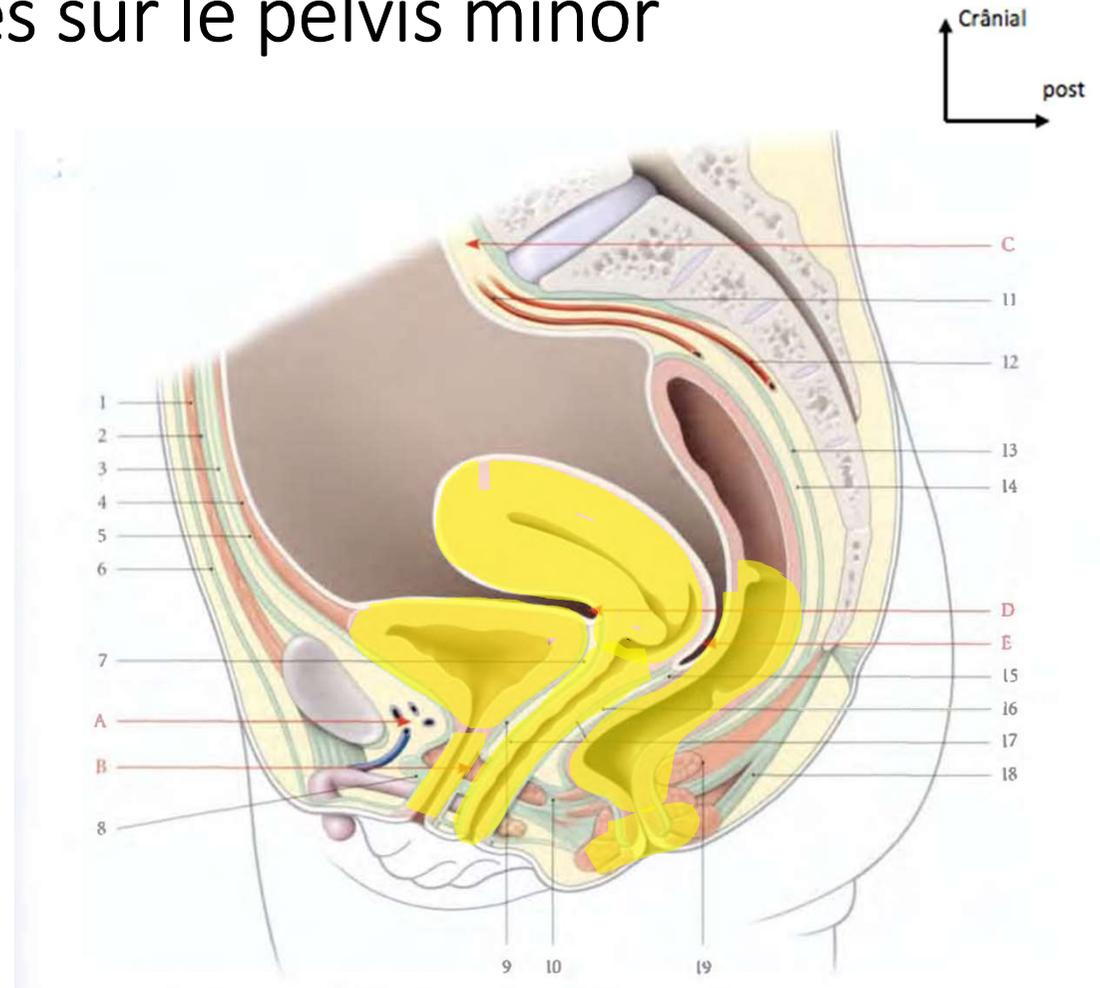

Généralités sur le pelvis minor



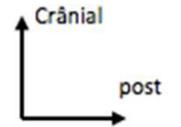

- PELVIS MASCULIN

D'avant en arrière

- Vessie et urètre
 - Trajet prostatique de l'urètre
- Vésicules séminales s'abouchant dans la prostate
- Rectum et anus



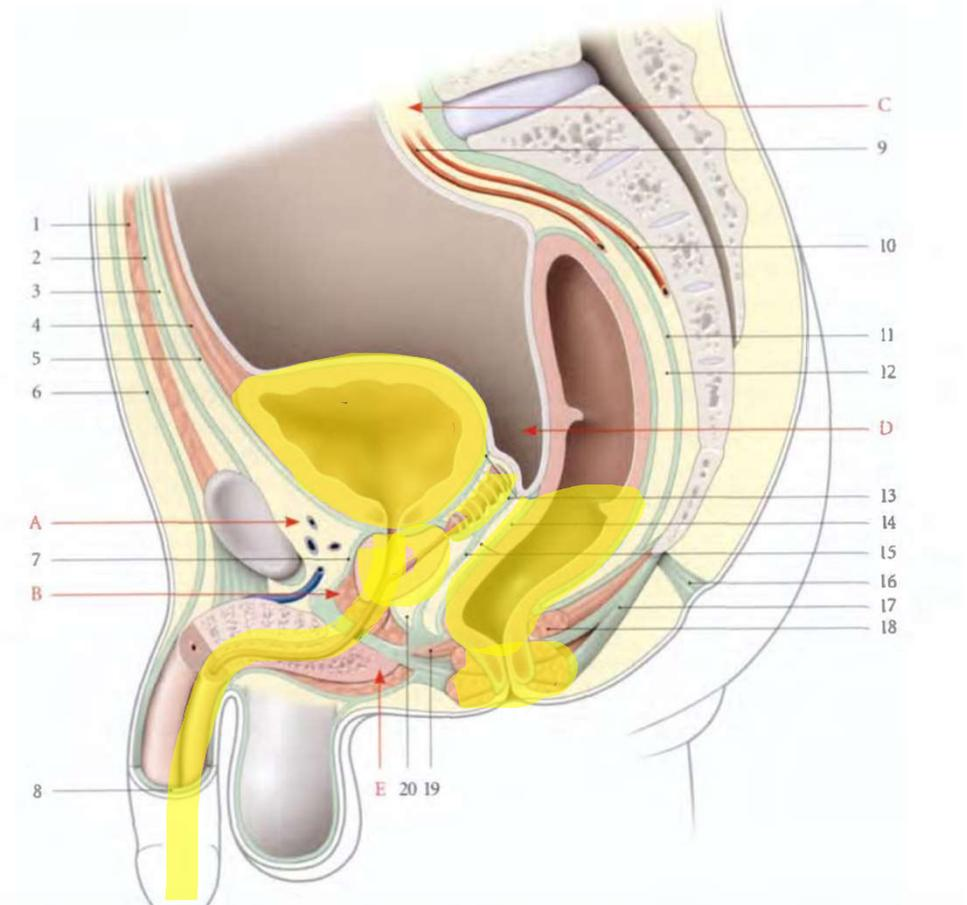

La vessie

Situation générale

- Organe musculo-membraneux
- Réservoir d'urine
- Reçois l'urine des **uretères** (x2)
- Excrète l'urine par l'**urètre** (x1)
- Sous-péritonéal



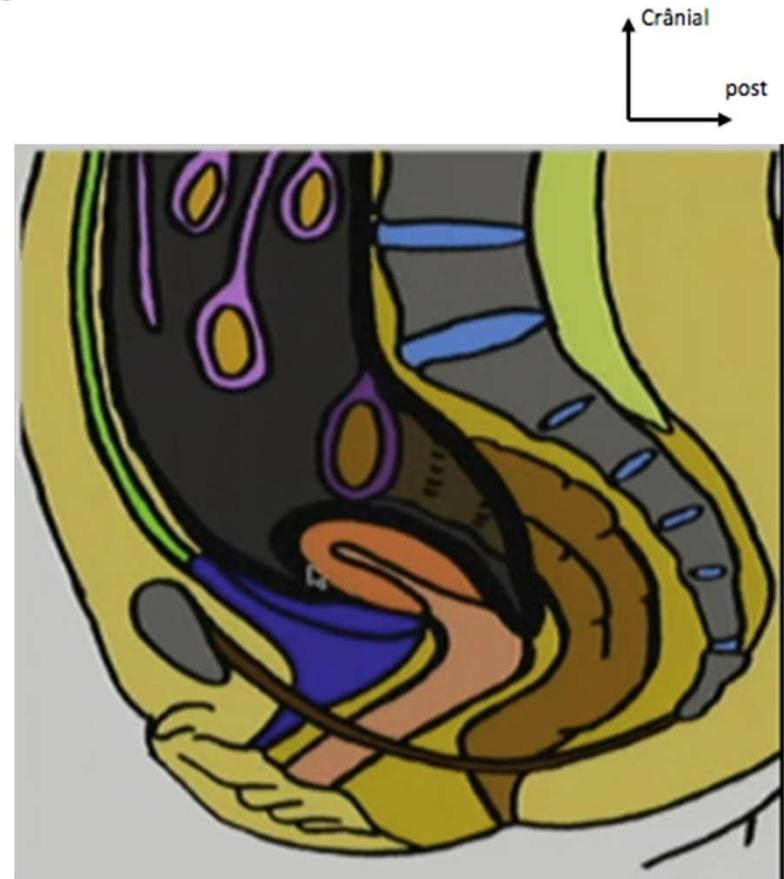

La vessie

Morphologie externe

- Tétraèdre:
 - Sommet = ouraque (allantoïde)
 - Base ou face postérieure = Trigone
 - Faces antérolatérales
 - Face supérieure (Dôme ou Calotte)
- En réplétion, forme ovoïde
- 2 parties fonctionnelles



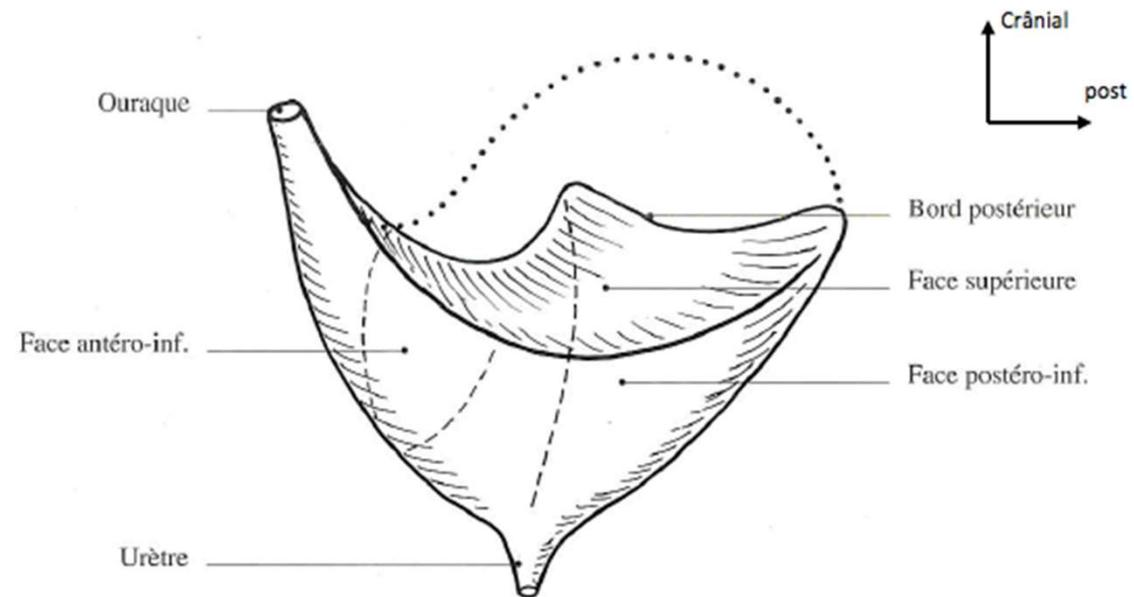

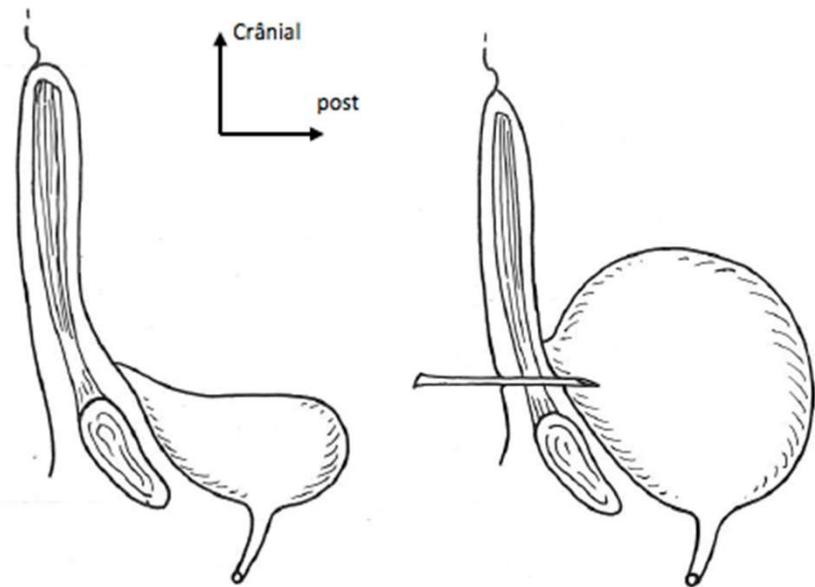

La vessie

Morphologie interne

- Cystoscopie
- Trigone: orifices urétéraux, pli interurétérique
- Muqueuse alvéolaire
- Urètre débutant au col de la vessie



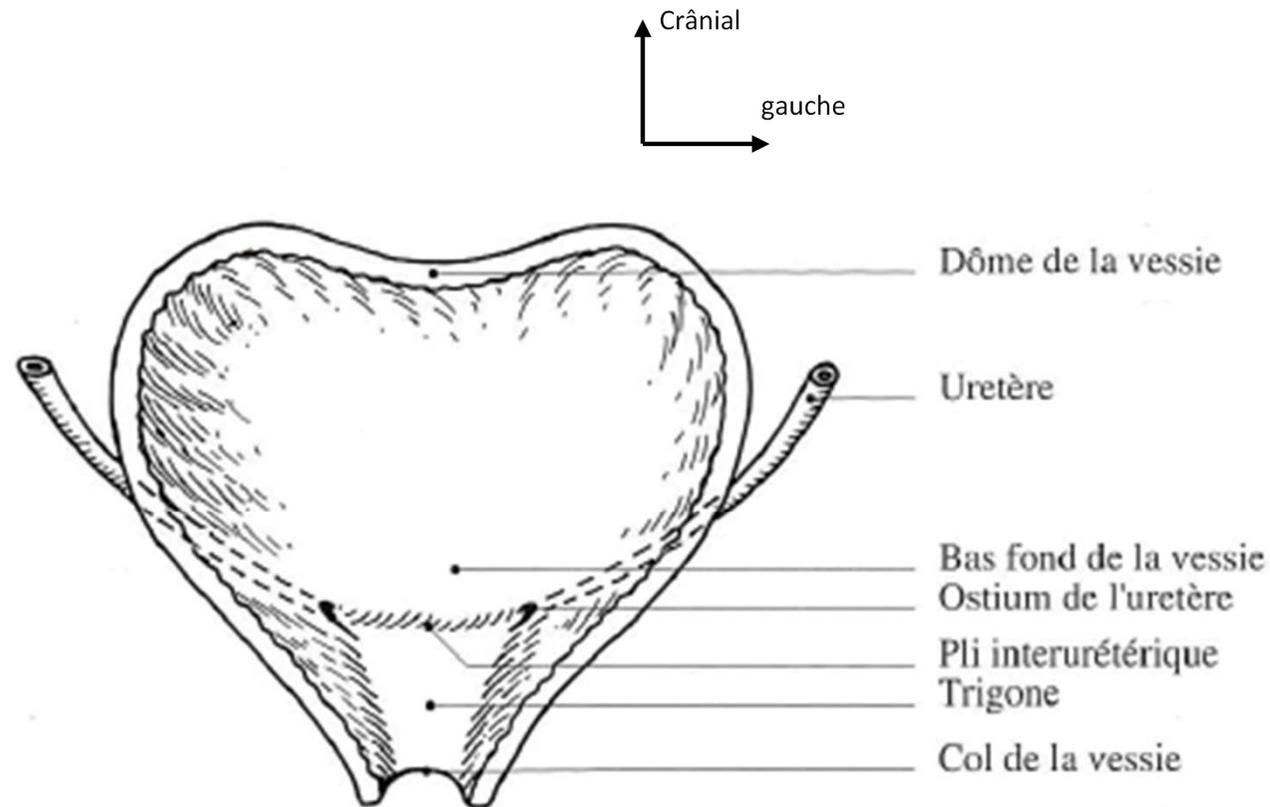

La vessie

Morphologie interne

- Zone d'abouchement des uretères à la face postérieure de la vessie: abouchement oblique = système anti-reflux naturel
- Fibres musculaires: 3 couches
 - longitudinale (externe)
 - circulaire (moyenne)
 - plexiforme (interne)



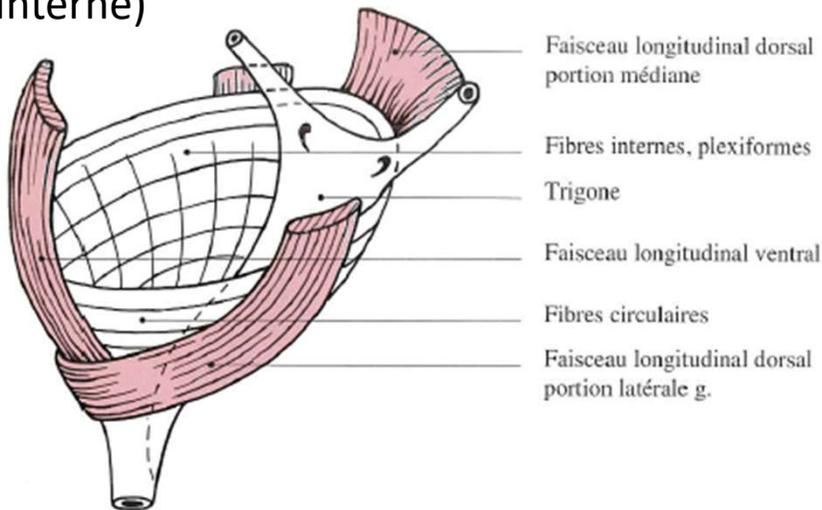

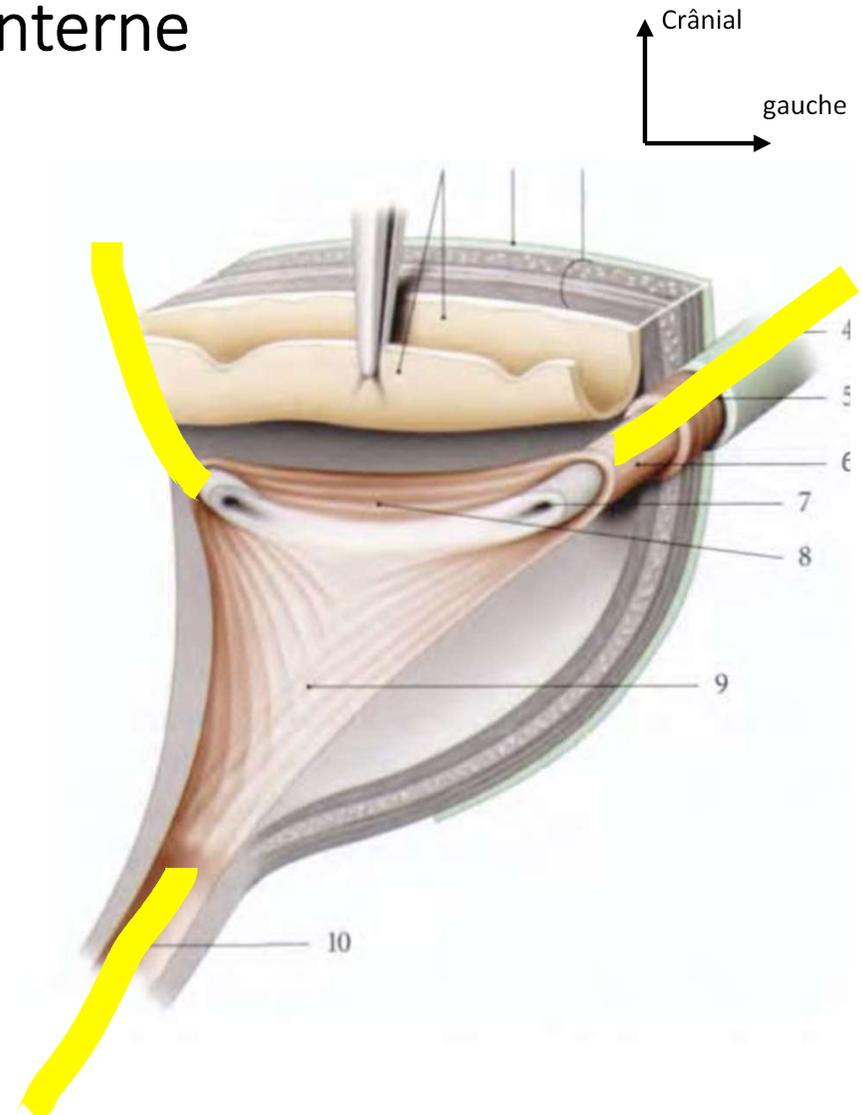

La vessie

Topographie

En général

- Pelvienne (vide) / abdo-pelvienne (réplétion)
- Partie antérieure pelvis minor
- Vessie plus basse chez la femme

- Rapport supérieur: péritoine
- Rapport latéral et inférieur
Aponévrose ombilico-prévésicale



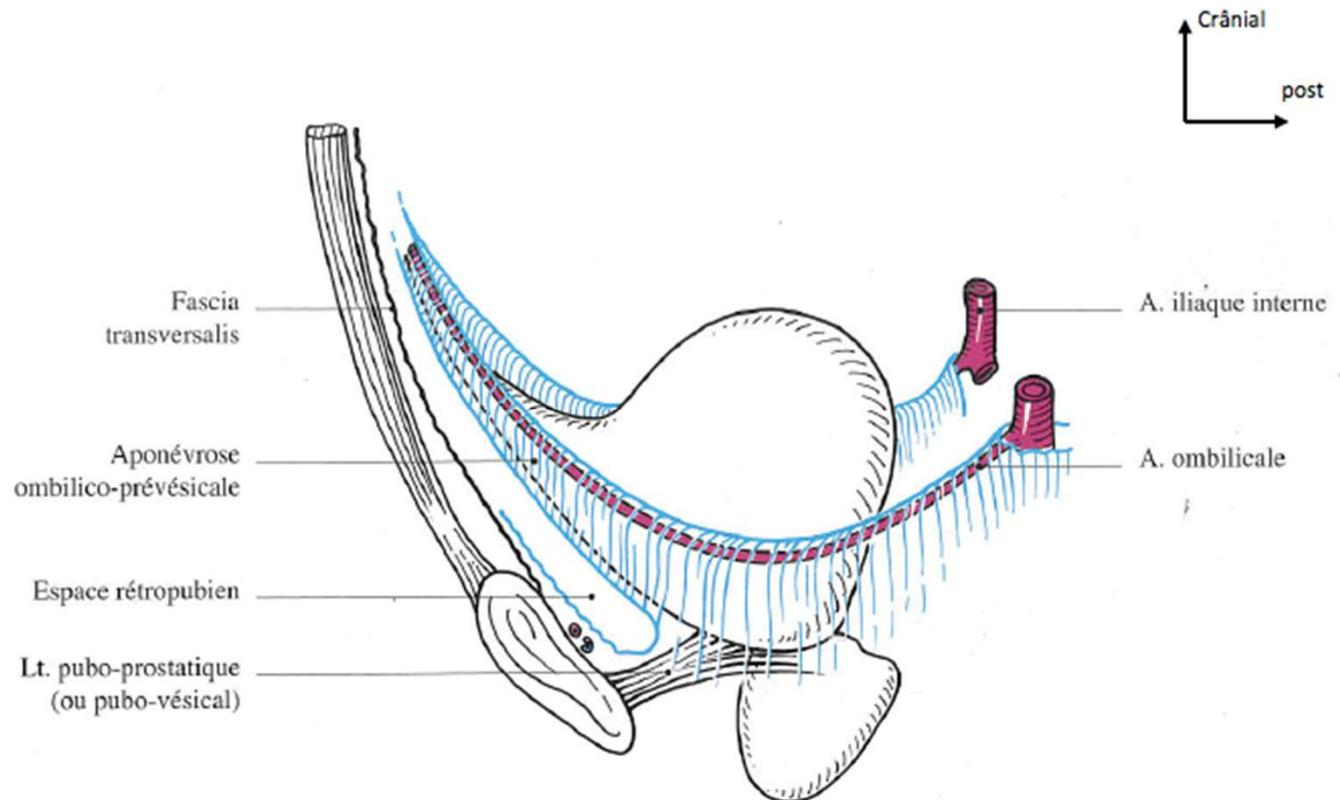

La vessie

Topographie chez la femme

- Rapport antérieur
 - Symphyse pubienne
 - Espace rétro-pubien: plexus veineux (Retzius)
- Rapports postérieurs
 - Vagin en bas
 - Utérus en haut
 - CDS péritonéal vésico-utérin



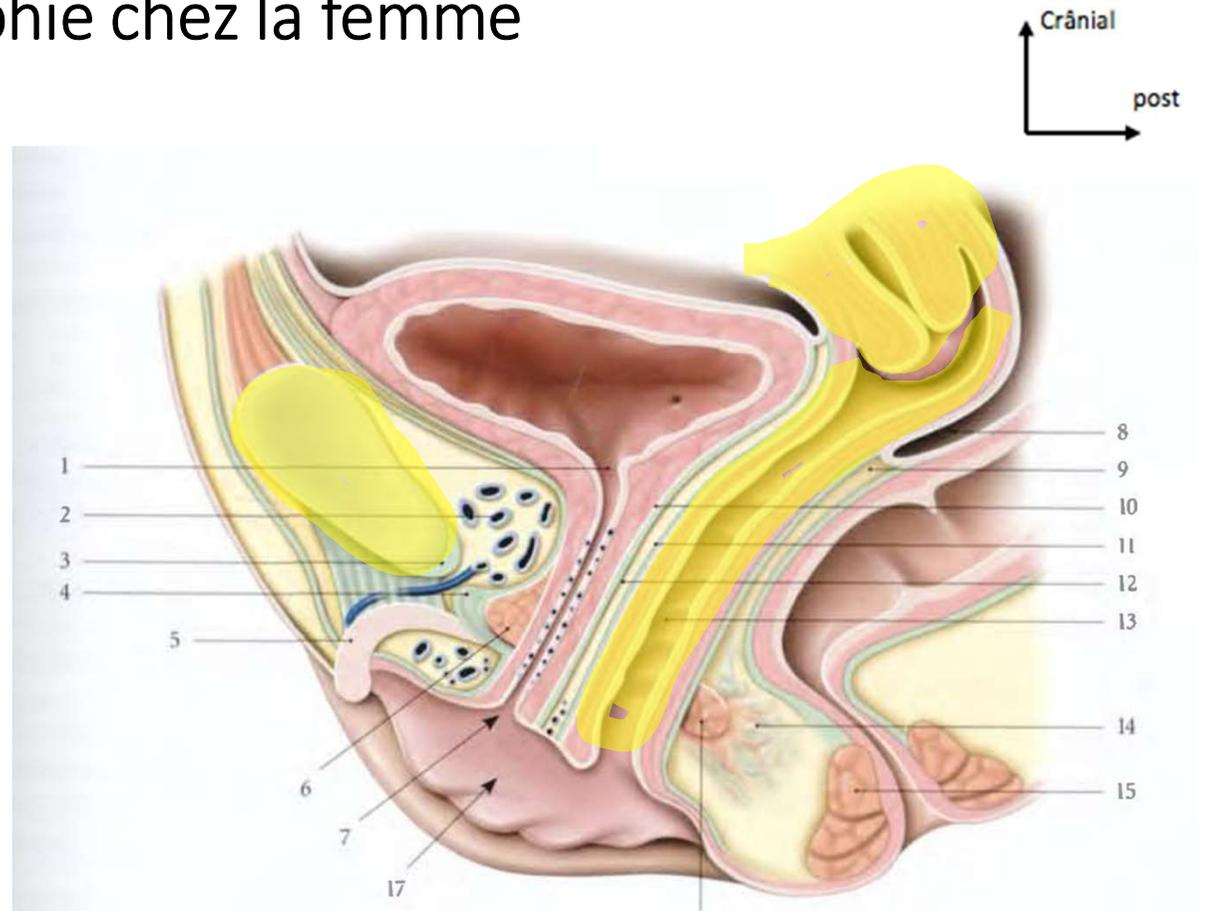

La vessie

Topographie chez l'homme

- Rapport antérieur
 - Symphyse pubienne
 - Espace rétro-pubien: plexus veineux (Retzius)
- Rapports postérieurs
 - Vésicules séminales et rectum via le fascia prostato-péritonéal (TR)
- Rapport inférieur
 - Prostate (col vésical)



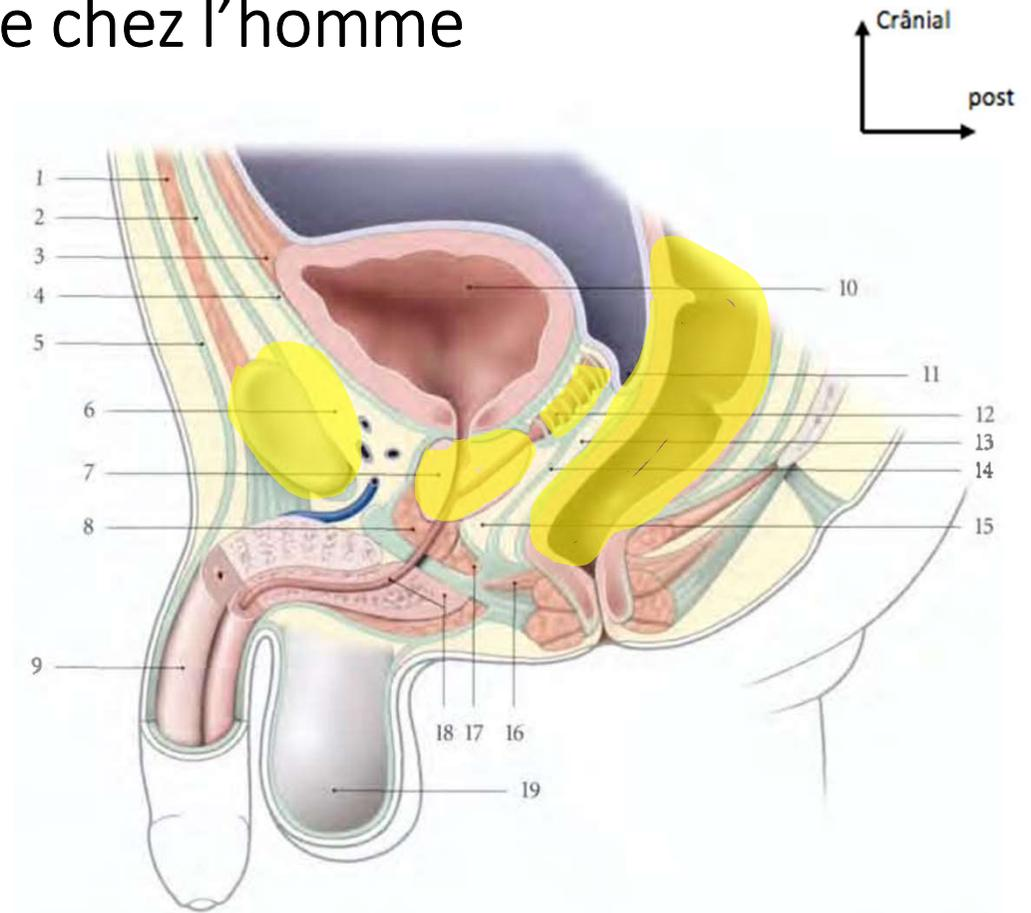

La vessie

Vascularisation

Exemple chez l'homme

3 pédicules artériels

- sup: a. vésicales sup (a. ombilicale)
- ant: a. pudendale
- inf: a. prostatique (vaginale)

Drainage veineux: rétro-pubien (« Retzius »)

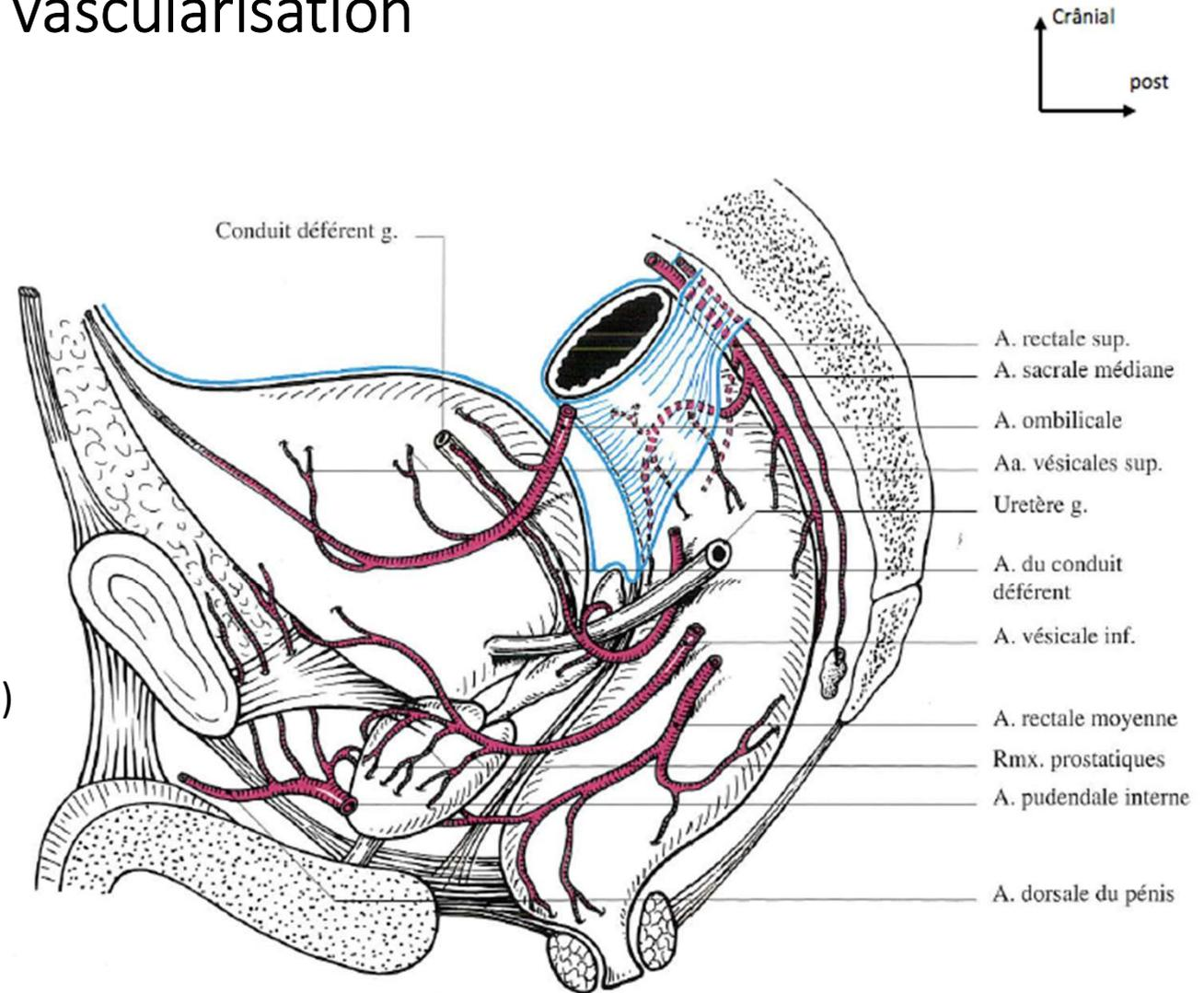

Urètre féminin

3 portions: exclusivement urinaire

- supra-diaphragmatique: 20mm de long
- diaphragmatique
- infra-diaphragmatique: ostium externe

2 étages: pelvien et périnéal



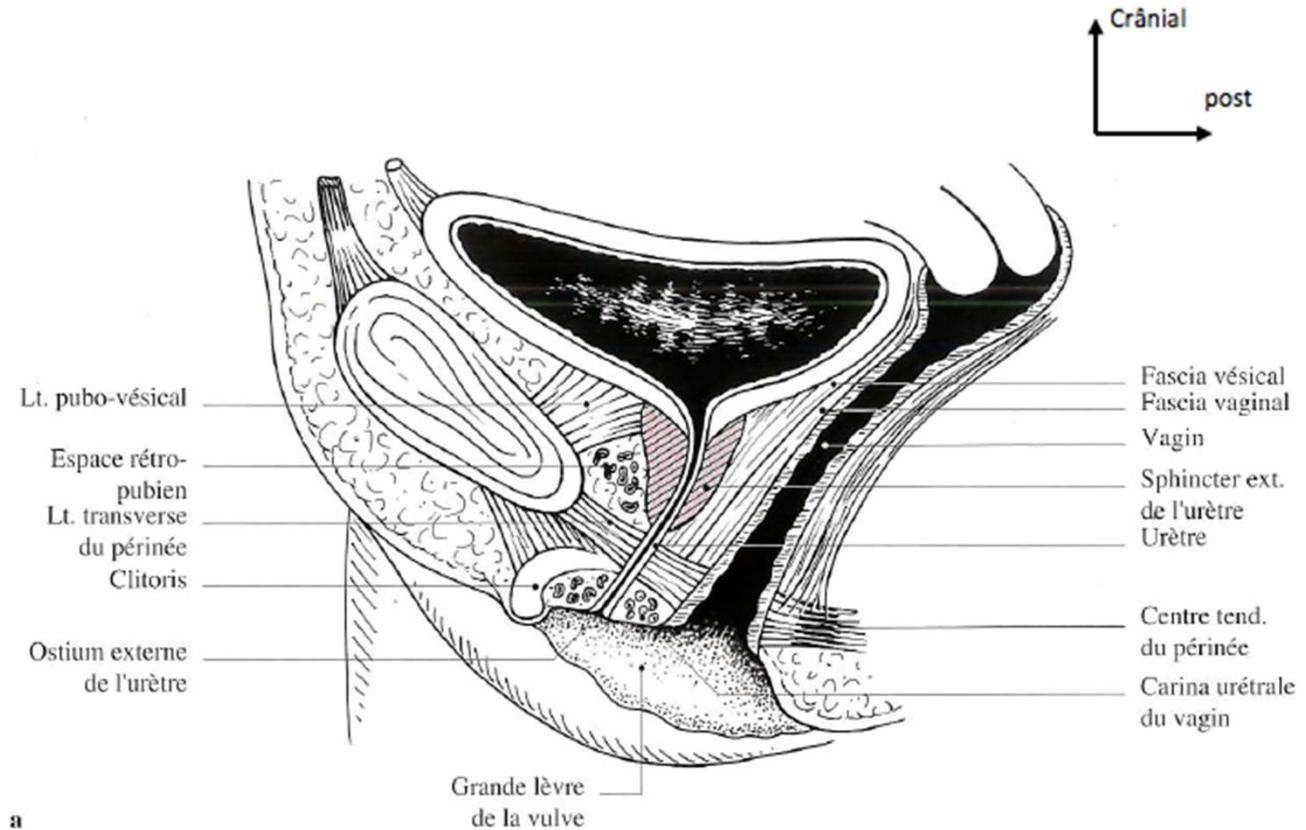

Urètre féminin

- Mont du pubis (de Vénus) en AV
- Pudendum féminin
 - . Formé par des replis cutanéomuqueux (grandes lèvres)
 - . Puis petites lèvres en DD, réunies au niveau du clitoris en AV, en AR sur la ligne médiane
 - . Canal vulvaire entre les grandes lèvres, vestibule entre les petites lèvres (ostium de l'urètre et ostium vaginal)



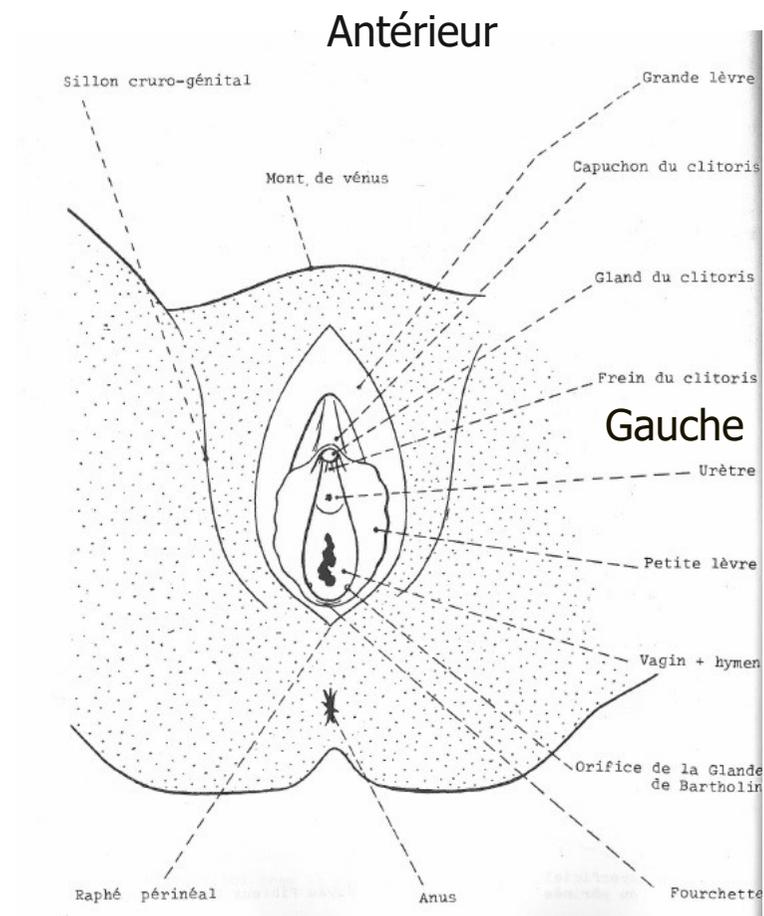

Urètre masculin

Anatomie morphologique

- Conduit génito-urinaire
 - 3 portions
 - Prostatique
 - Membraneuse
 - Spongieuse = urètre antérieur
- = urètre post

Parties fixe / mobile

- 3 dilatations
 - Sinus prostatique
 - Sinus bulbaire
 - Fosse naviculaire



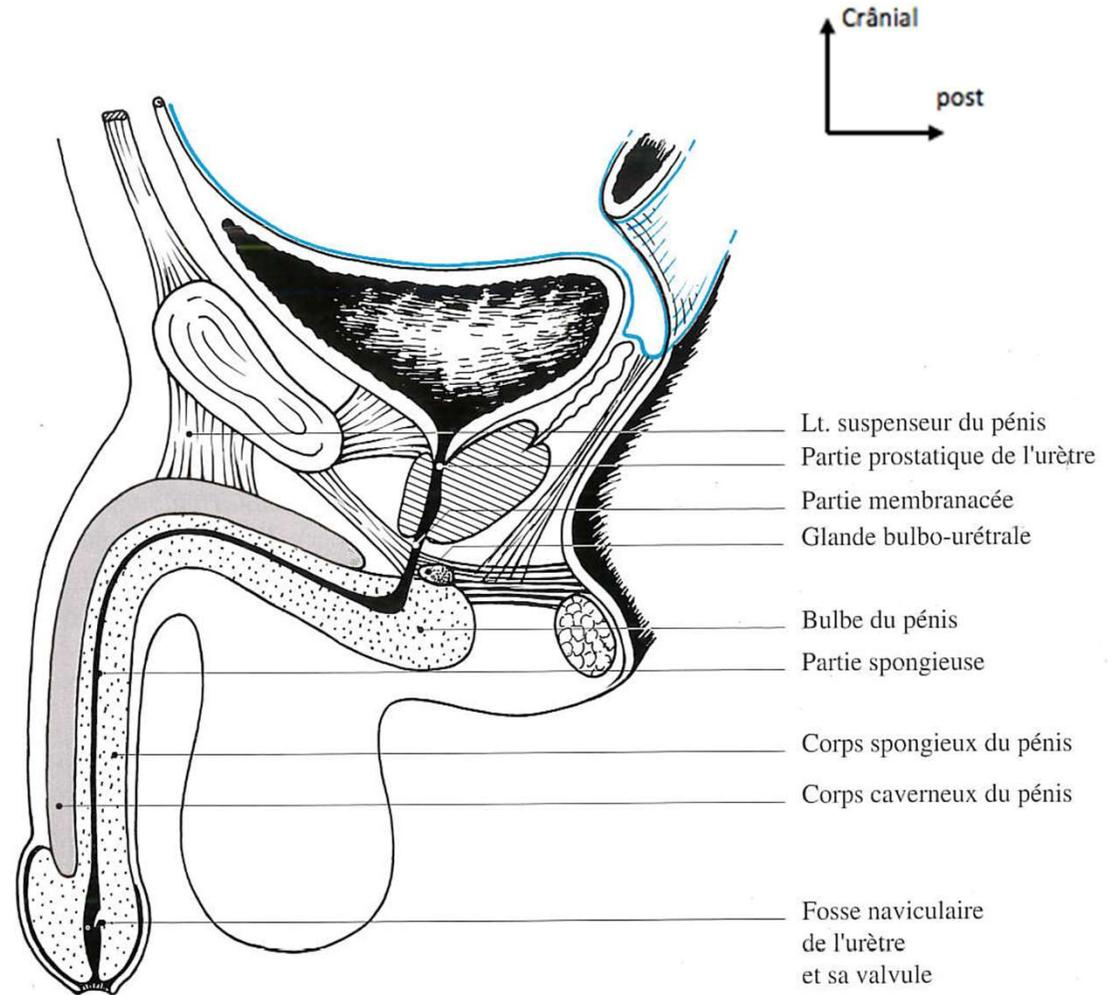

Urètre masculin

Configuration interne

- Urètre prostatique
 - colliculus séminal
 - sphincter vésical
- Urètre membraneux: sphincter externe
- Urètre spongieux: valvule de la fosse naviculaire

