FIG. 4.11. Mandibule
(vue latérale et antéro-supérieure)

- A. Corps de la mandibule
- B. Branche de la mandibule
- 1. tête
- 2. col
- 3. incisure
- 4. processus coronoïde (m. temporal)
- 5. tubérosité massétérique (m. massétier)
- 6. ligne oblique (m. buccinateur)
- 7. a. faciale
- 8. m. abaisseur de l'angle de la bouche
- 9. foramen mentonnier
- 10. m. platysma
- 11. m. abaisseur de la lèvre inf.
- 12. fossette ptérygoïdienne
- 13. foramen mandibulaire
- 14. insertion de la muqueuse orale
- 15. m. incisif inf.
- 16. m. du menton
- 17. protubérance mentonnière



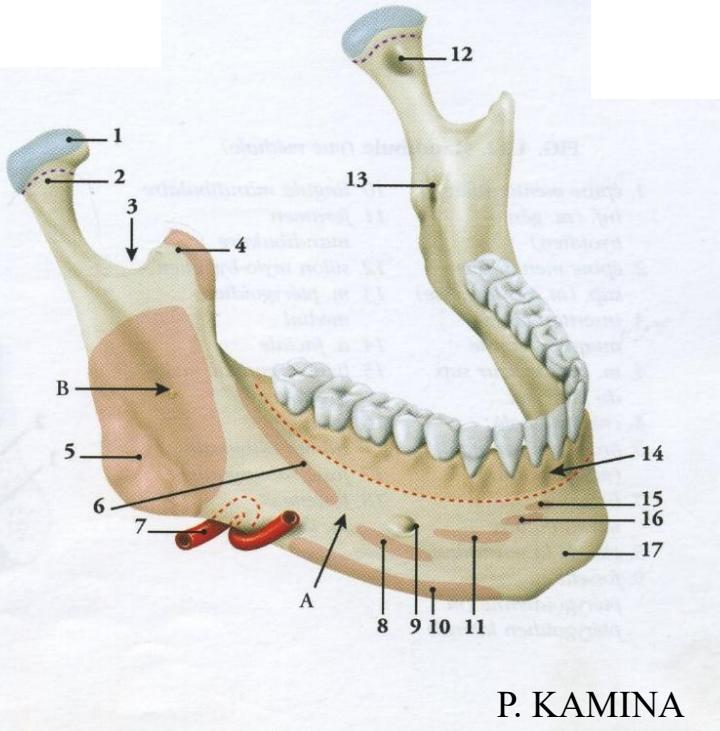

P. KAMINA

FIG. 4.12. Mandibule (vue médiale)

- 1. épine mentonnière inf. (m. géno-hyoïdien)
- 2. épine mentonnière sup. (m. géno-glosse)
- 3. insertion de la muqueuse orale
- 4. m. constricteur sup. du pharynx
- 5. crête médiale
- 6. processus coronoïde (m. temporal)
- 7. incisure mandibulaire
- 8. tête de la mandibule
- 9. fossette ptérygoïdienne (m. ptérygoïdien latéral)
- 10. lingula mandibulaire
- 11. foramen mandibulaire
- 12. sillon mylo-hyoïdien
- 13. m. ptérygoïdien médial
- 14. a. faciale
- 15. ligne et muscle mylo-hyoïdiens
- 16. fosse submandibulaire
- 17. fosse sublinguale
- 18. fossette et m. digastriques



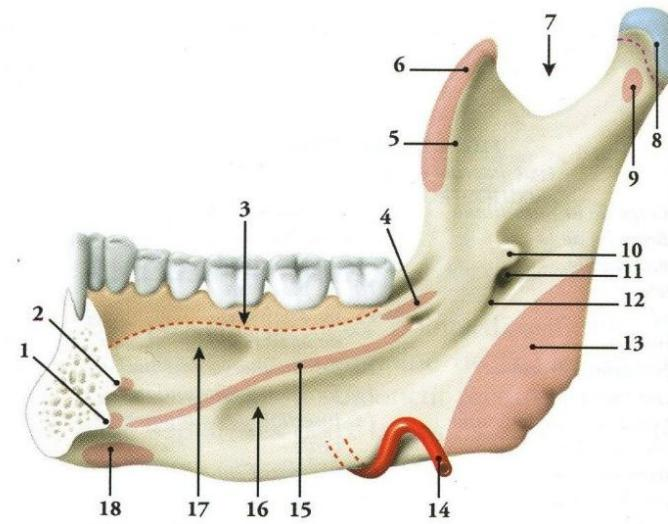

P. KAMINA





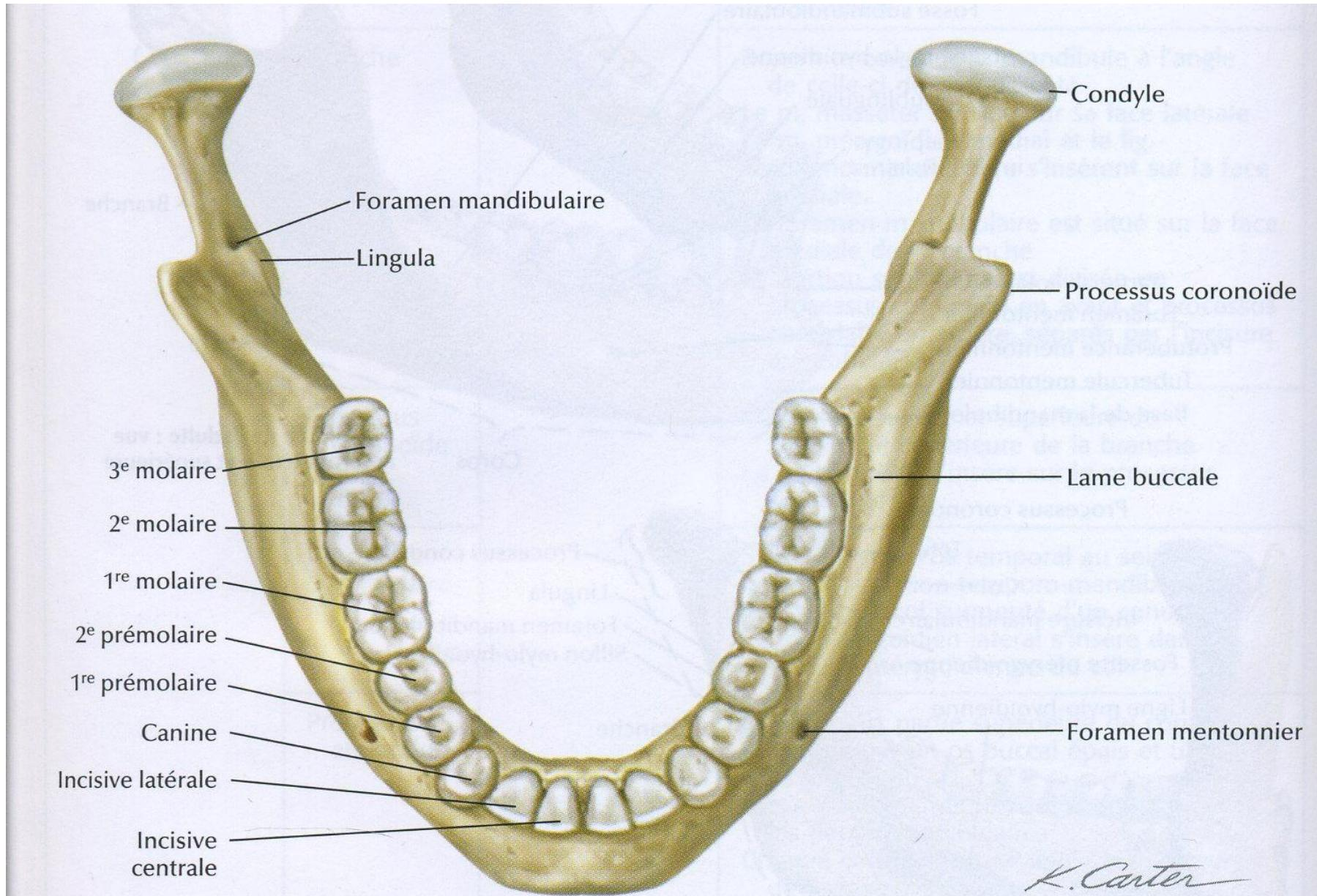

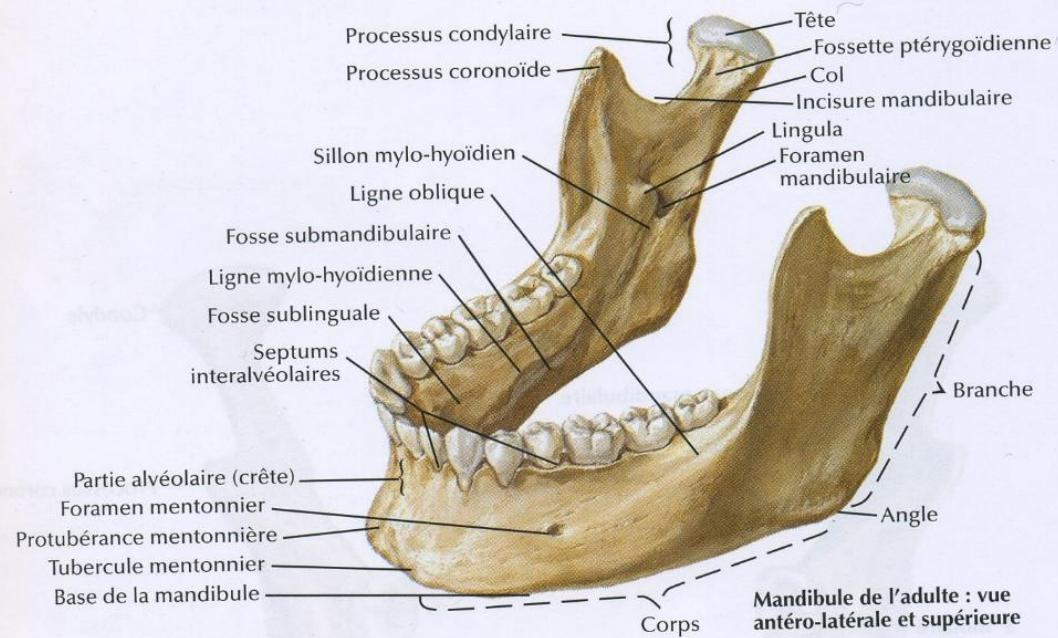

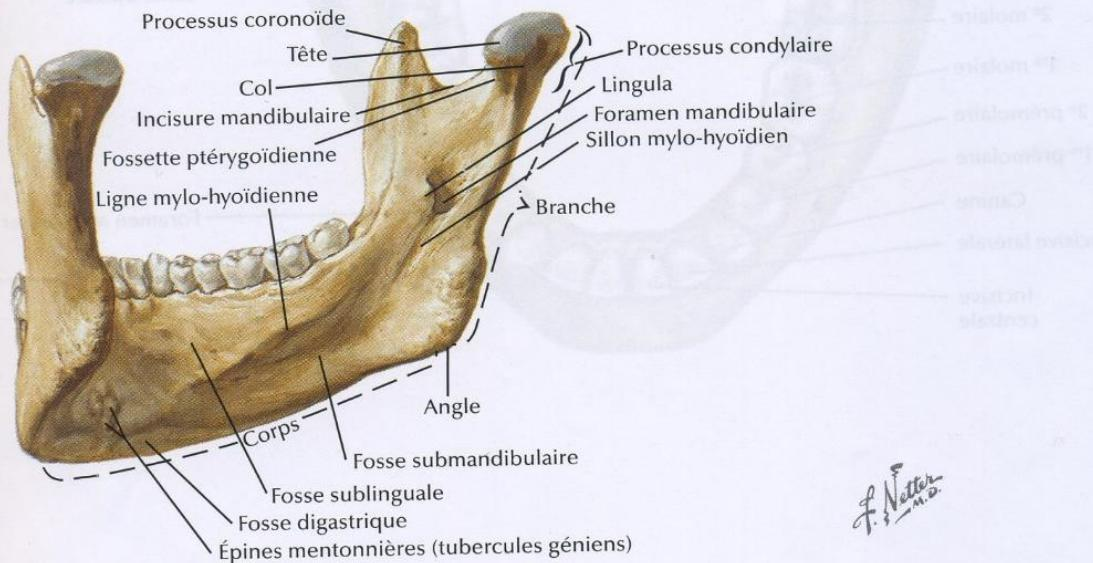

Mandible de l'adulte :
vue postérieure gauche

J. Netter M.D.



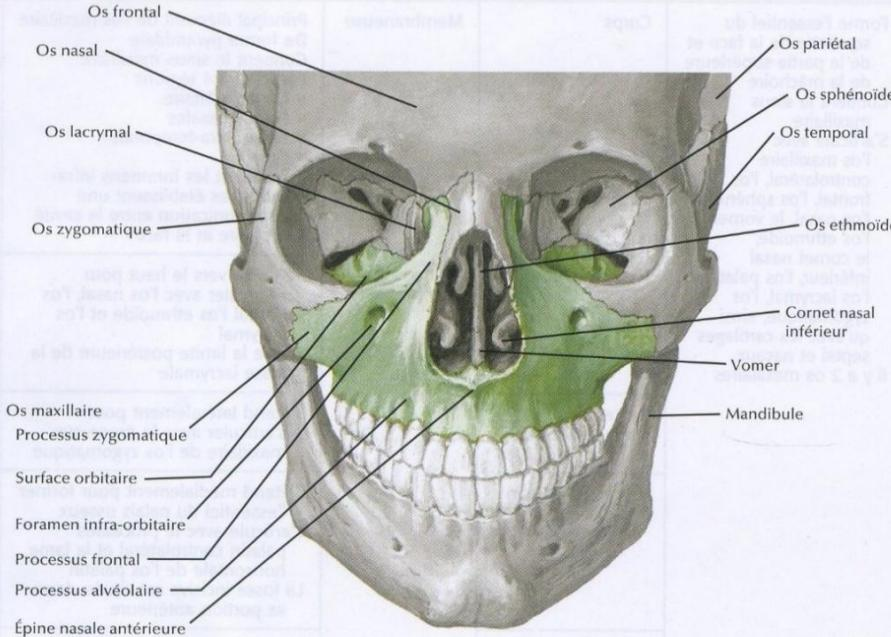

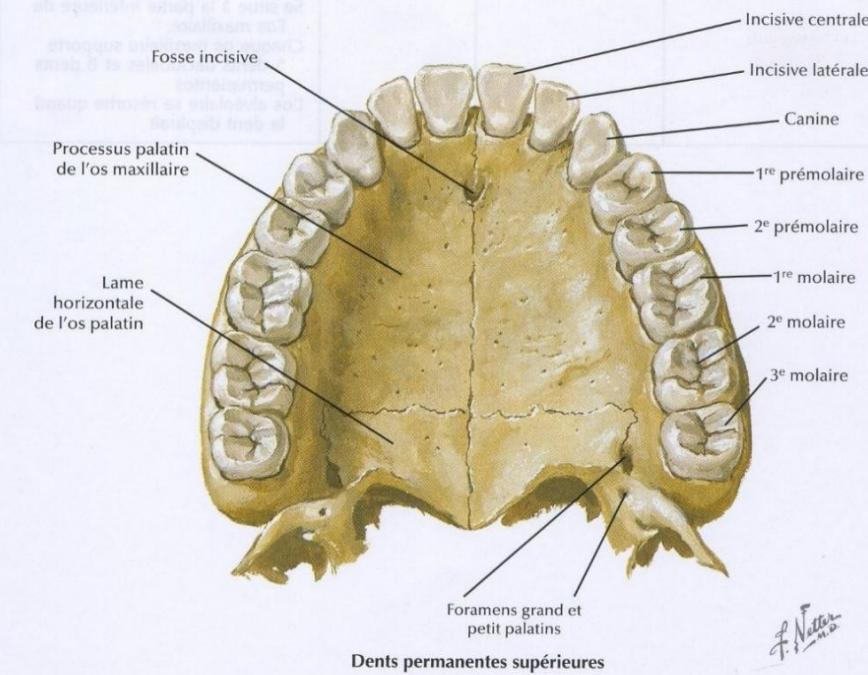

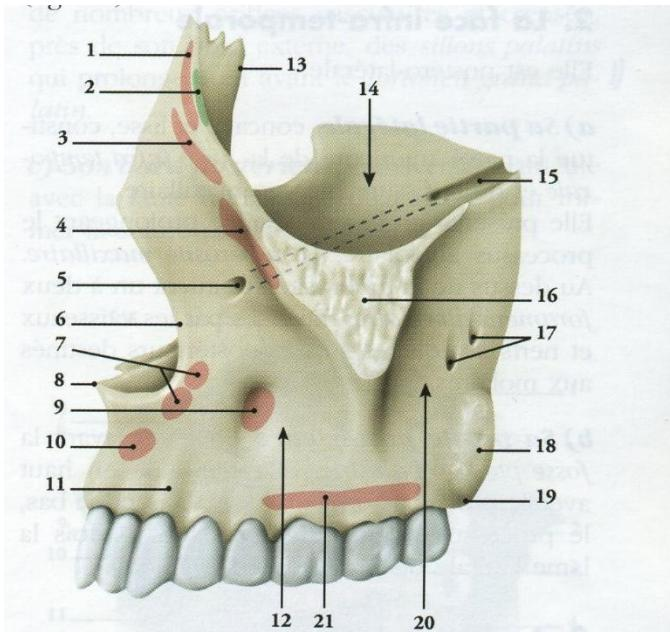

FIG. 4.2. Maxillaire gauche (vue antéro-latérale)

1. processus frontal (*m. orbiculaire de l'œil*)
2. crête lacrymale ant. (*lig. palpébral médial*)
3. *m. élévateur de la lèvre sup. et de l'aile du nez*
4. *m. élévateur de la lèvre sup.*
5. *foramen infra-orbitaire*
6. *incisure nasale*
7. *m. nasal*
8. *épine nasale ant.*
9. *fosse canine (m. élévateur de l'angle de la bouche)*
10. *fosse incisive (m. abaisseur du septum nasal)*
11. *jugum de la canine*
12. *face jugale*
13. *bord lacrymal*
14. *face orbitaire*
15. *sillon infra-orbitaire*
16. *processus zygomaticus*
17. *foramen alvéolaire*
18. *tubérosité du maxillaire*
19. *mm. ptérygoïdiens latéral et médial*
20. *face infra-temporale*
21. *m. buccinateur*

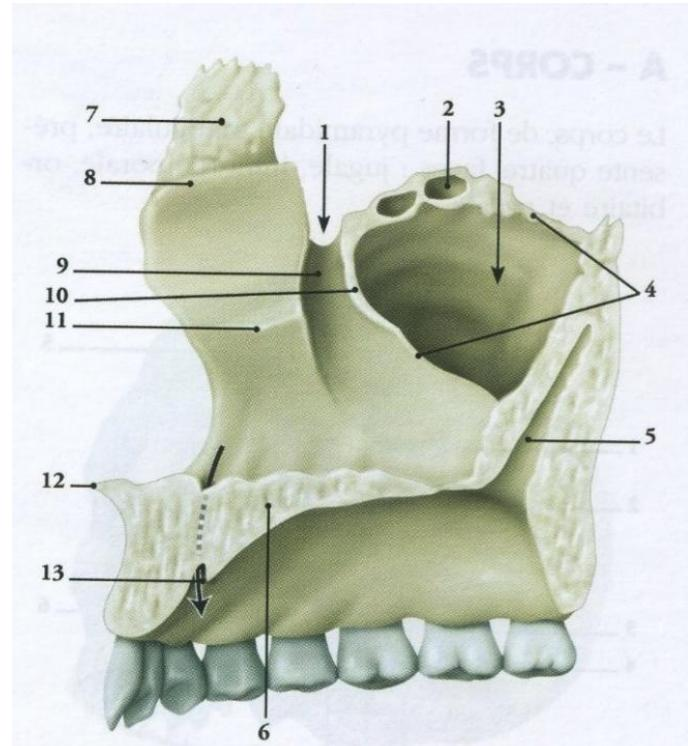

FIG. 4.3. Maxillaire (face nasale)

1. *incisure lacrymale*
2. *cellules maxillaires*
3. *sinus maxillaire*
4. *hiatus maxillaire*
5. *sillon grand palatin*
6. *processus palatin*
7. *processus frontal*
8. *crête ethmoïdale*
9. *sillon lacrymal*
10. *cornet lacrymal*
11. *crête concbale*
12. *épine nasale antérieure*
13. *foramen incisif*

P. KAMINA

P. KAMINA



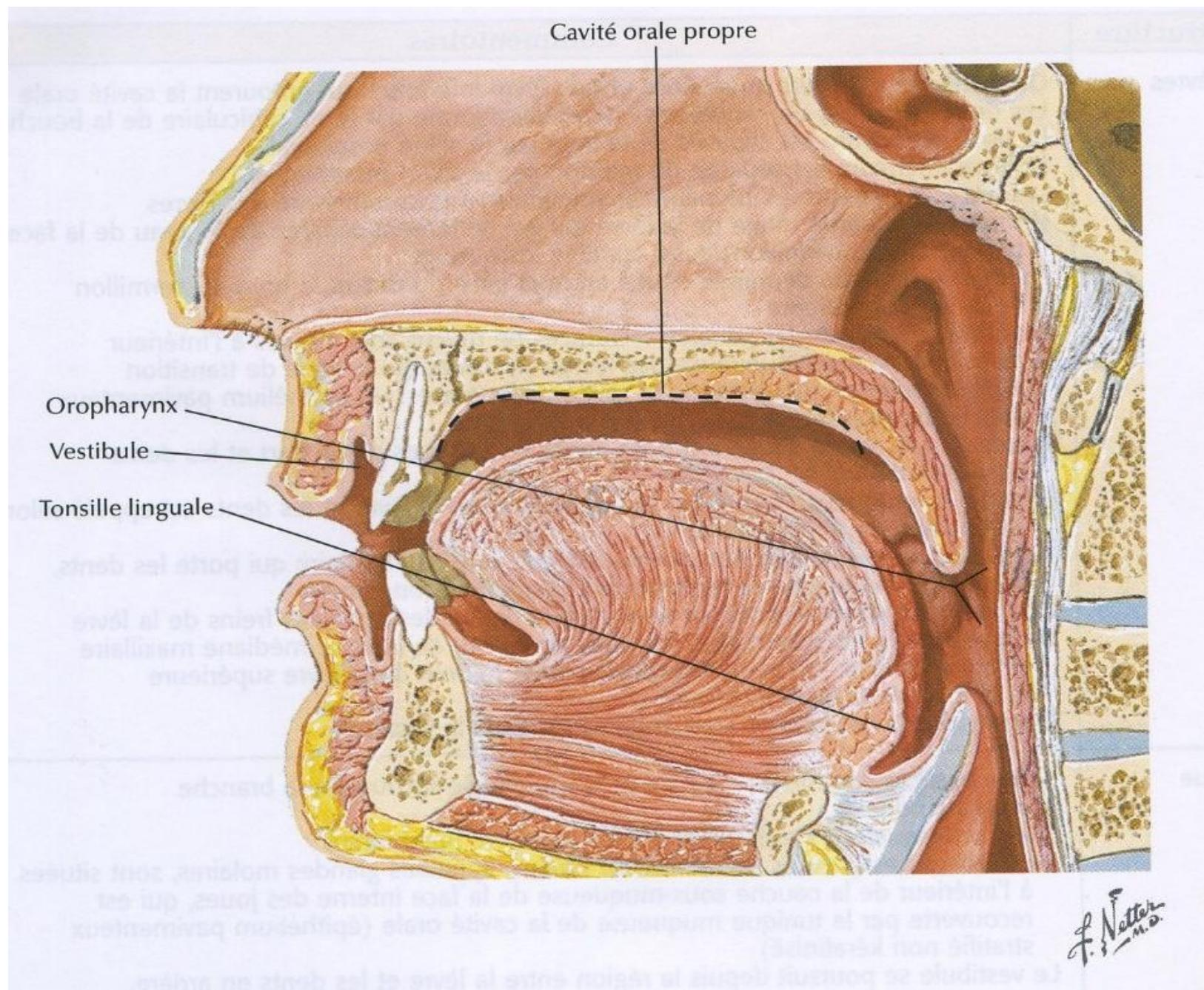

J. Nette
M.D.

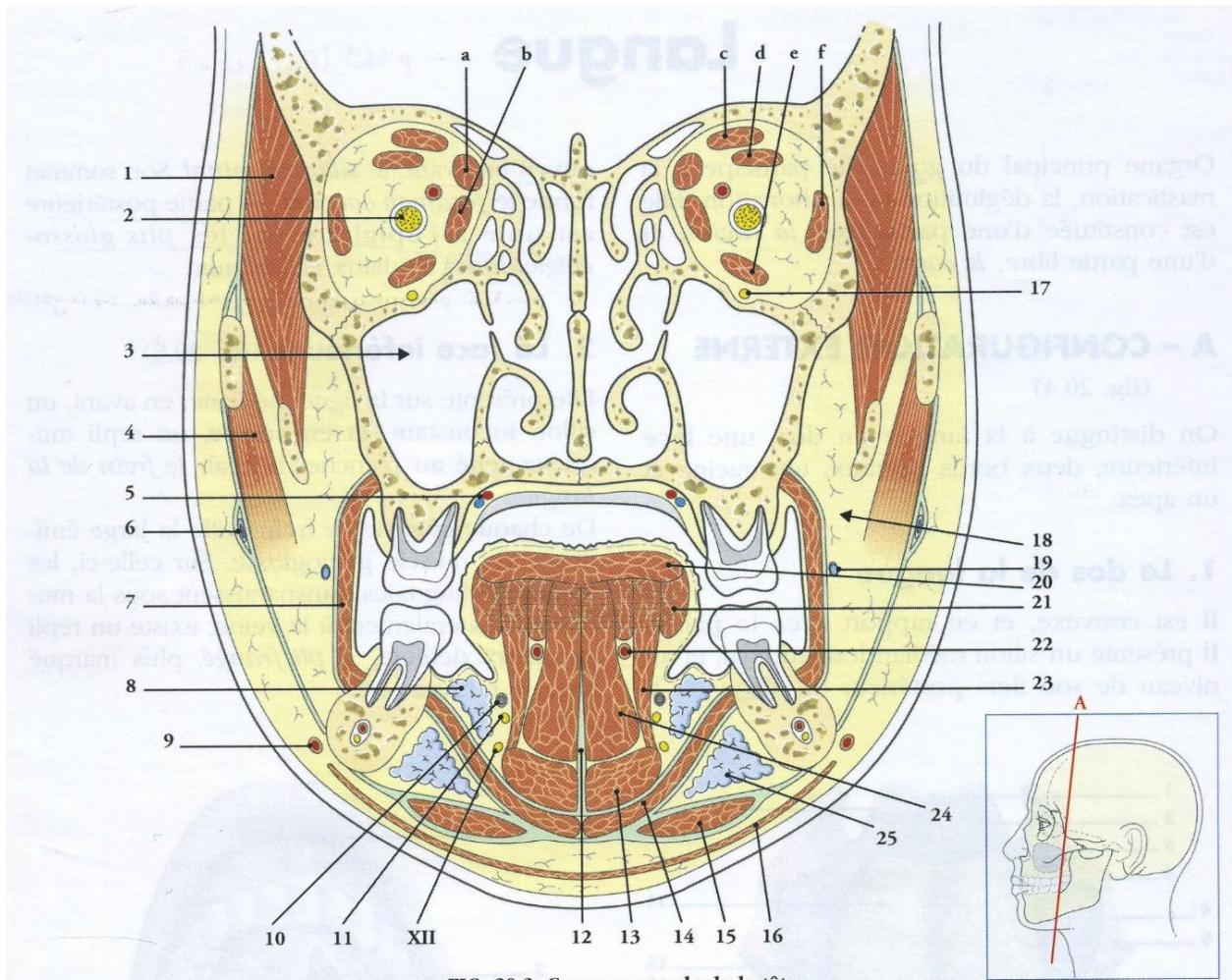

FIG. 20.3. Coupe coronale de la tête

a. m. oblique sup.
b. m. droit médial
c. m. élévateur de
la paupière sup.
d. m. droit sup.
e. m. droit inf.
f. m. droit latéral

2. n. optique
3. sinus maxillaire
4. m. massétér
5. rr. de l'a. et du n. palatins
6. conduit parotidien
7. m. buccinateur
8. glande sublinguale
9. a. faciale

10. conduit submandibulaire
11. n. lingual
12. septum lingual
13. m. géno-hyoïdien
14. m. mylo-hyoïdien
15. m. digastrique
16. platysma
17. n. infra-orbitaire

18. corps adipeux buccal
19. v. faciale
20. m. longitudinal sup.
21. m. styloglosse
22. a. linguale
23. m. hyoglosse
24. m. génioglosse
25. glande submandibulaire





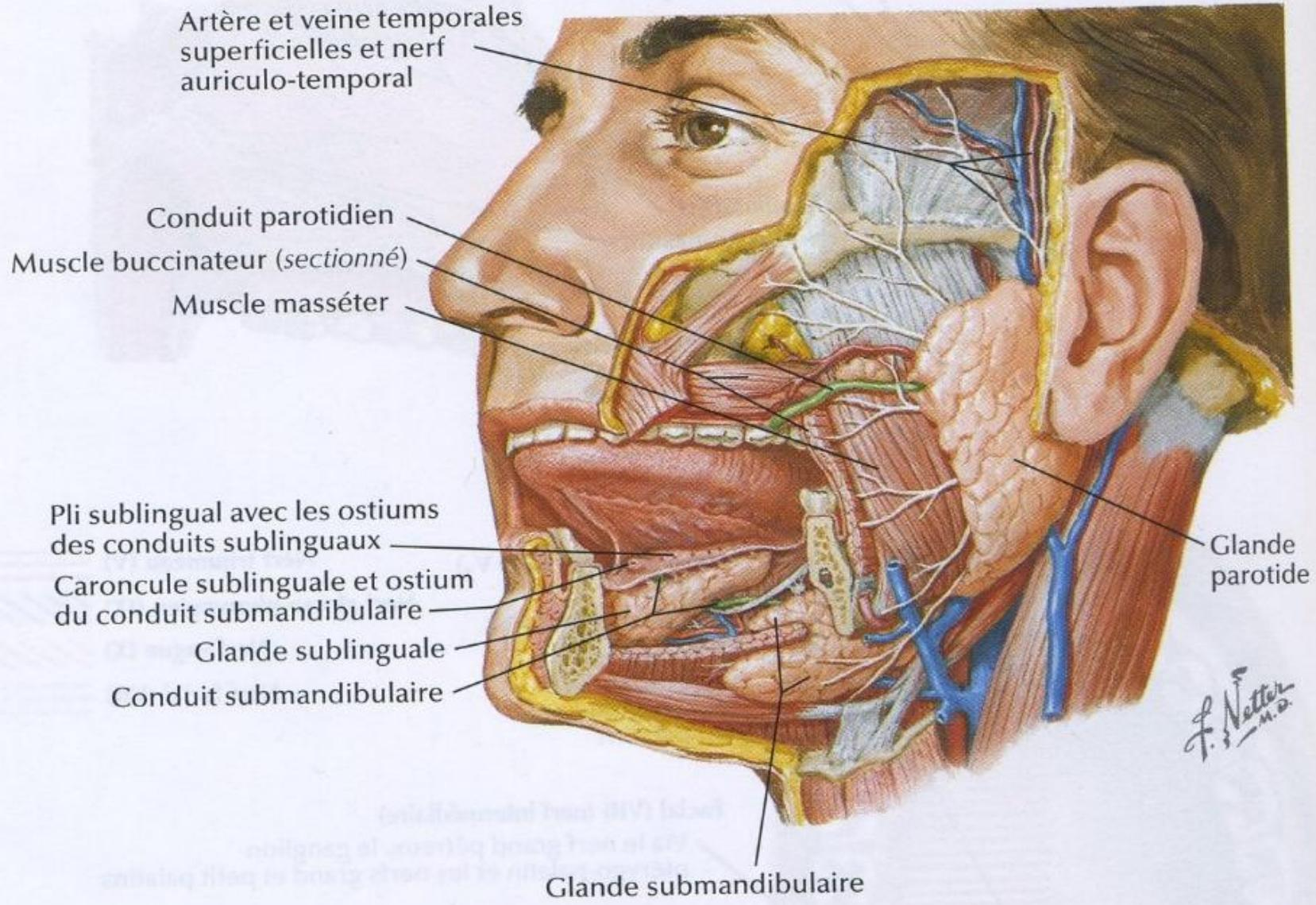

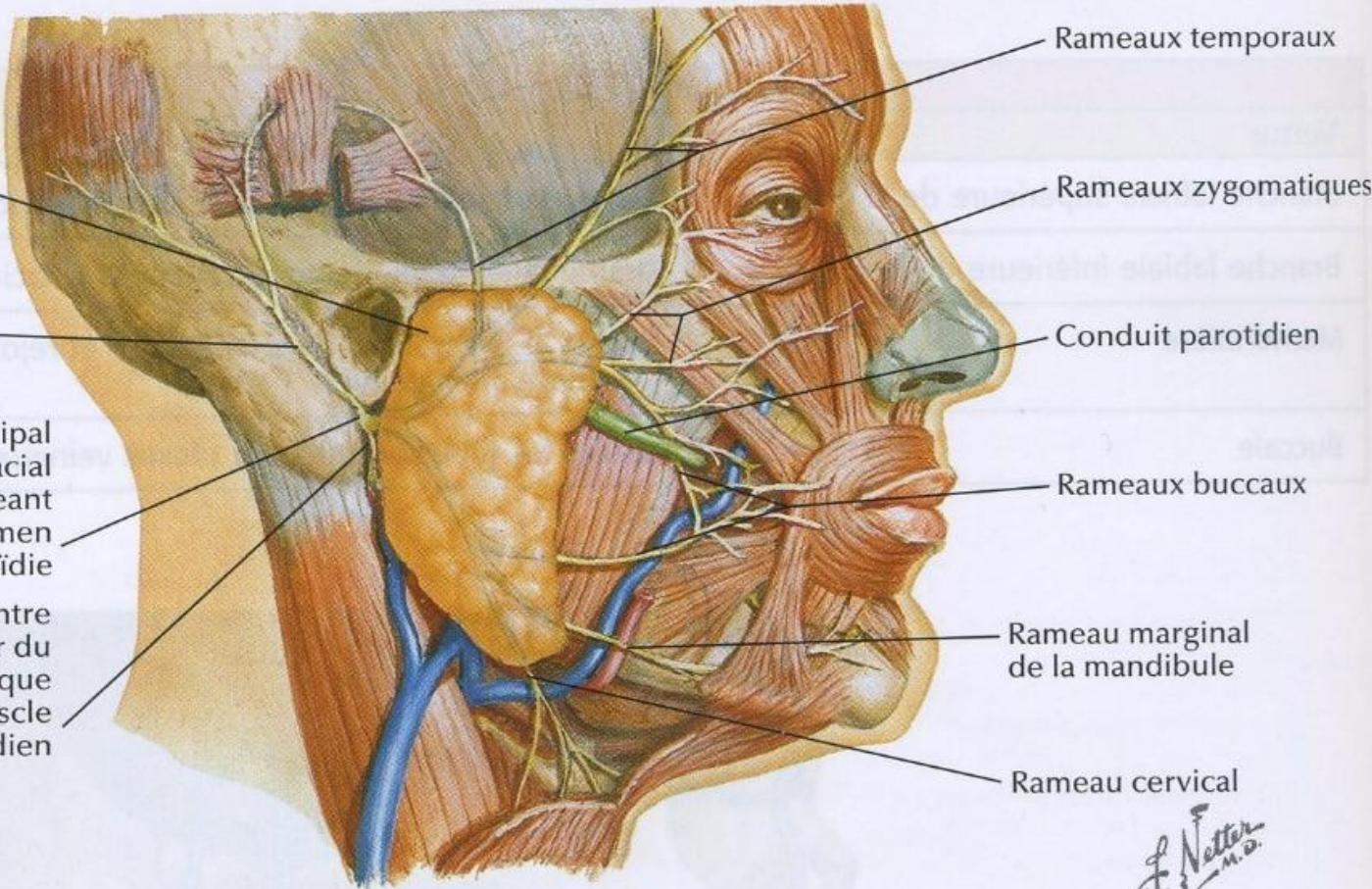

J. Netter
M.D.

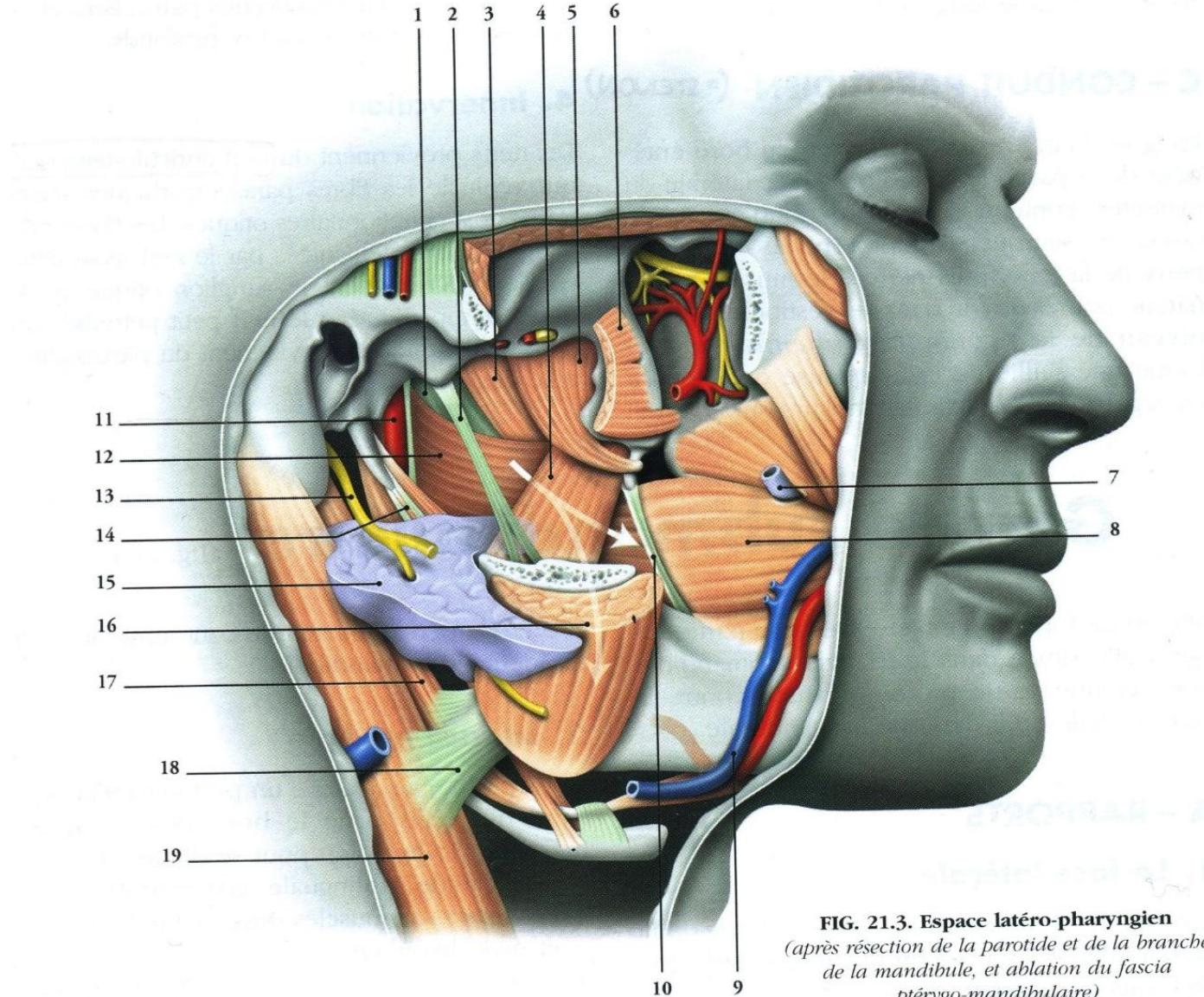

FIG. 21.3. Espace latéro-pharyngien
(après résection de la parotide et de la branche de la mandibule, et ablation du fascia ptérygo-mandibulaire)

- | | | | |
|------------------------------------|----------------------------------|-------------------------------------|--------------------------------|
| 1. fascia pharyngo-basilaire | 5. m. tenseur du voile du palais | 10. raphé ptérygo-mandibulaire | 14. diaphragme stylien |
| 2. ligament sphéno-mandibulaire | 6. m. ptérygoïdien latéral | 11. a. carotide interne | 15. parotide |
| 3. m. élévateur du voile du palais | 7. conduit parotidien | 12. m. constricteur sup. du pharynx | 16. m. masseter |
| 4. m. ptérygoïdien médial | 8. m. buccinateur | 13. n. facial (VII) | 17. m. digastrique |
| | 9. a. v. faciales | | 18. bandelette mandibulaire |
| | | | 19. m.sterno-cléido-mastoïdien |

Vue postéro-supérieure

